Lésions axonales diffuses post-traumatiques : apport diagnostique de l'IRM et cartographie lésionnelle

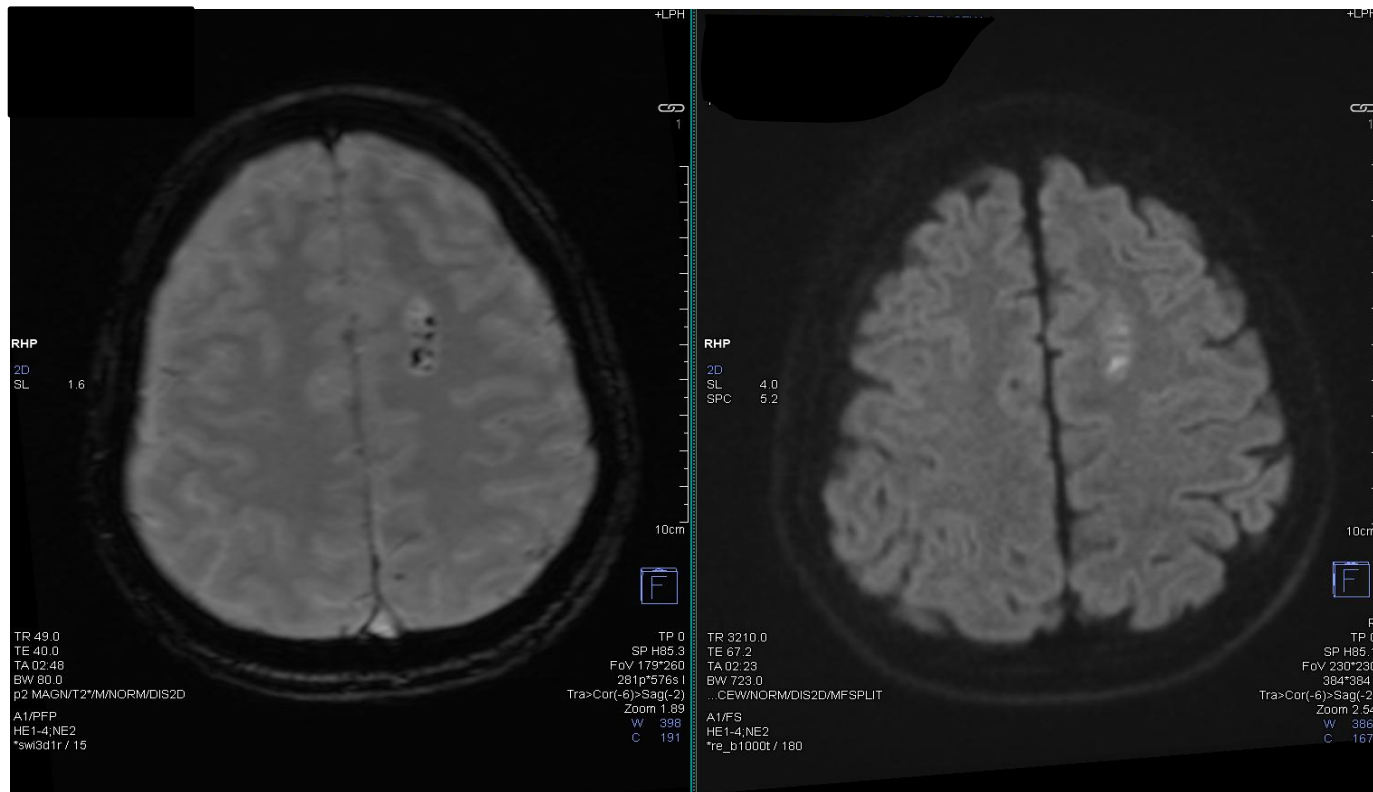

Anomalie de signal de la jonction SB/SG frontale droite en hypersignal diffusion /hyposignal SWI en rapport avec des LADs oédémato-hémorragiques grade 1



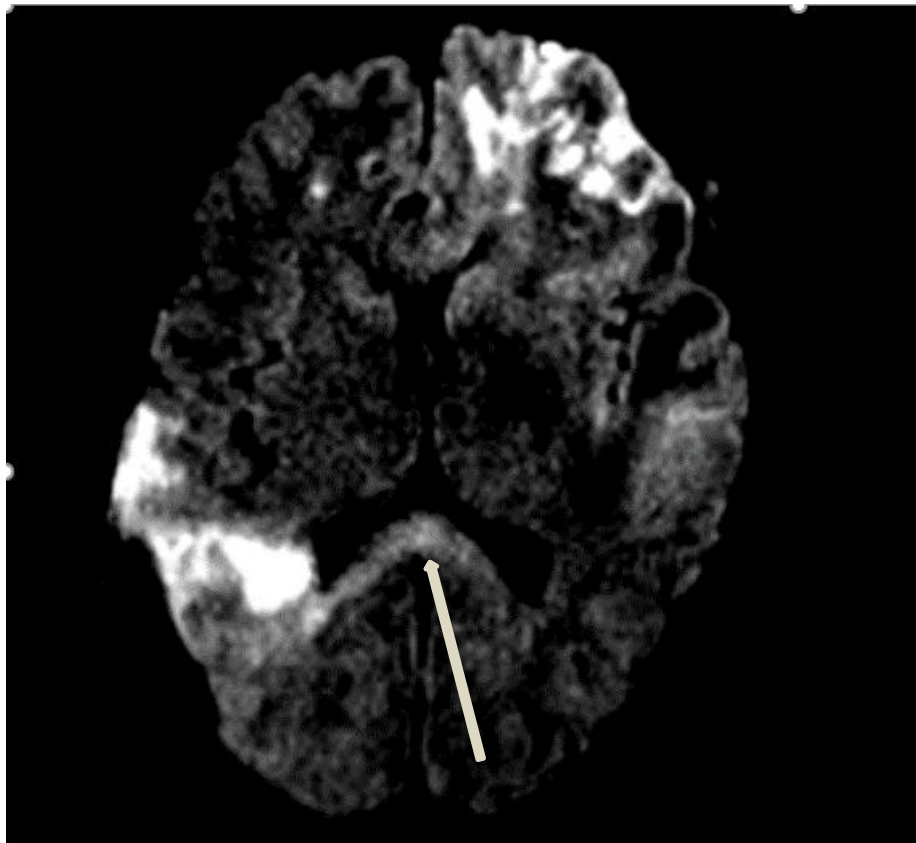

Anomalie de signal en hypersignal diffusion du splénium du corps calleux en rapport avec des LAD oédémateuses grade 2

On note par ailleurs la présence de foyers de contusions, oedémato hémorragique frontale gauche et fronto pariétale droite



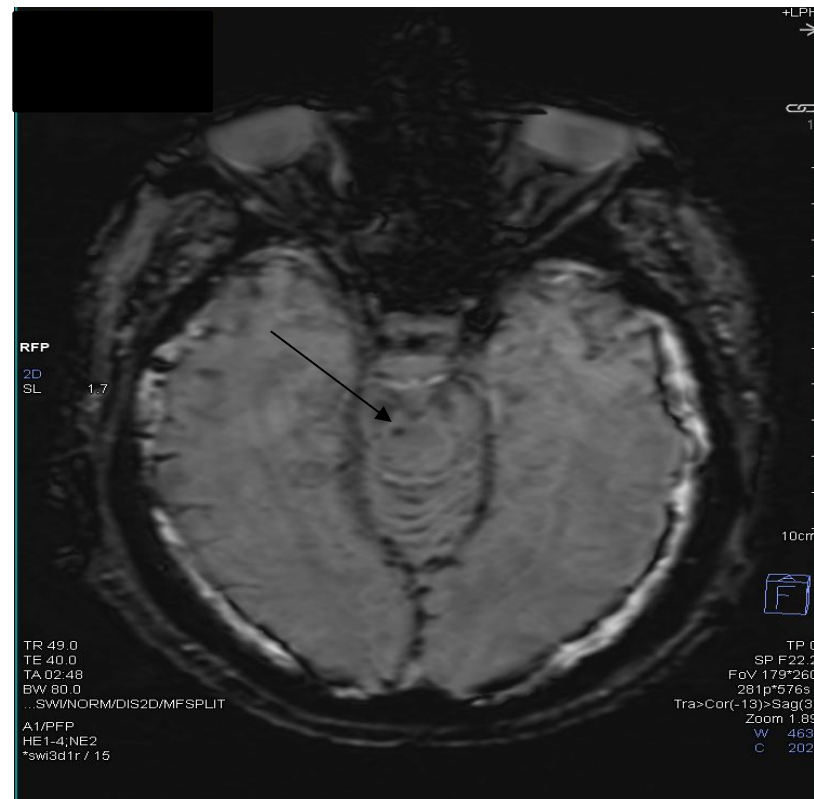

Anomalie de signal mésencéphalique droite hyposignal SWI en rapport avec des LADs hémorragiques grade 3

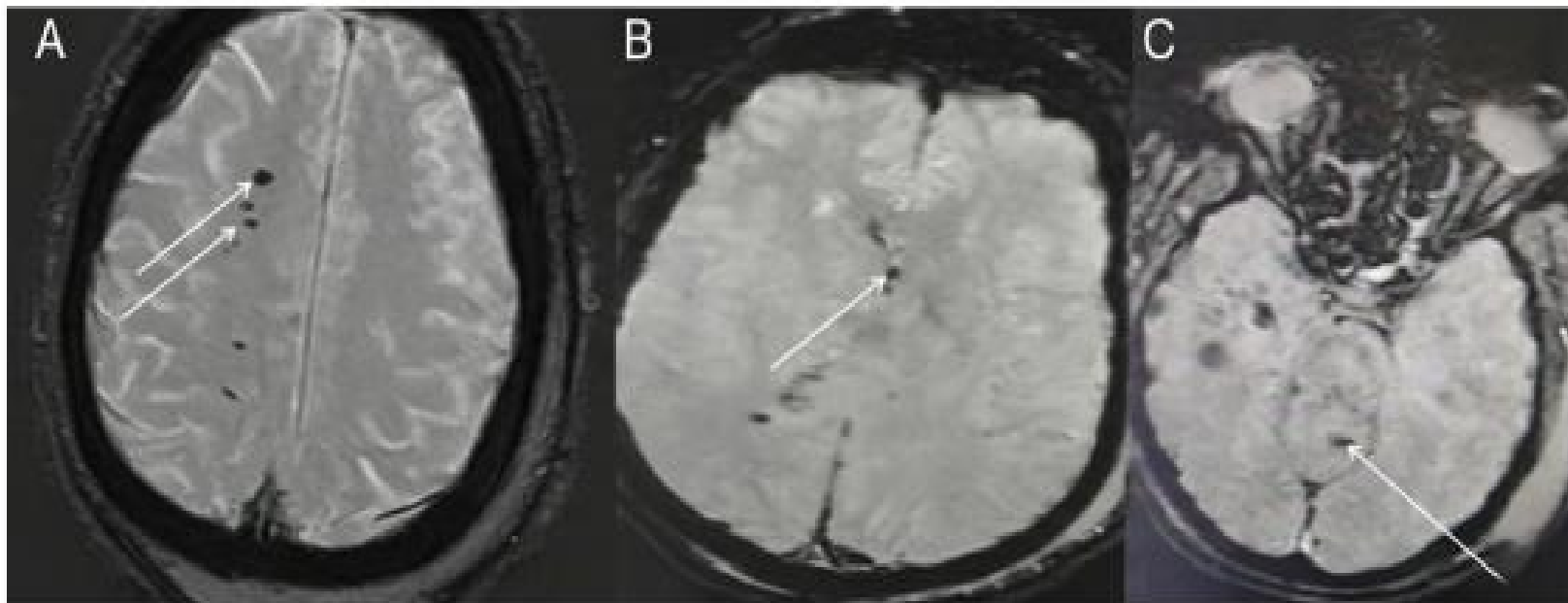

Illustration de séquences d'IRM cérébrale axiales SWI (A, B, C) d'un patient âgé de 30 ans, victime d'AVP grave faite à j4 : montrant :
Multiples hypo signaux évoquant des LAD post traumatiques type hémorragiques