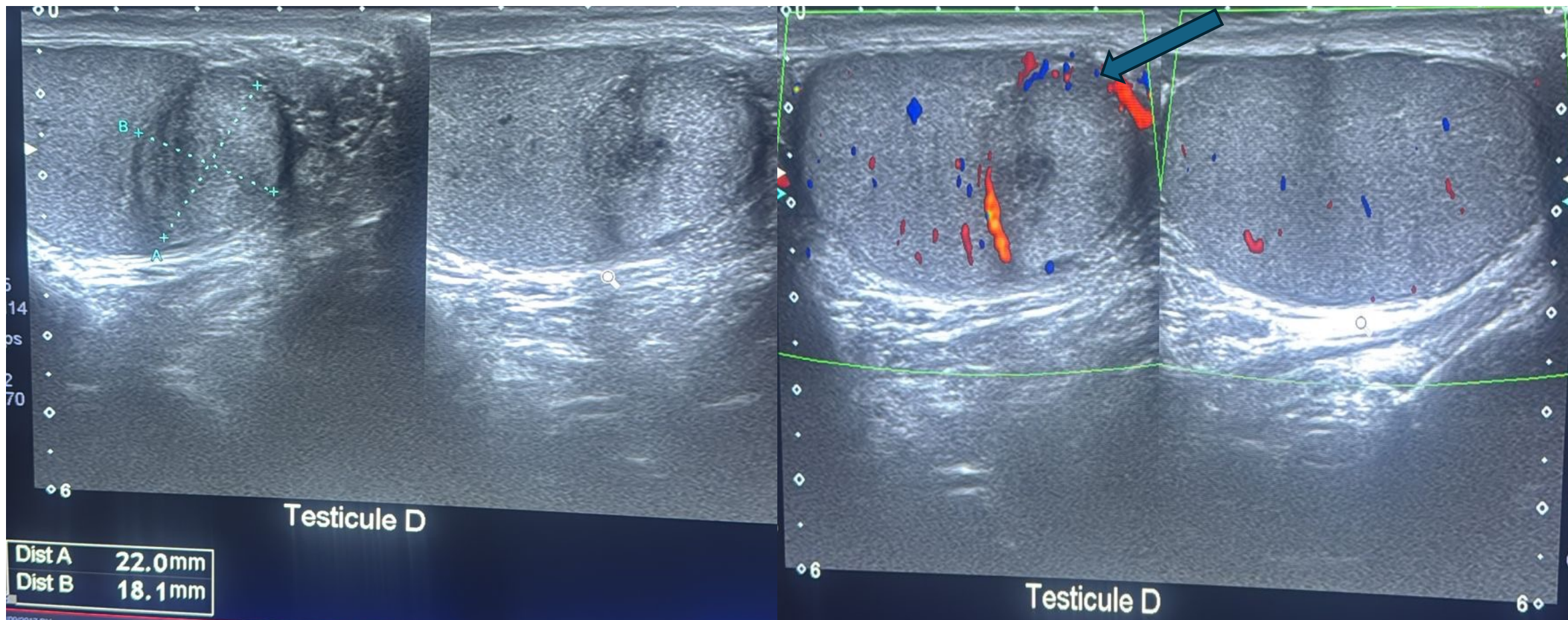
Patient de 37ans venu consulter pour douleur testiculaire droite post traumatique. L'échographie objective une formation hétérogène, arrondie de contours mal limités, avec une vascularisation périphérique faisant évoquer en premier **un hématome testiculaire** avec bonne vascularisation du reste du parenchyme.



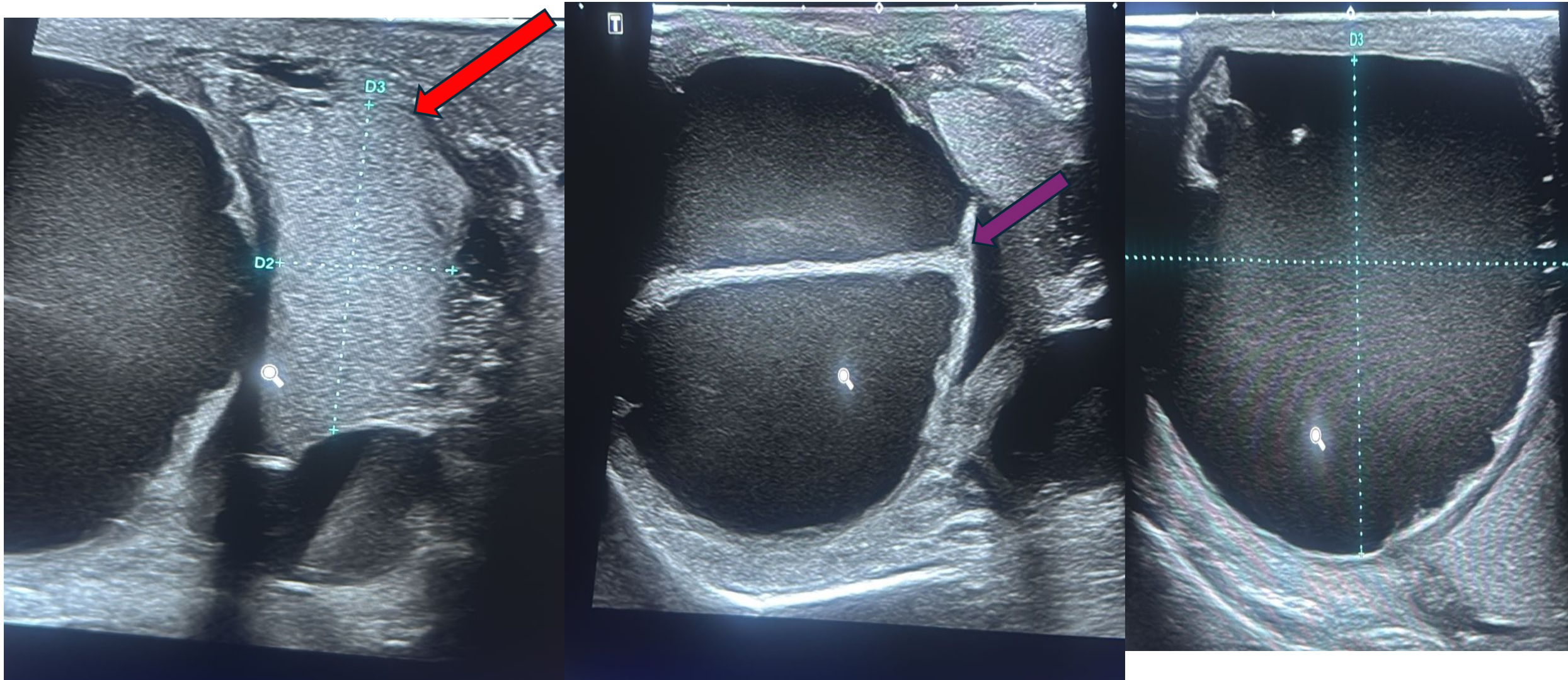

Aspect de collection avec une cloison épaisse interne de contenu échogène (flèche violette) avec niveau liquidien refoulant le testicule droit en rapport avec un **Hématocèle de la vaginale droite** (flèche rouge).



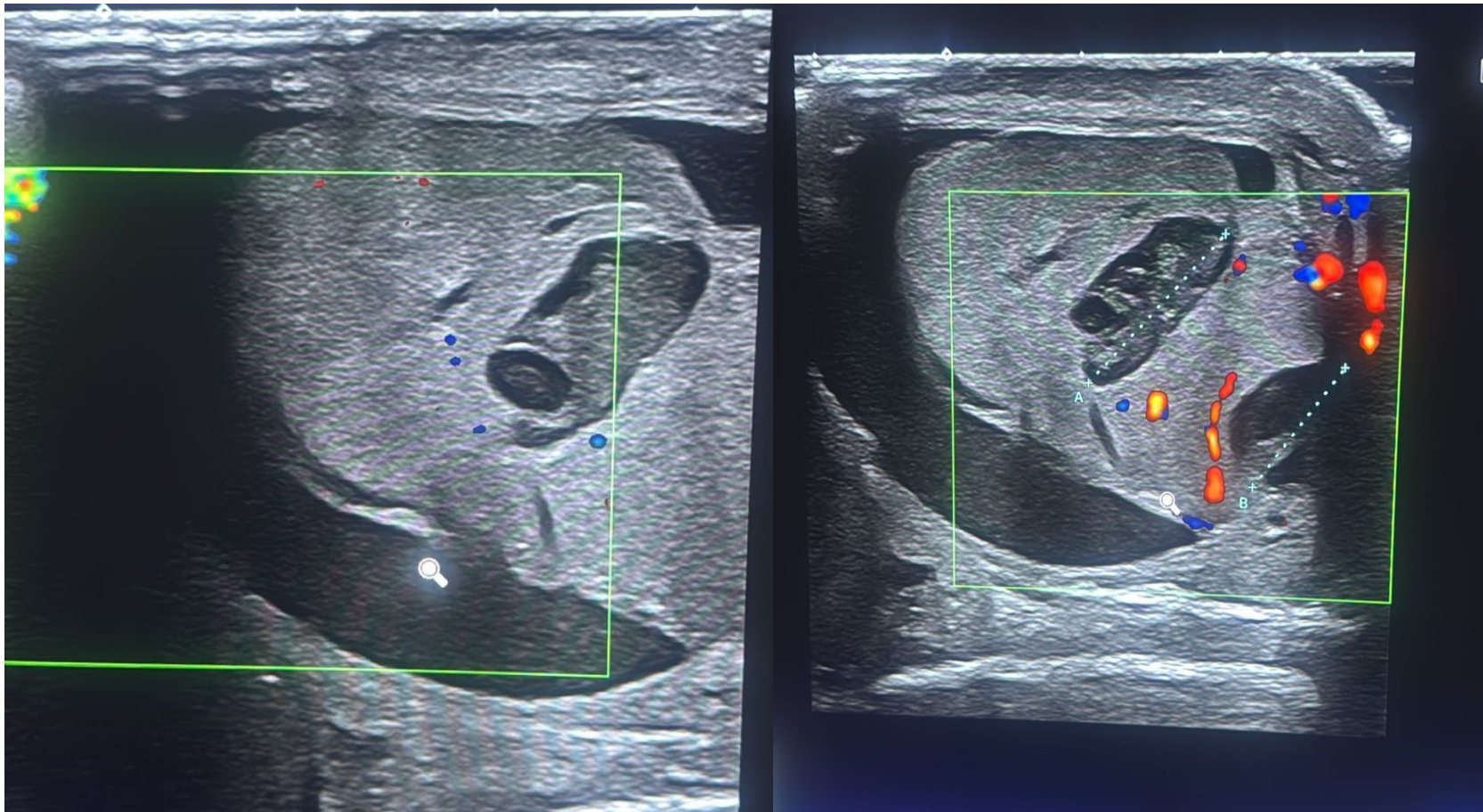

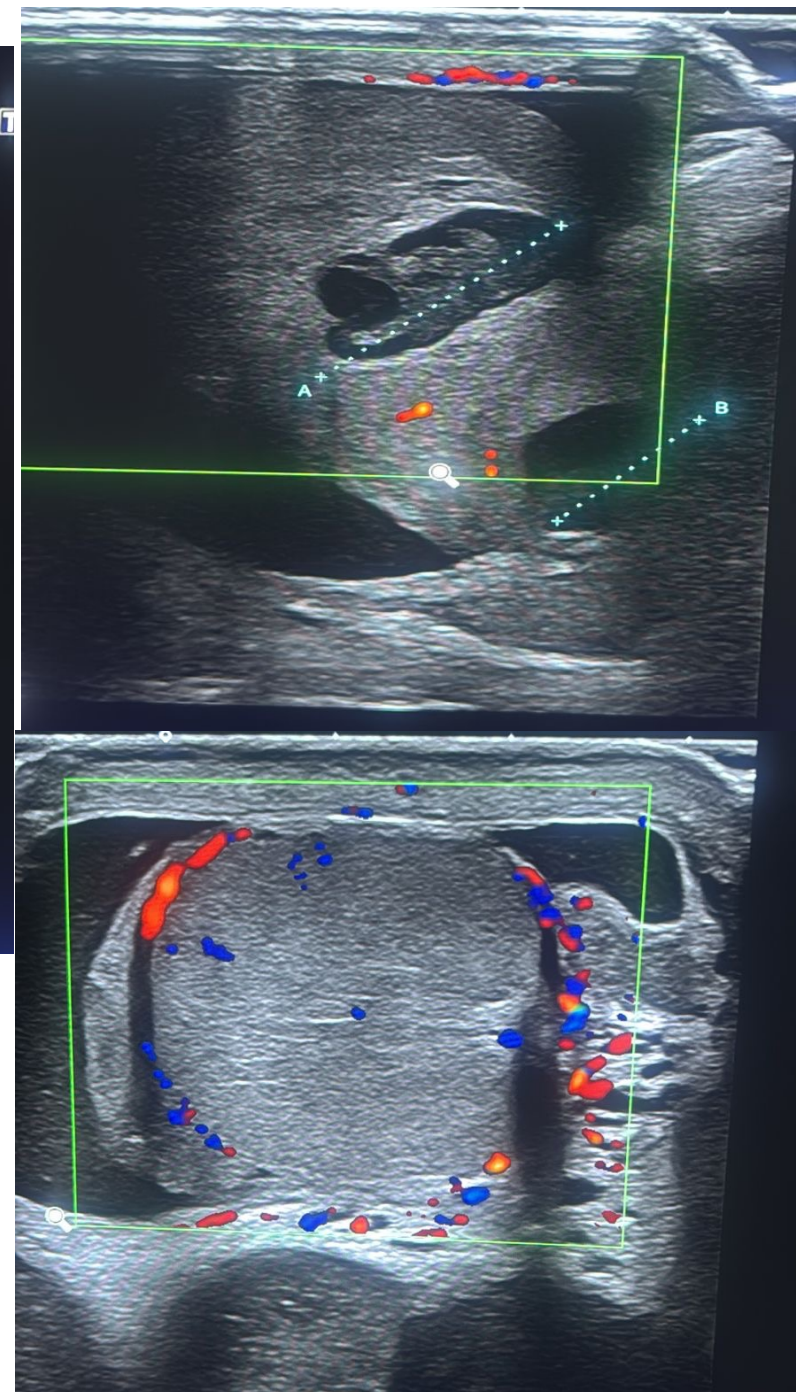

- ✓ Fractures testiculaire (au moins deux) associant contusions et hématome.
- ✓ Irrégularité des contours du testicule droit en rapport avec son bord médial du pôle moyen et inférieur sur environ 5mm d'épaisseur évoquant une rupture de l'albuginée.