Coarctation aortique : pièges et
implications interventionnelles de
l'angio-TDM aortique avant stenting

Contraintes de la zone d'ancrage



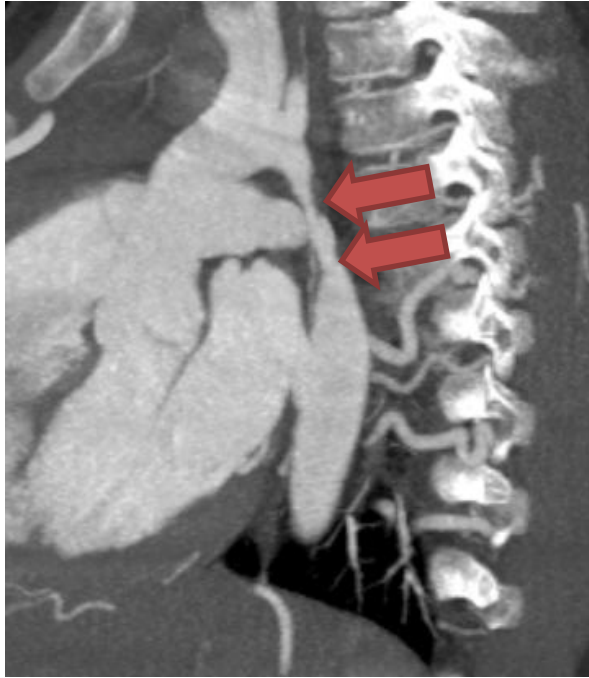

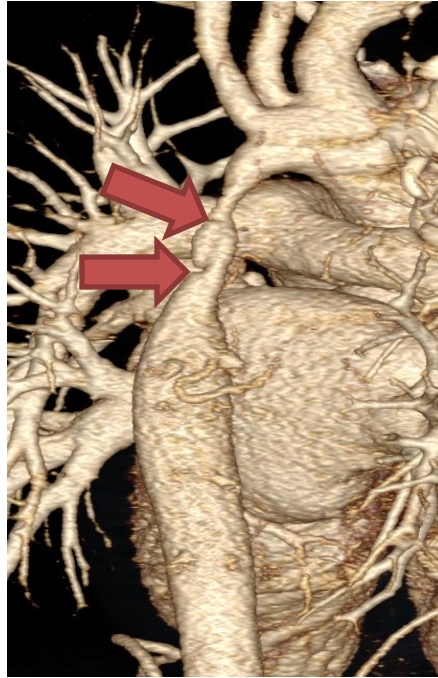

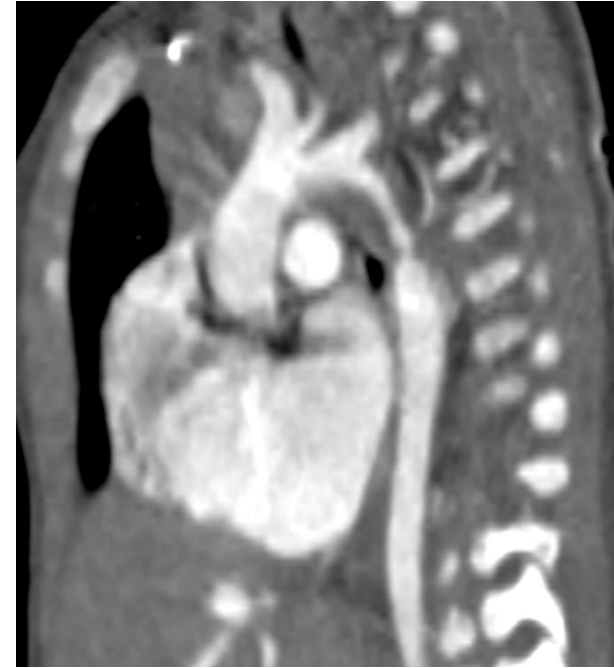

➡ Sténoses multiples

Discordance
importante des
calibres proximal et
distal

Tortuosité de la crosse aortique

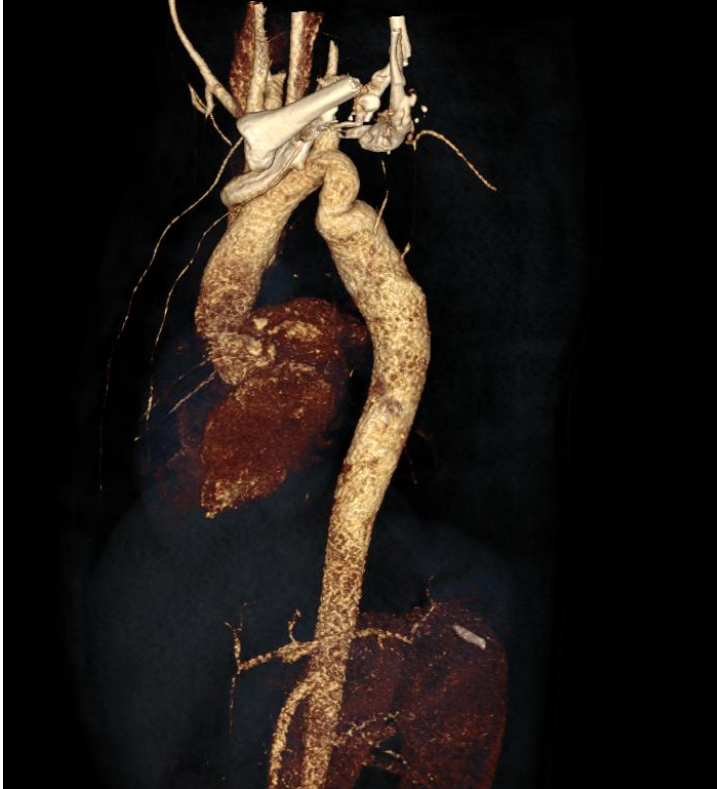

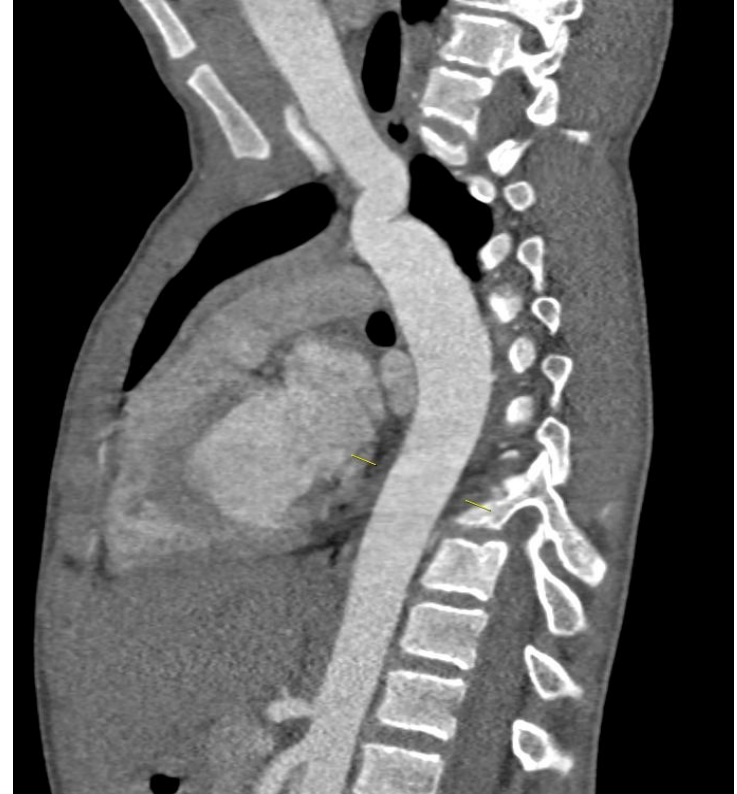

Circulation collatérale développée



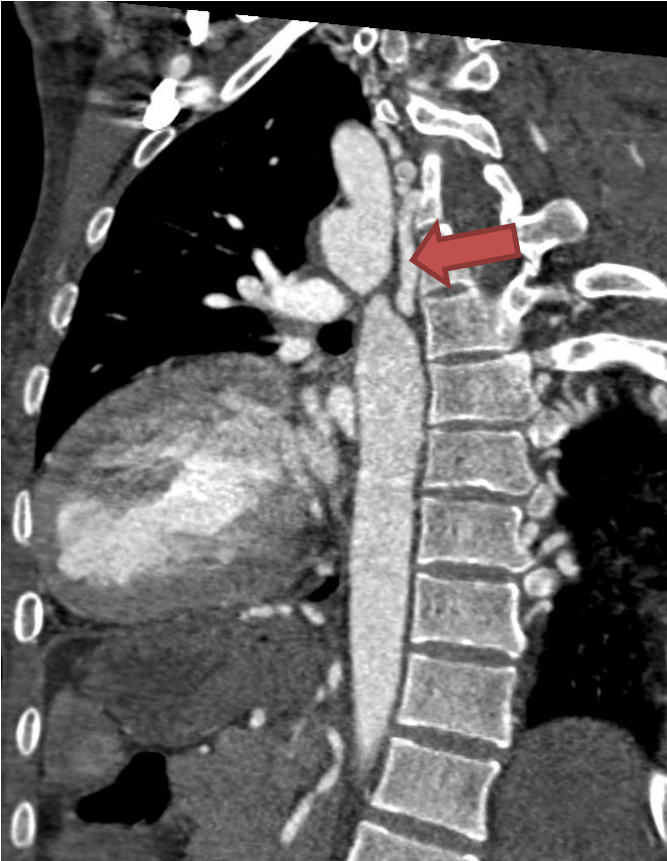

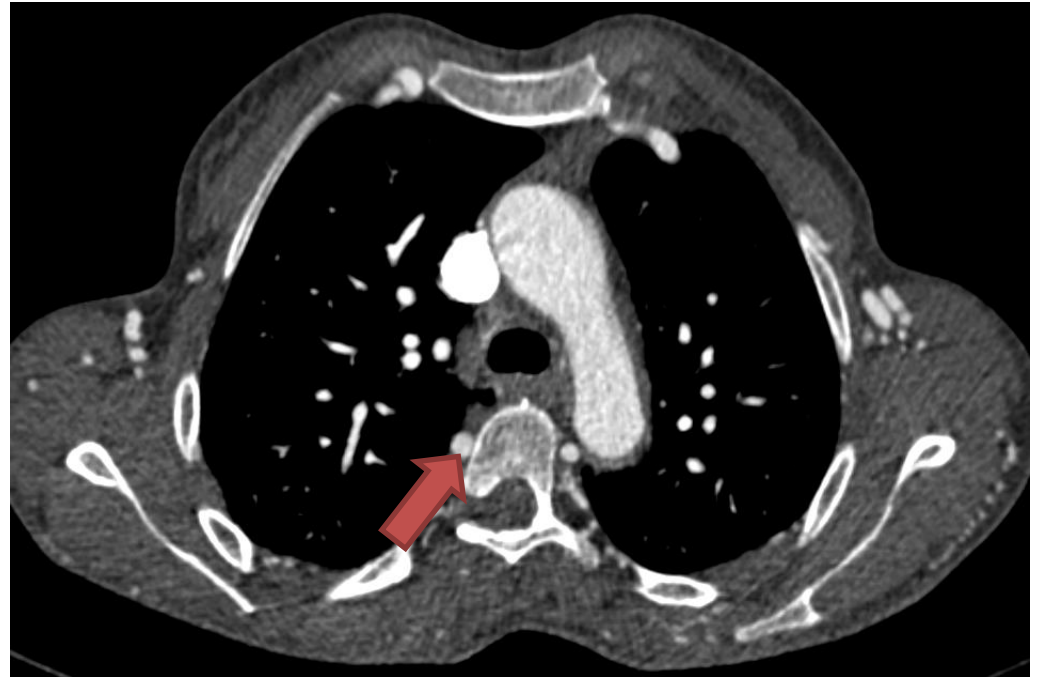

➡ Artères intercostales hypertrophiées

Contraintes des voies d'abord



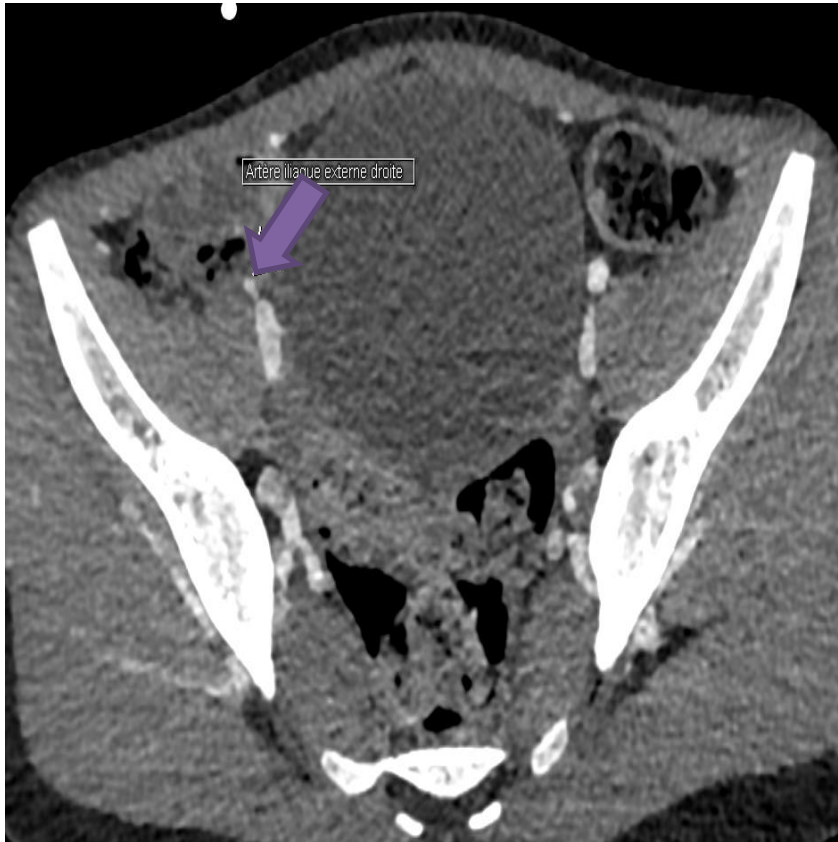

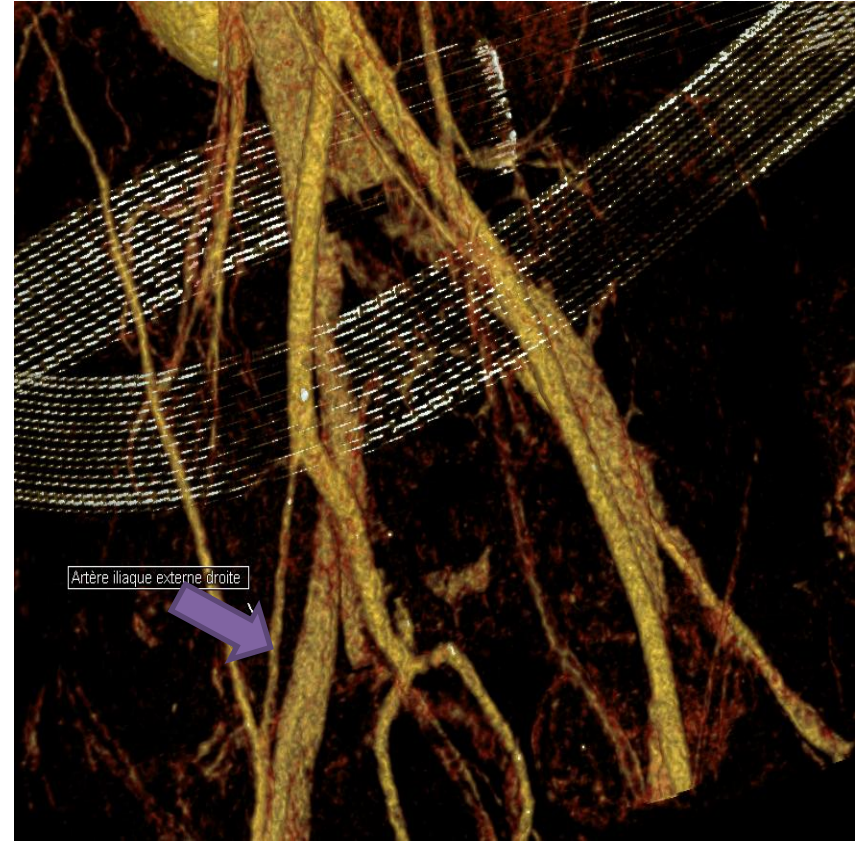

➡ Artère iliaque externe droite réduite de calibre.