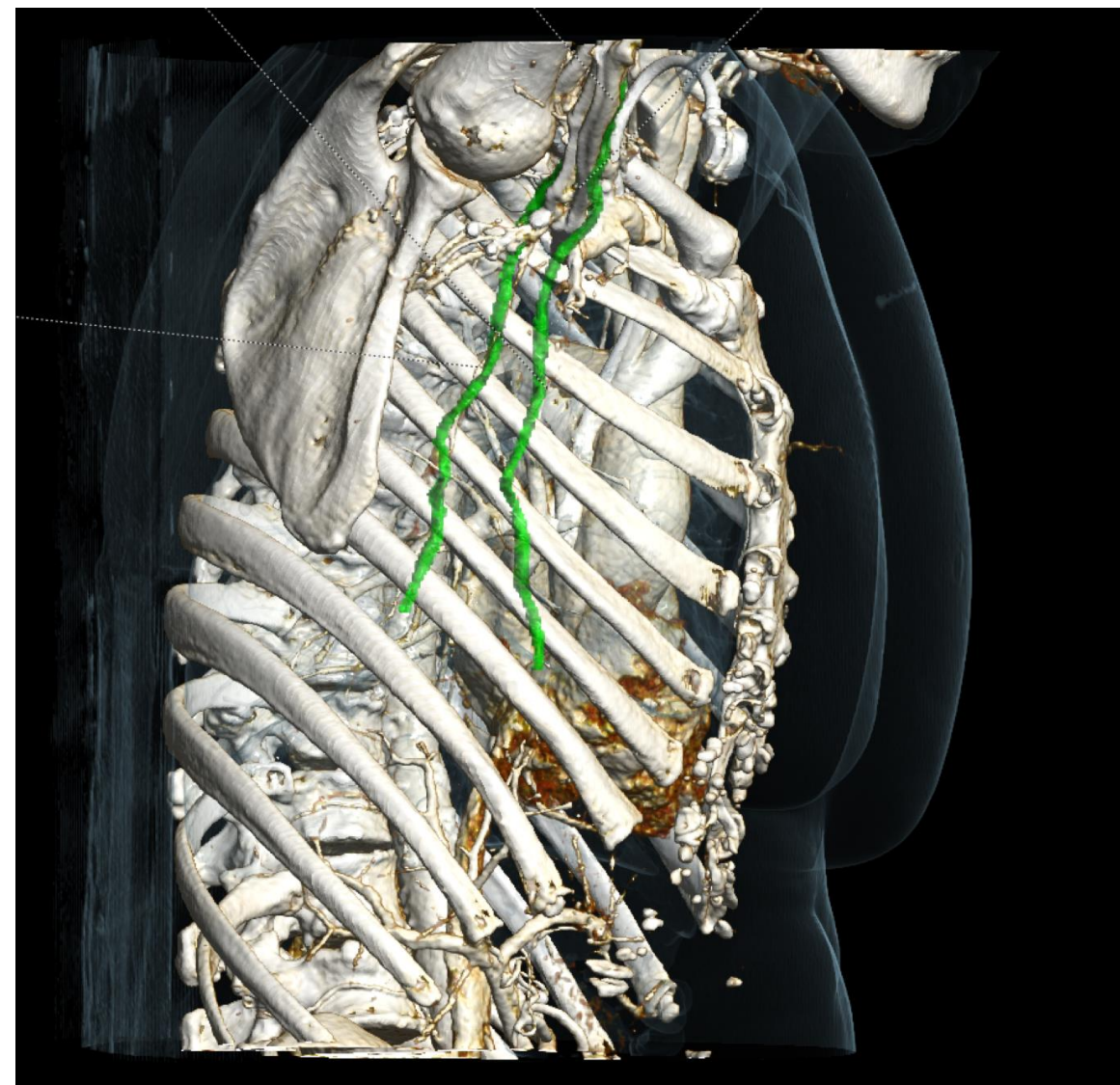
Reconstruction VRT des artères axillaire, latéro-thoracique, et thoraco-dorsale droite.



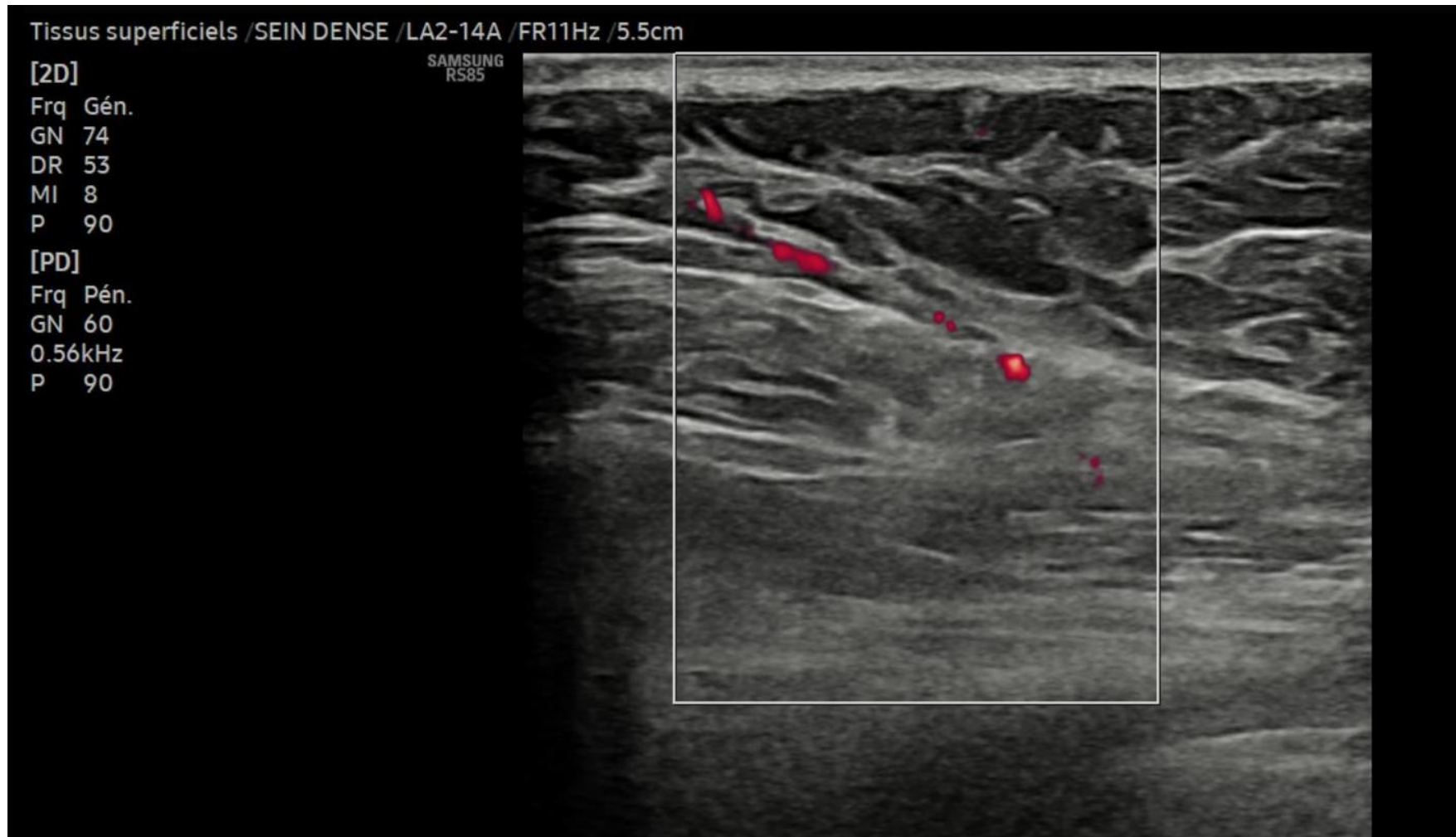

Repérage échographique d'une perforante de l'artère thoraco dorsale



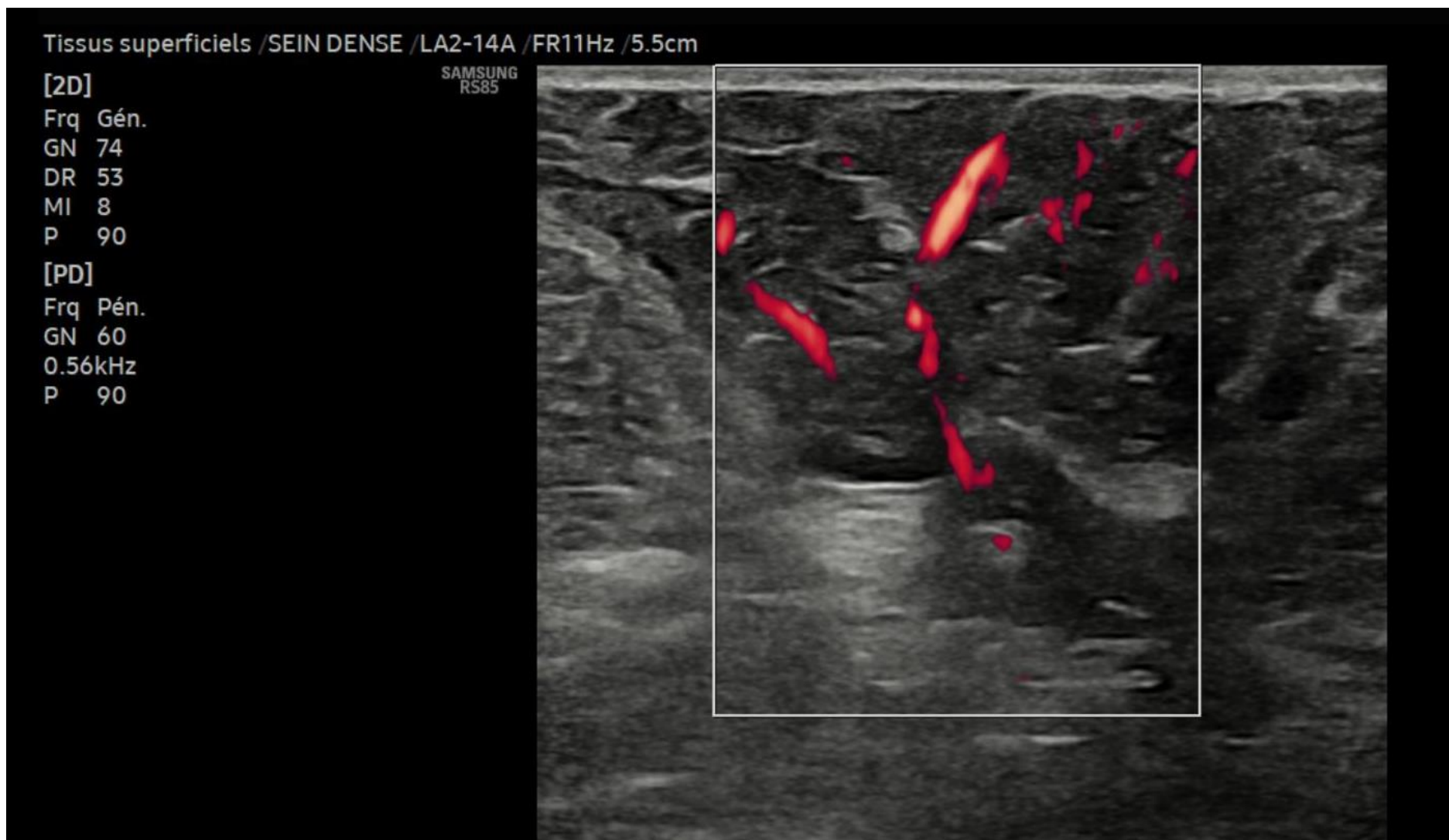

Repérage échographique d'une perforante de l'artère latéro-thoracique



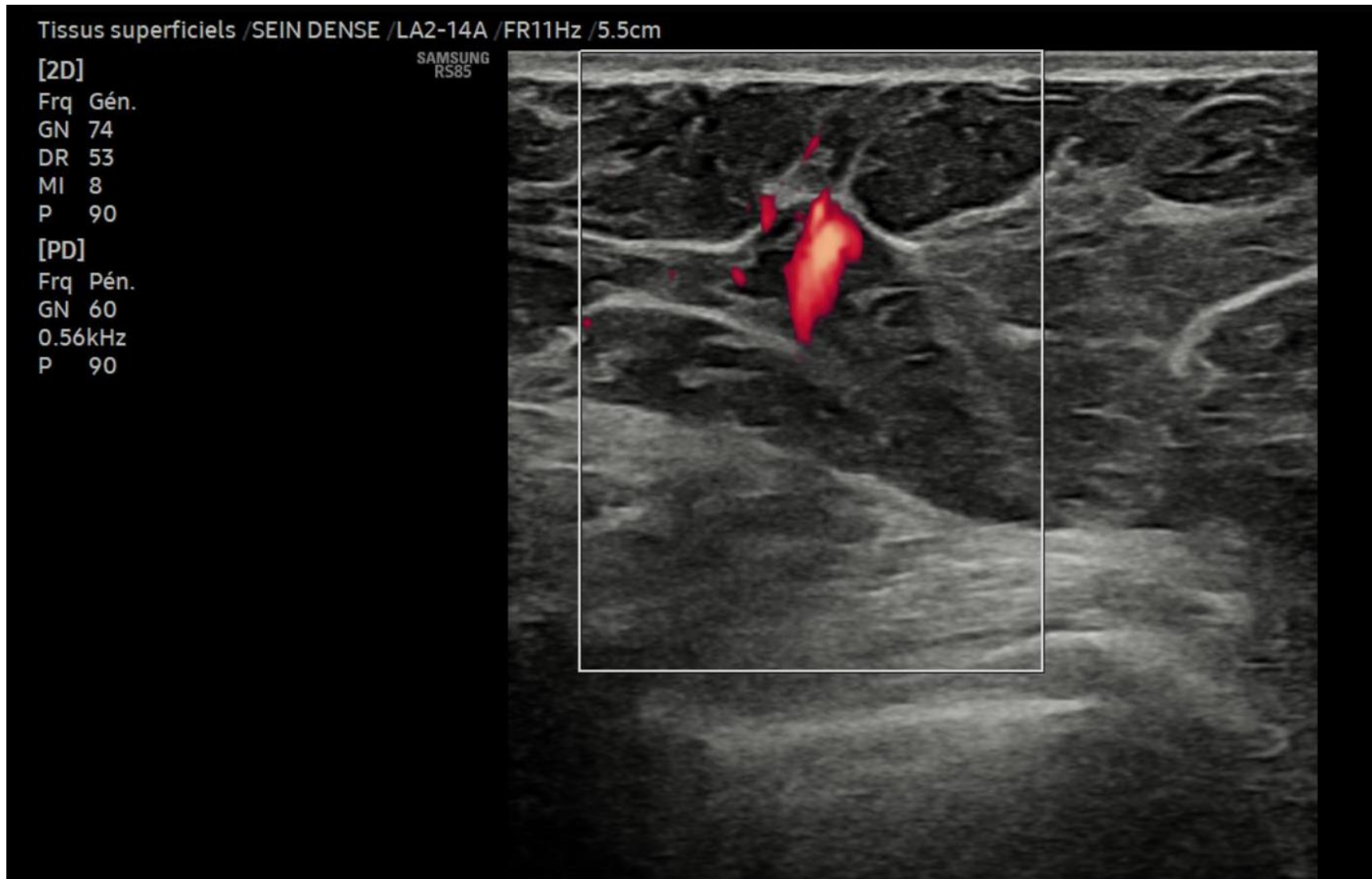

Repérage échographique d'une perforante d'une artère intercostale latérale



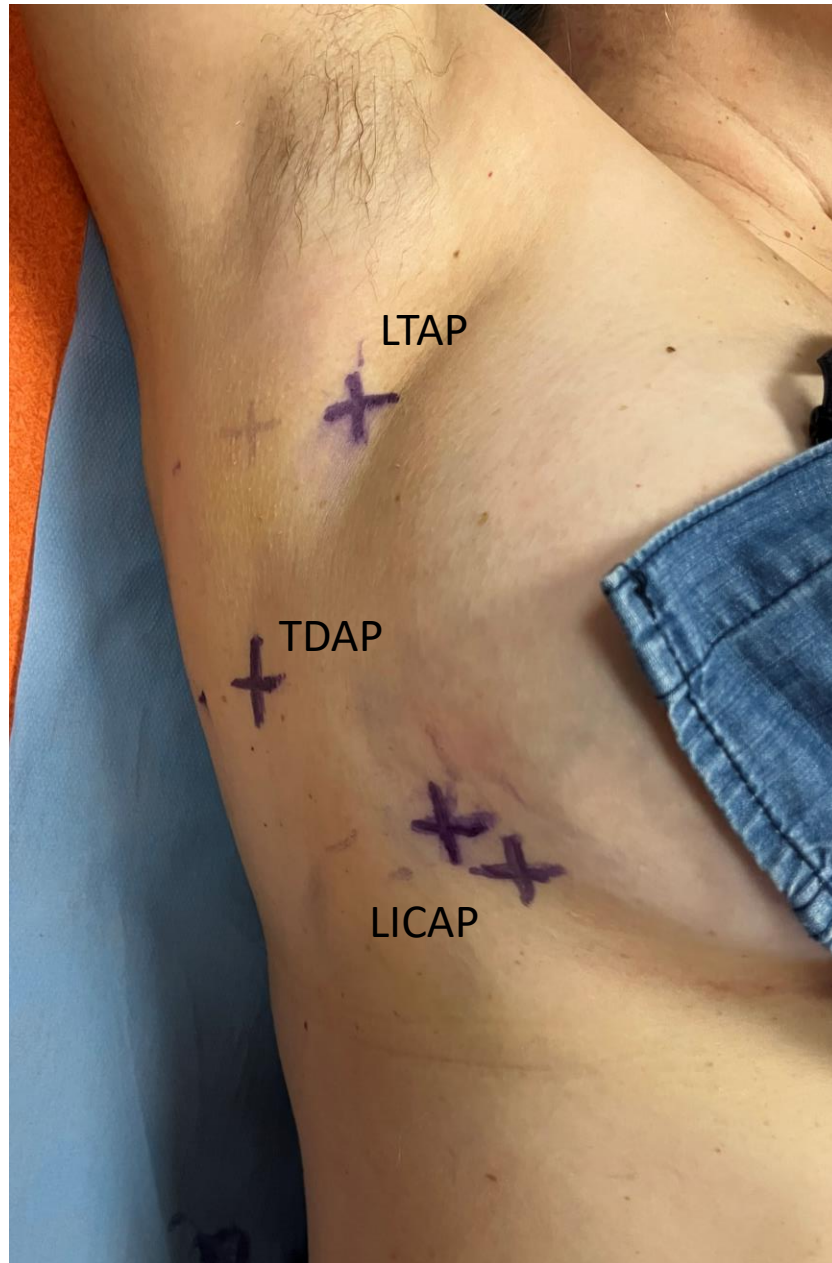

Projection cutanée des perforantes des artères :

- Latéro-thoracique (LTAP)
- Thoraco-dorsale (TDAP)
- Intercostales latérales (LICAP)