- A : collection nécrotique (CAN) le long du fascia para-rénal antérieur droit.
- B: Collections nécrotiques intra-pancréatiques.
- C et D: collections nécrotiques péri-pancréatiques (NOP) responsables d'une compression duodénale et gastrique.

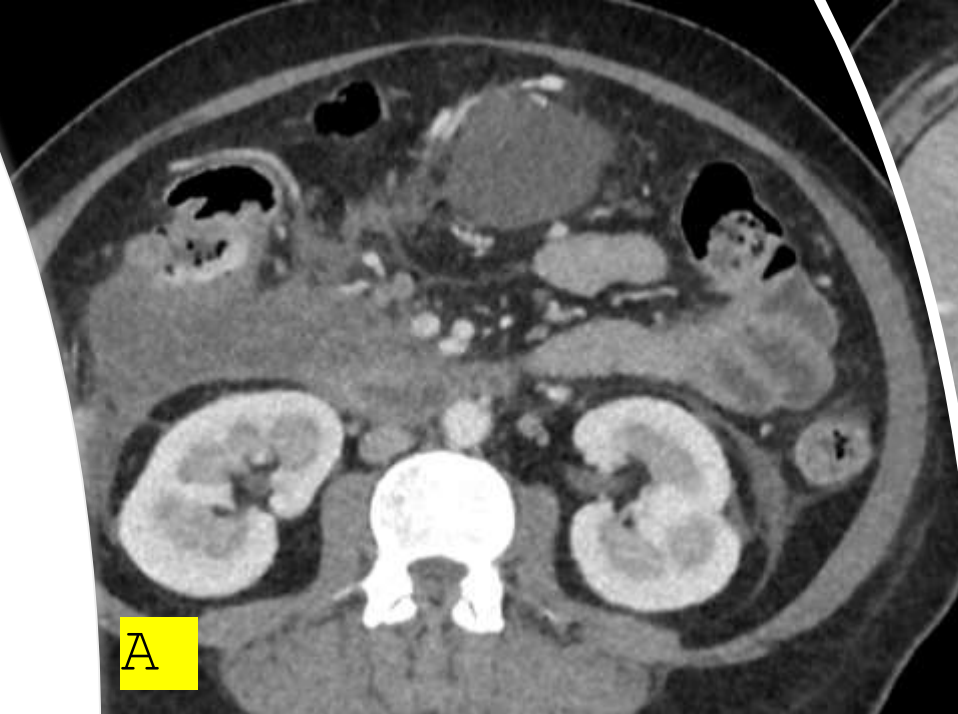

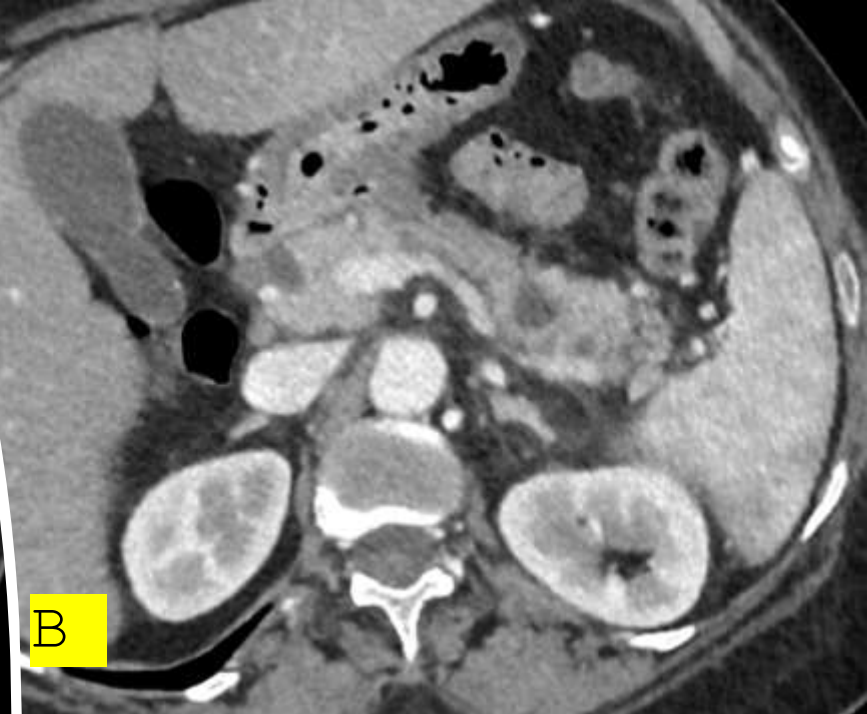

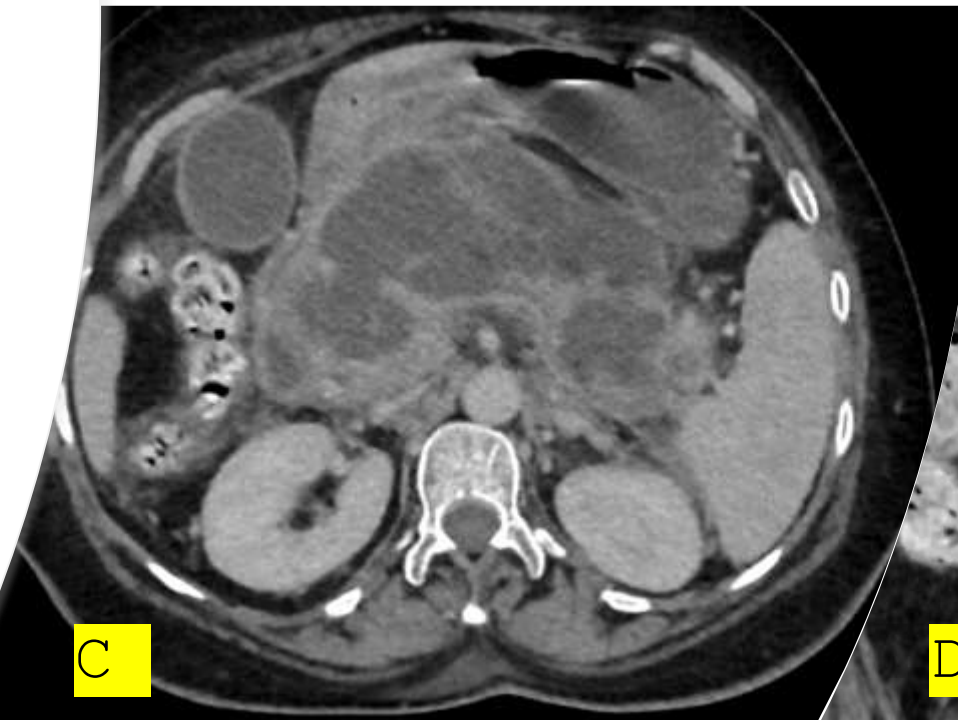

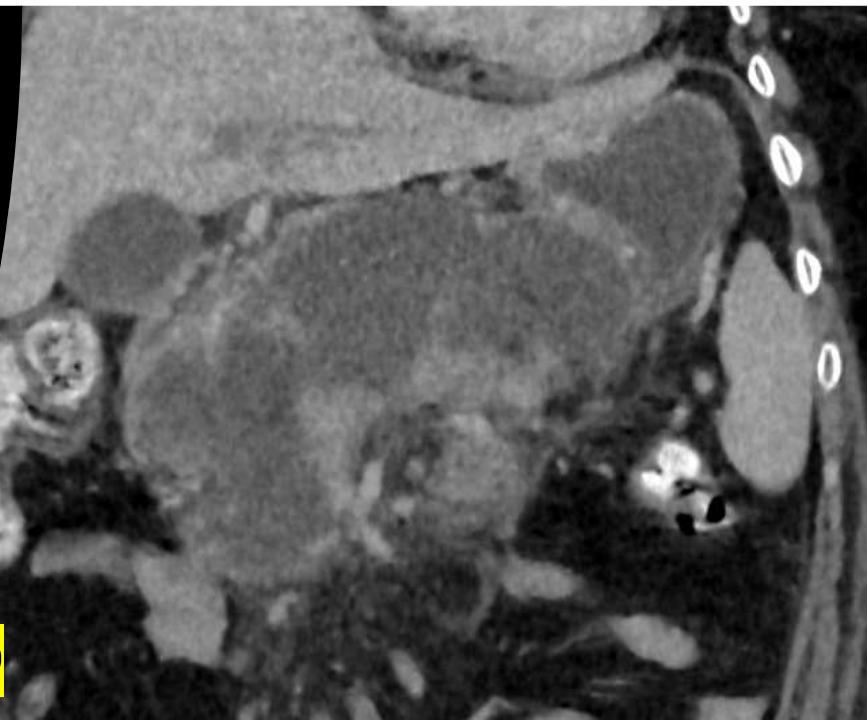

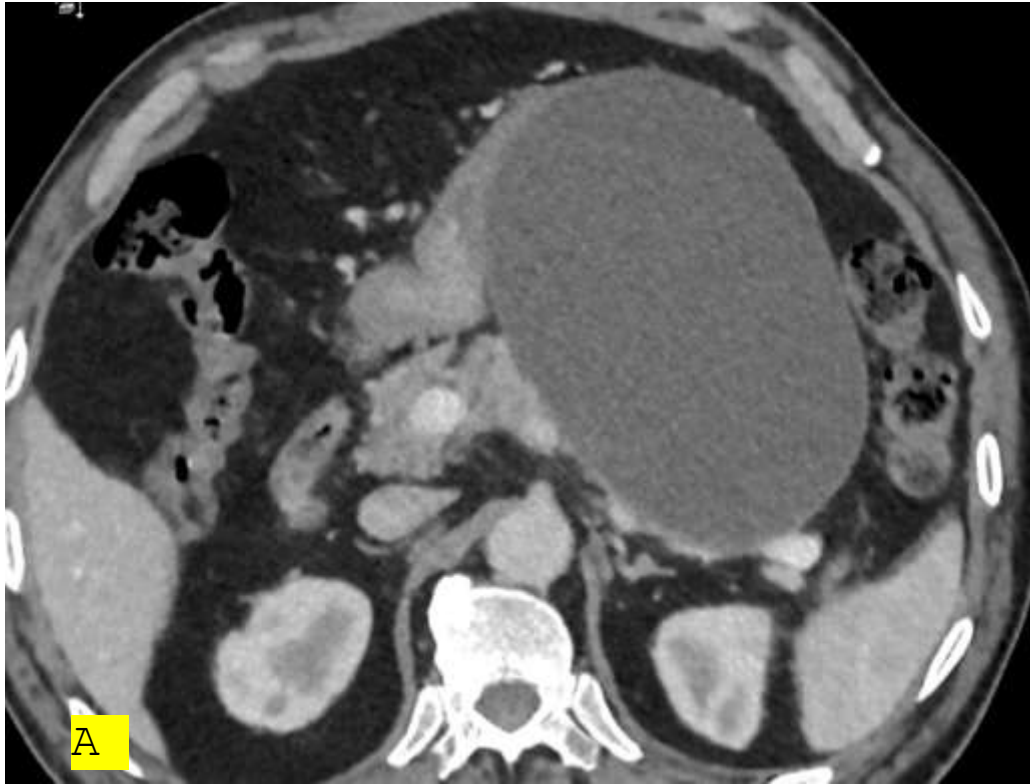

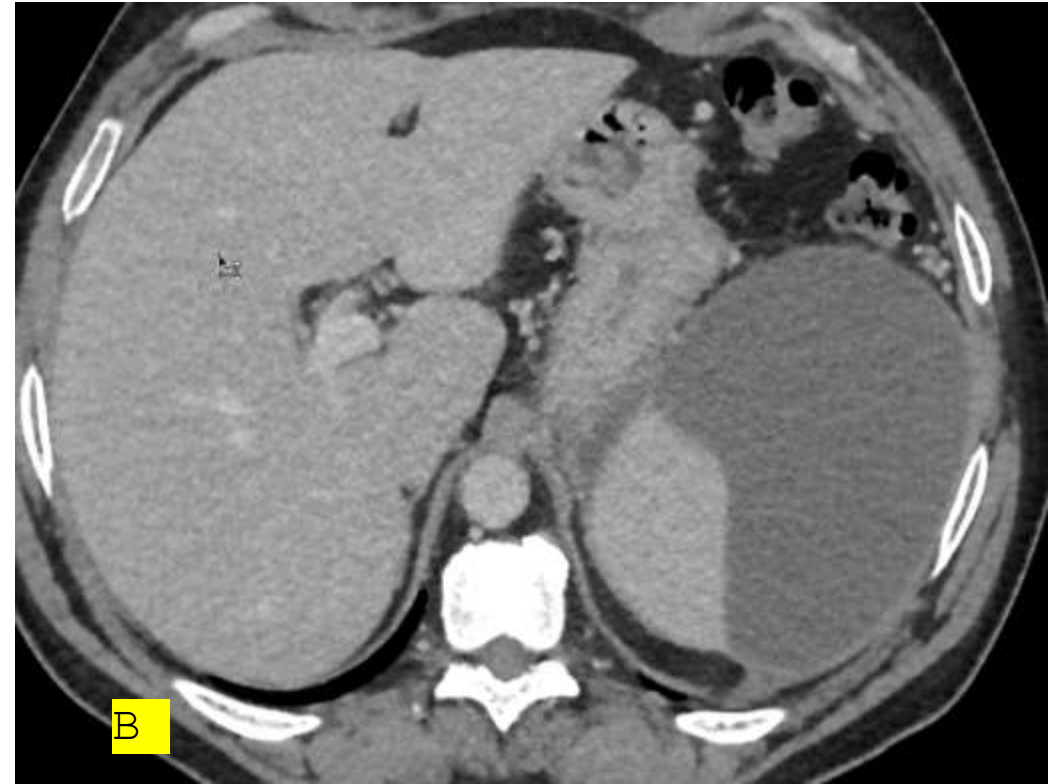

Pseudokystes : peri-pancréatique comprimant l'estomac en A, sous-capsulaire splénique en B.



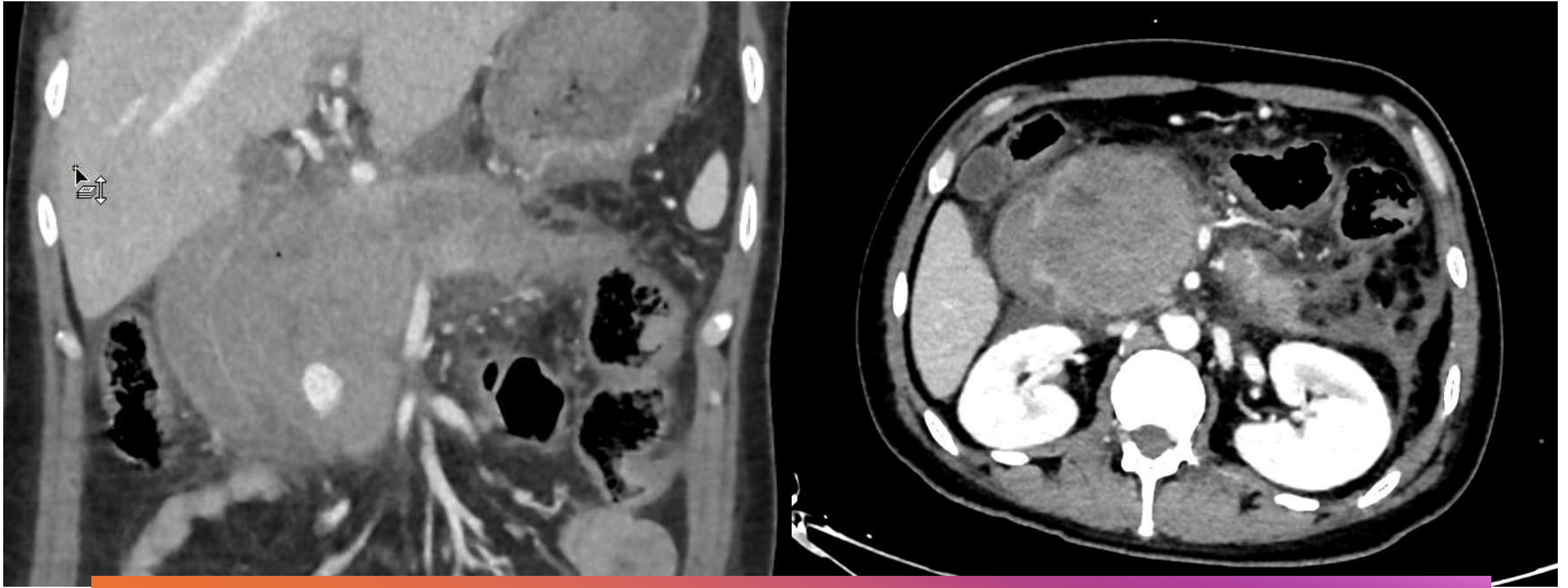

Patient hospitalisé pour pancréatite aigue nécrosante présente une hémorragie digestive haute : le scanner réalisé en urgence montre une collection nécrotique organisée centrée par un blush au temps artériel en rapport avec un saignement actif. Cette collection s'ouvre dans le duodenum a travers un defect pariétal.



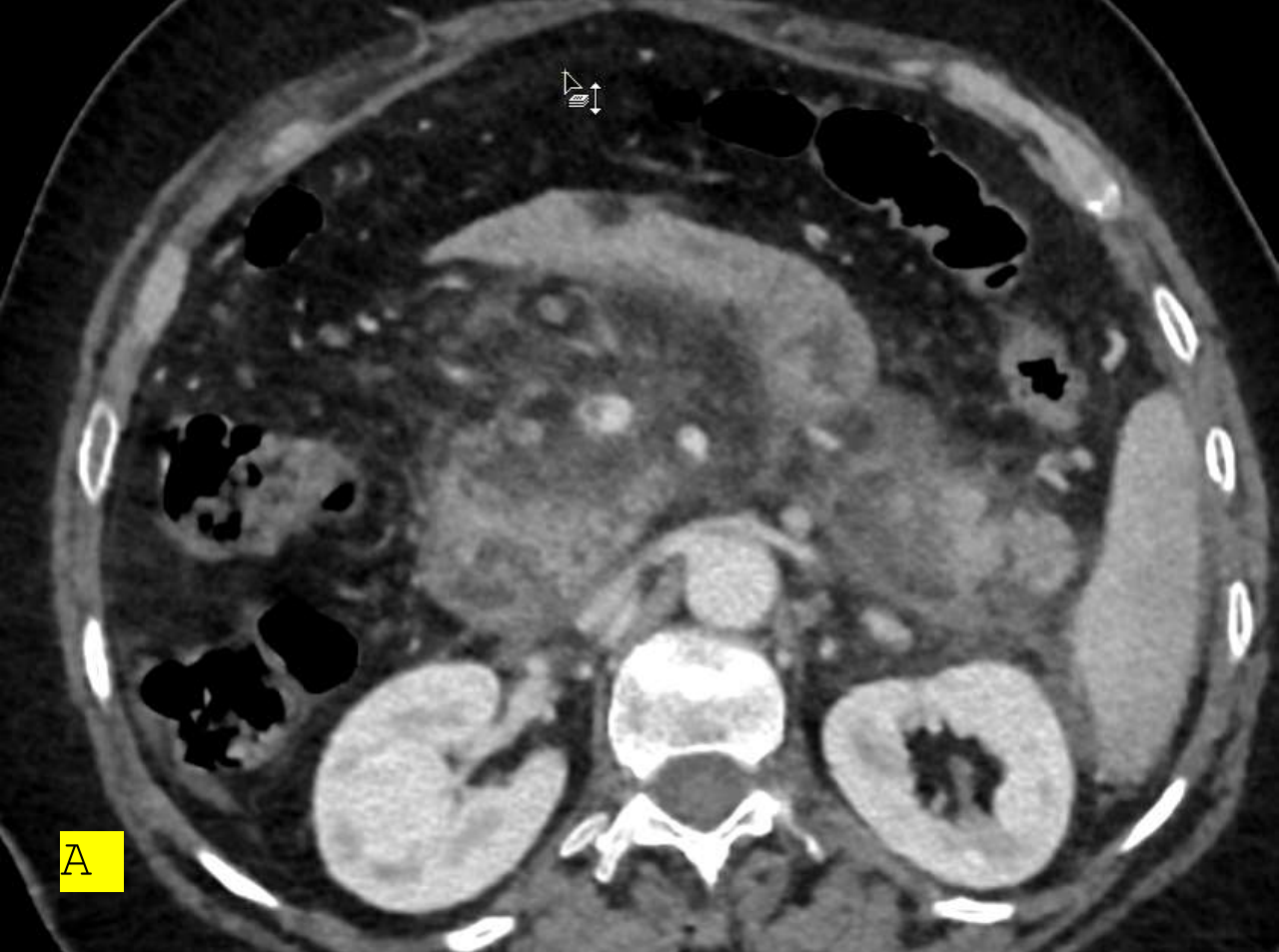

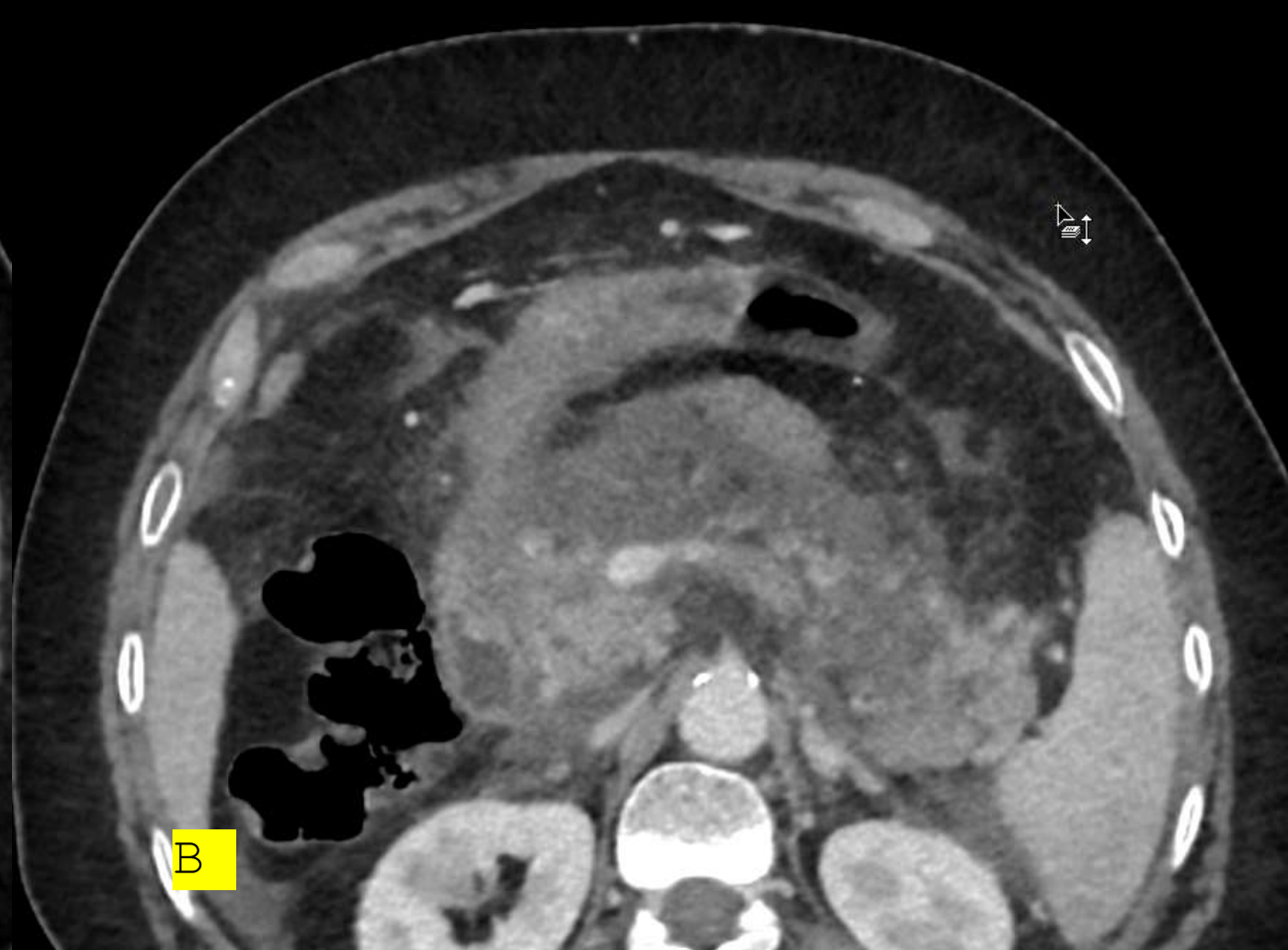

A: thrombose partielle de la VMS  
B: Thrombose totale de la veine splénique



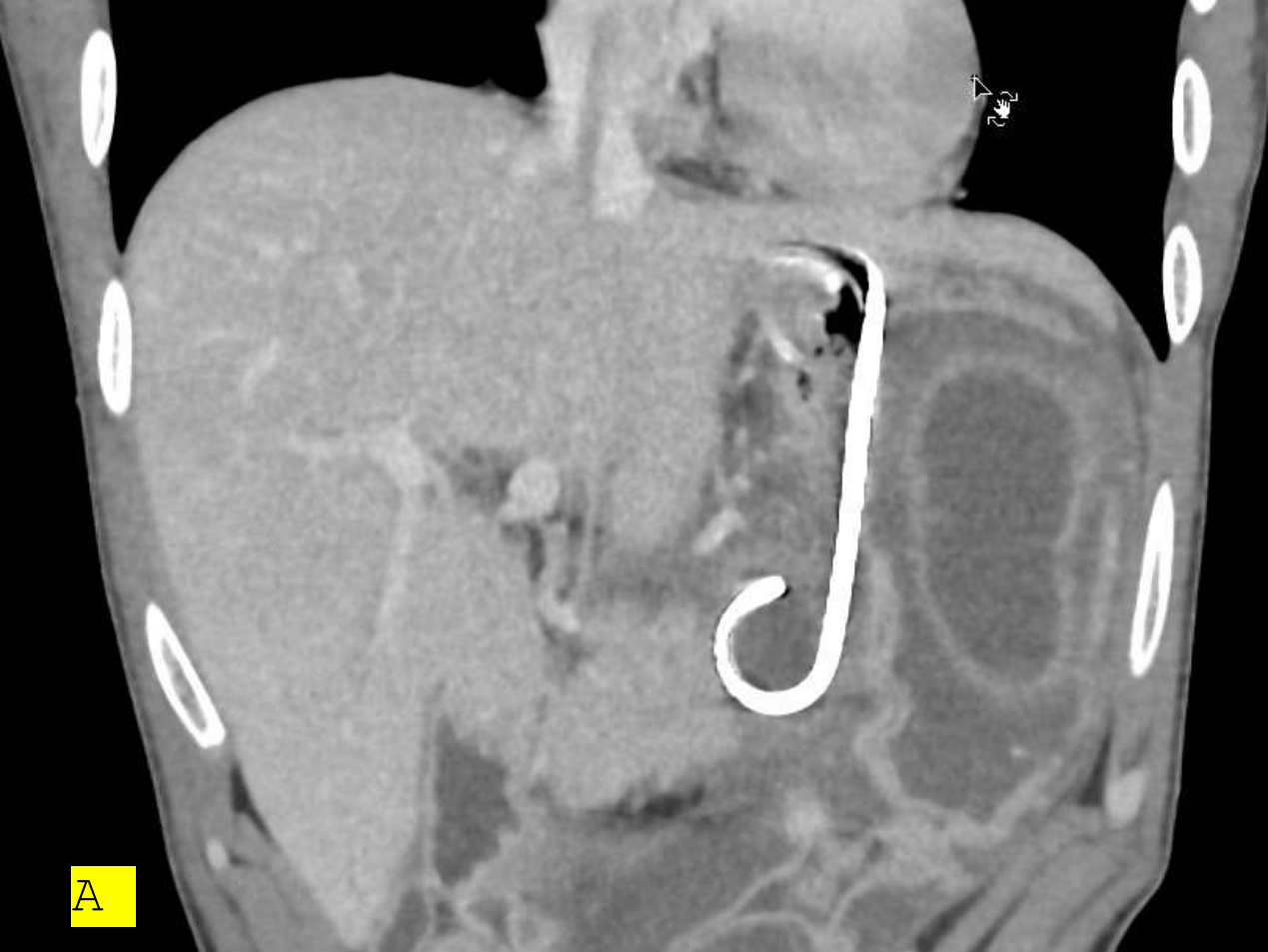

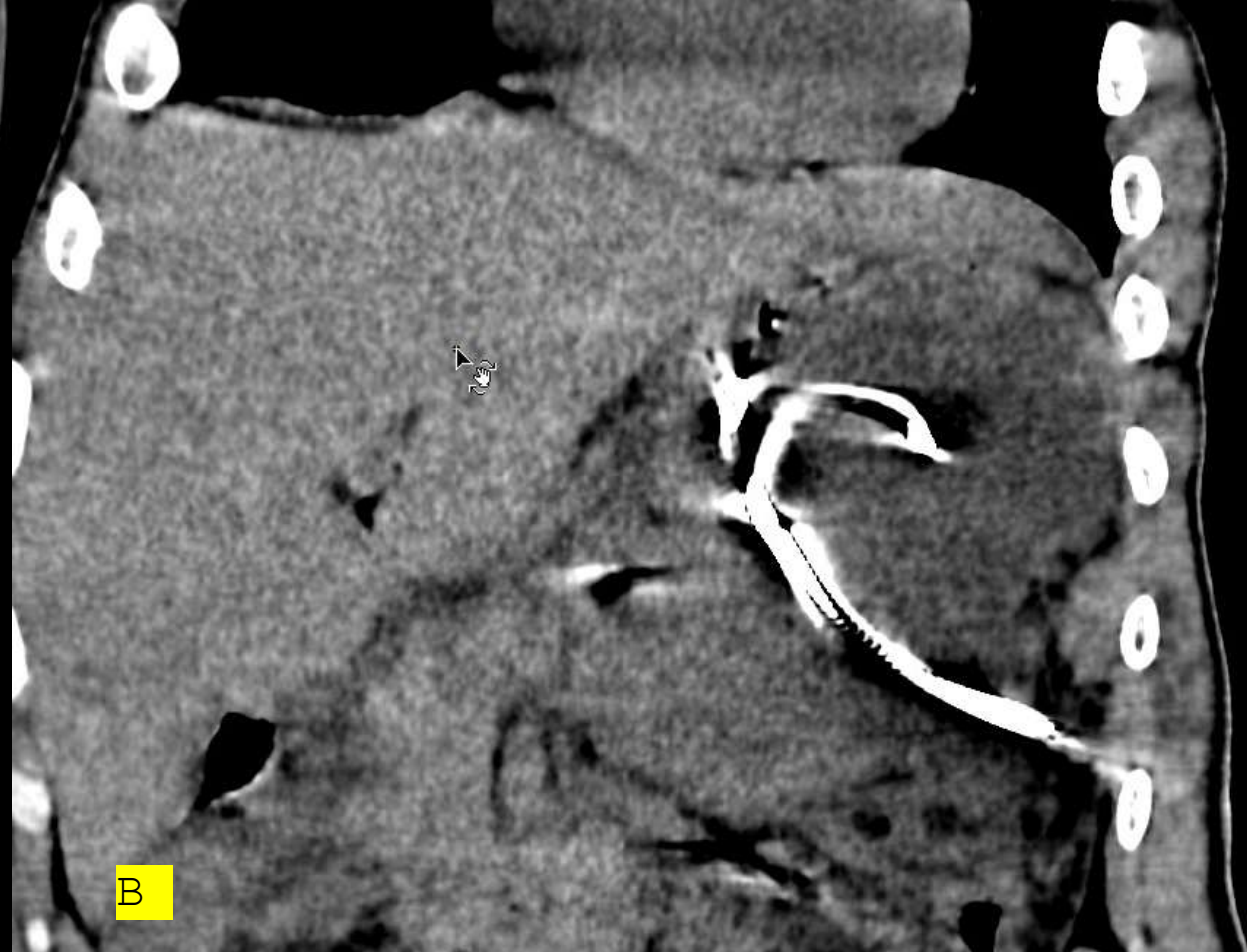

A: Drainage percutané transgastrique d'une collection péri-pancréatique.

B: Drainage percutané d'une deuxième collection chez le même patient.