TUMEURS GERMINALES:



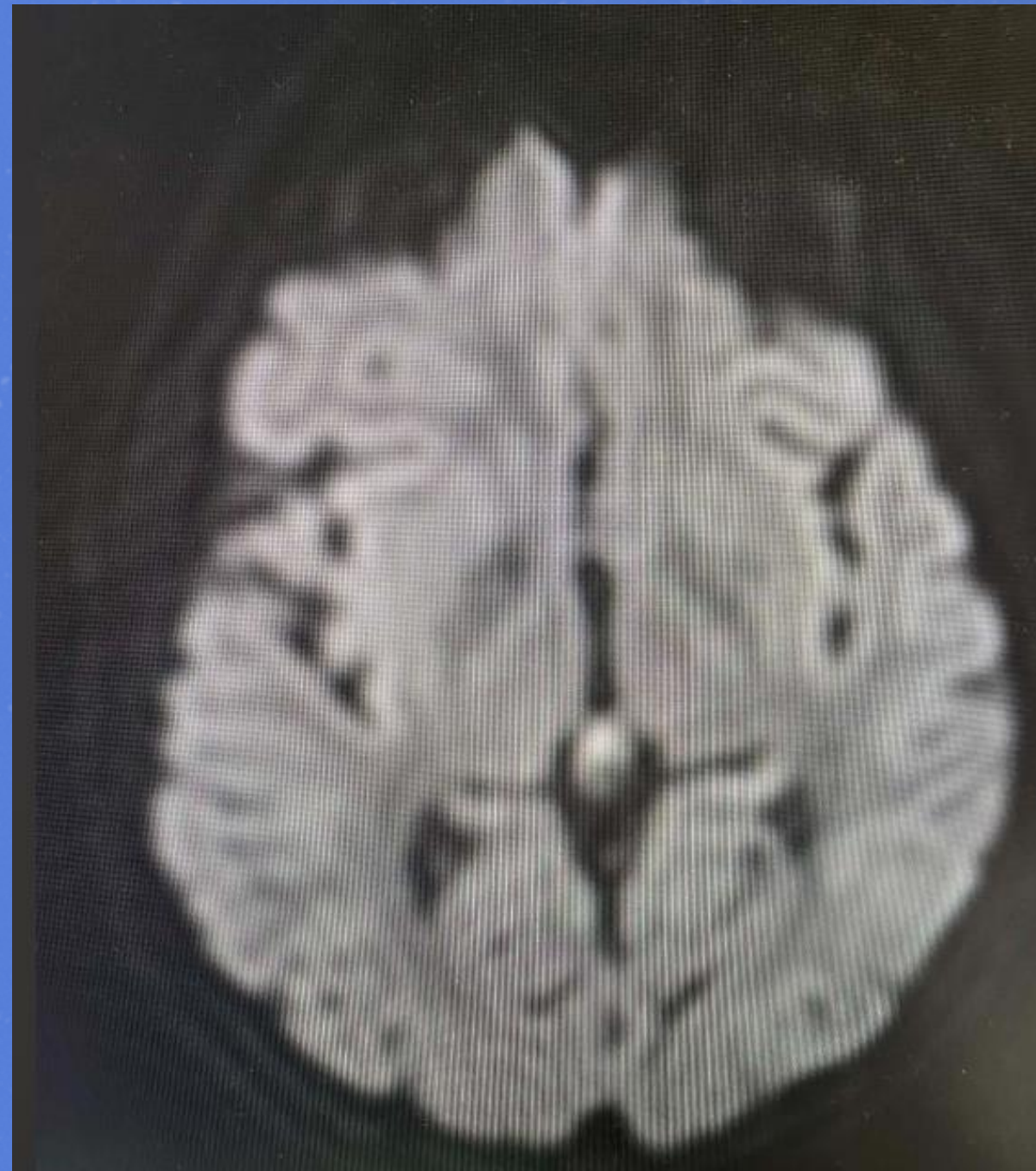

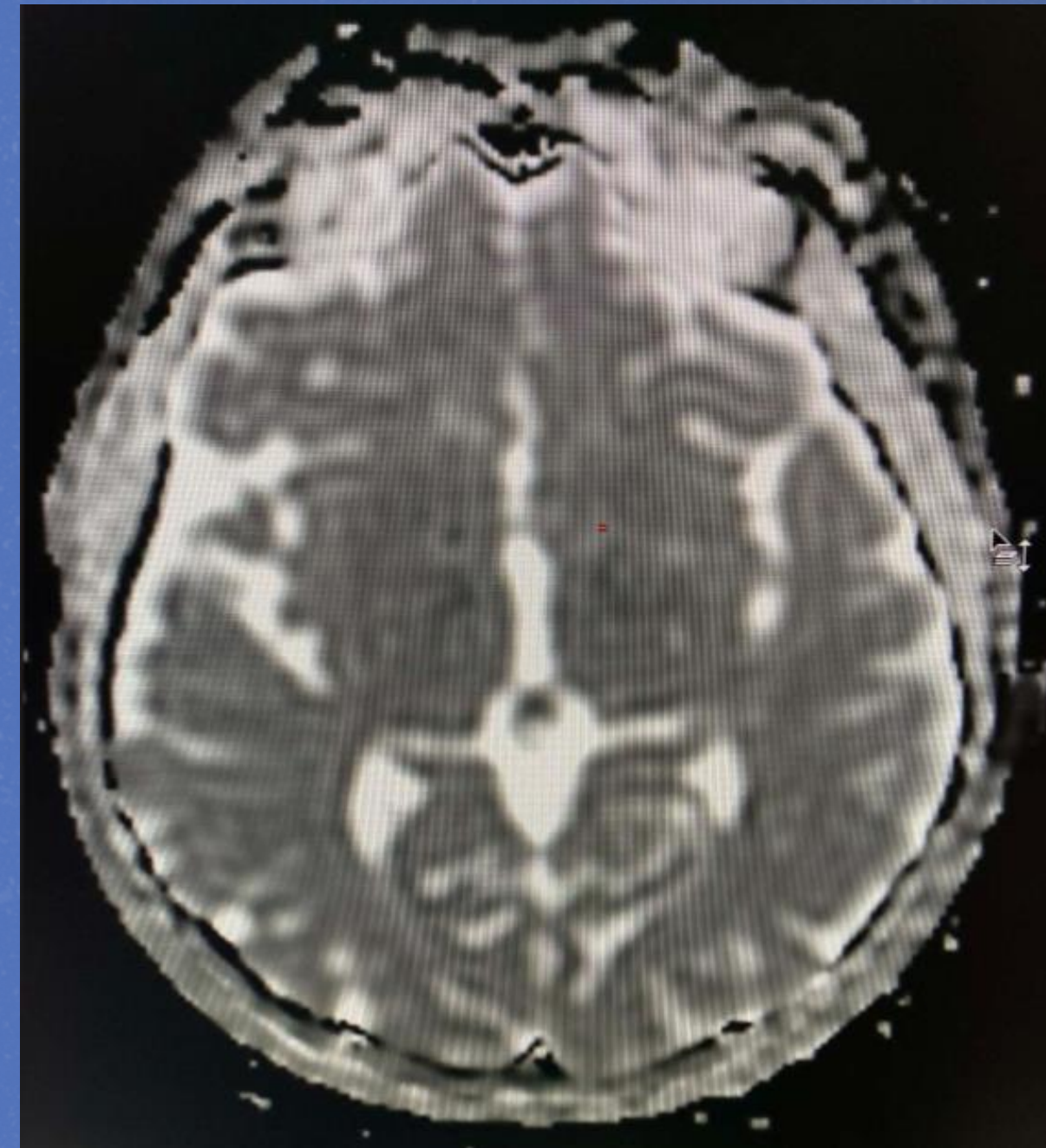

On note un hypersignal sur les séquences de diffusion avec une nette restriction sur la cartographie de l'ADC

PINEALOBLASTOME:



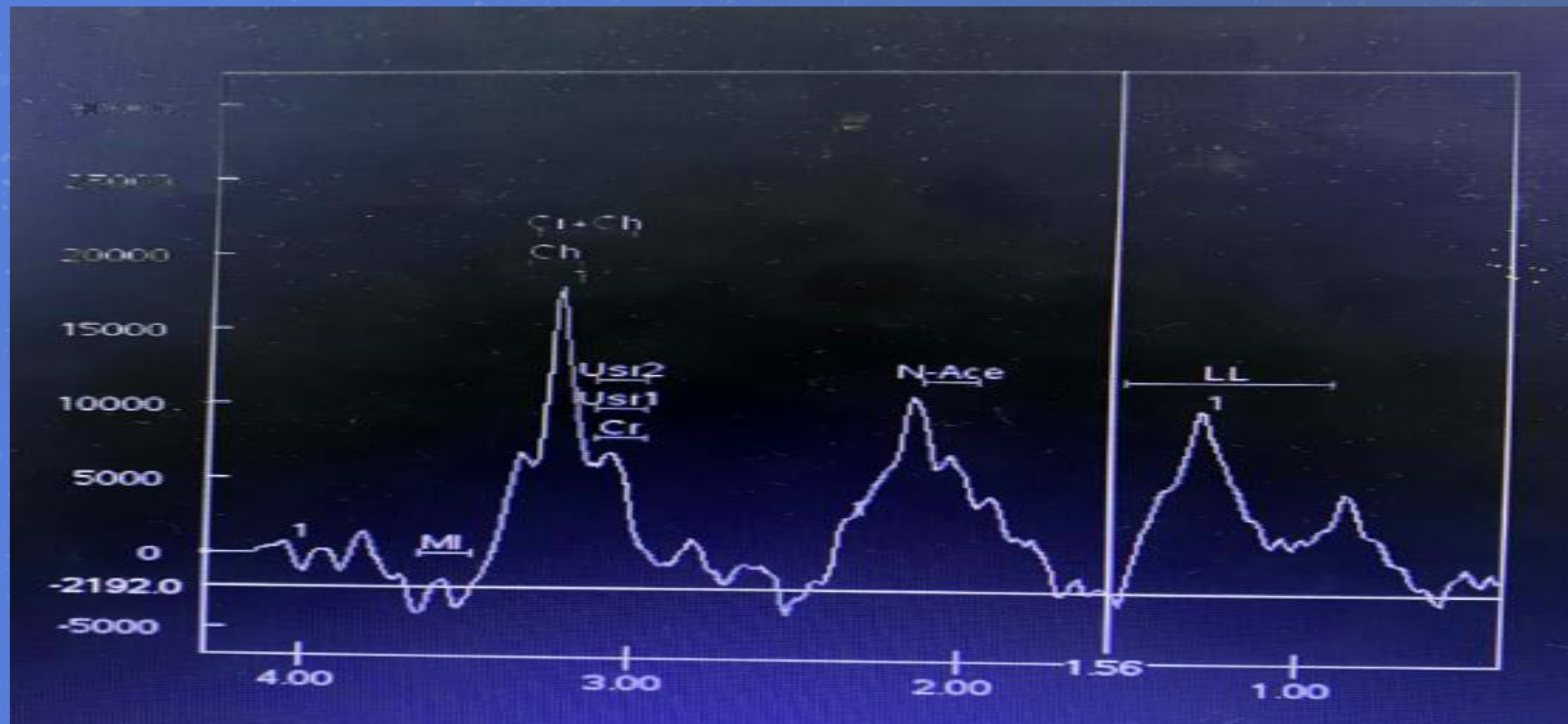

Profil spectroscopique tumoral non spécifique chez notre patient montrant un pic de choline et des métabolites lipidique ainsi qu'une diminution du NAA.

PINEALOBLASTOME:

Les séquences de perfusion ASL nous montre une légère augmentation de la perfusion comparativement au reste du parenchyme cérébral

