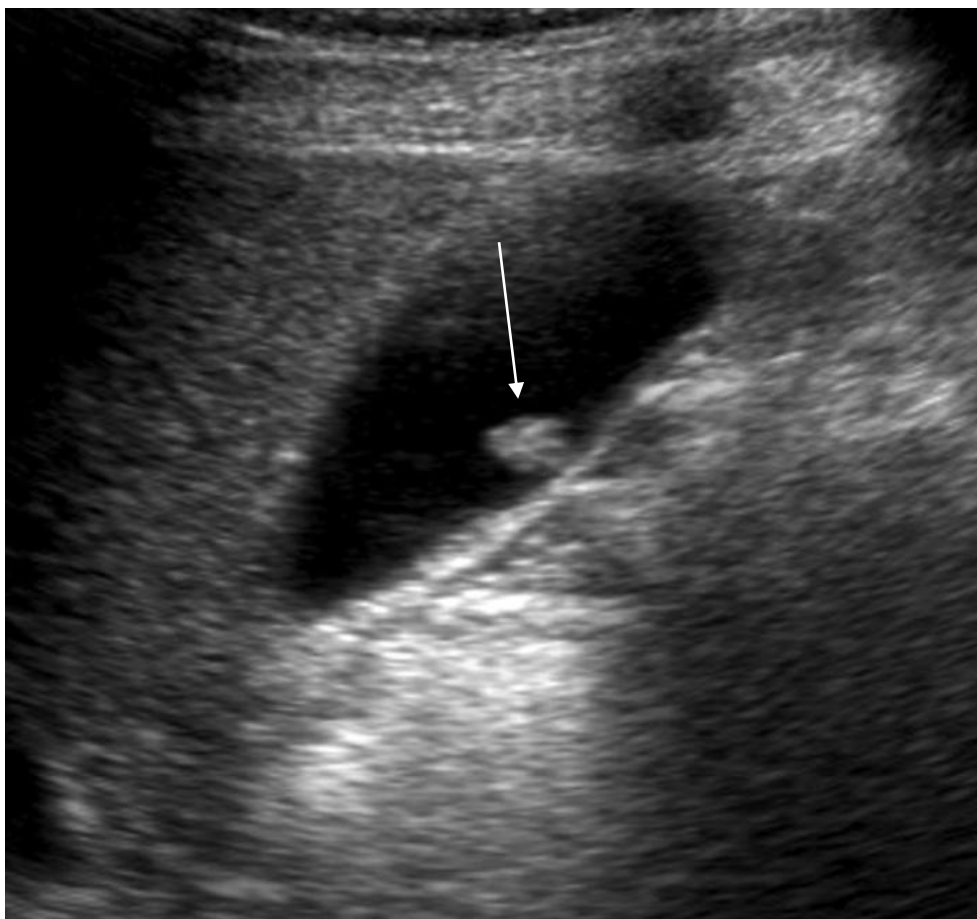




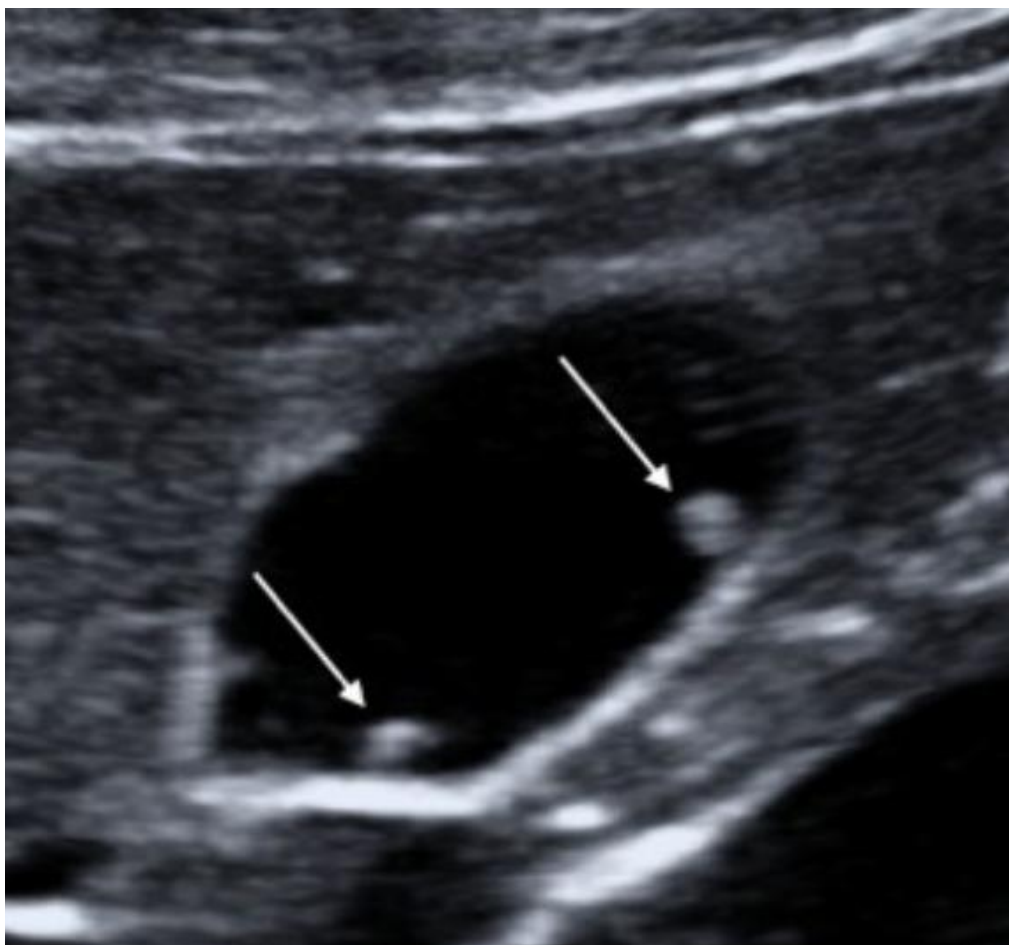


Figure1 : Formations échogènes endoluminales, fixées à la paroi, sans cône d'ombre postérieur, mesurant <10mm (flèches).

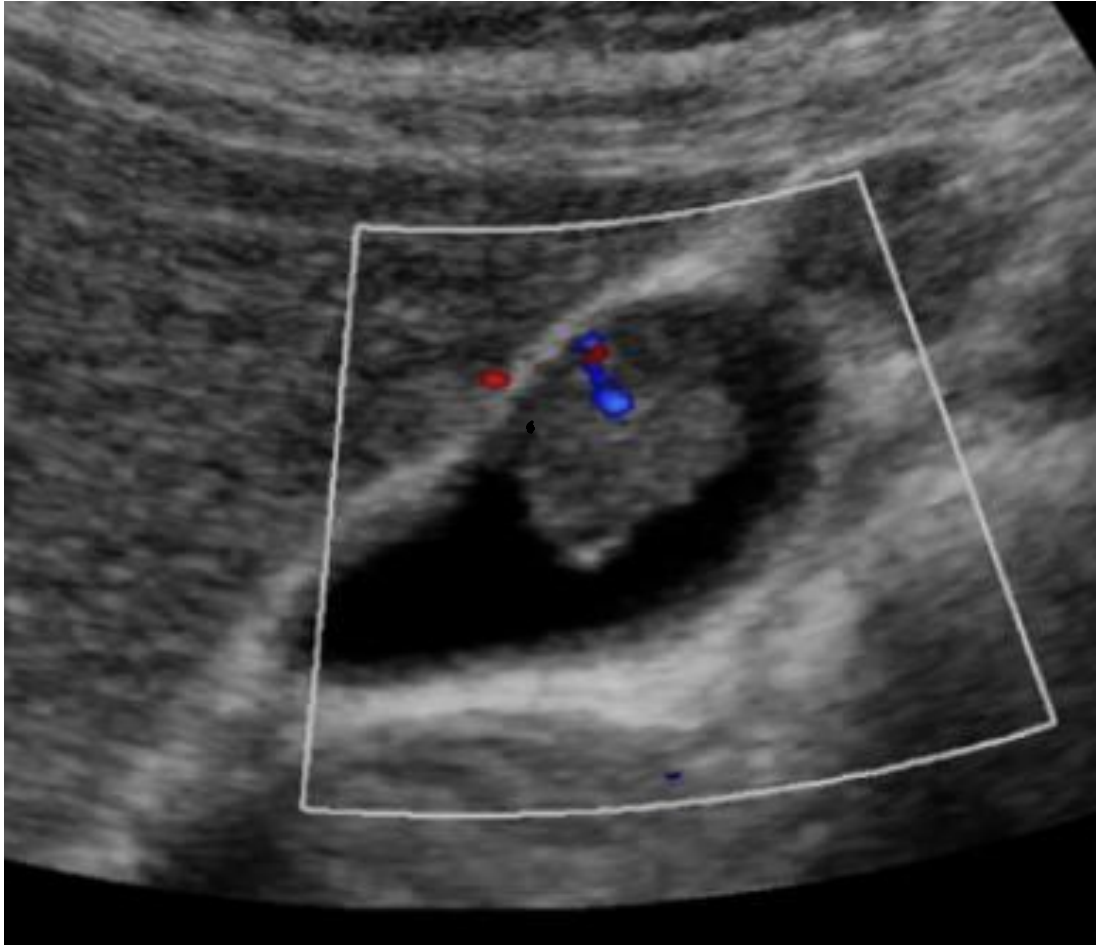

Figure2 : Polype sessile sans artefact en queue de comète et vascularisé au Doppler — aspect nécessitant une évaluation attentive.