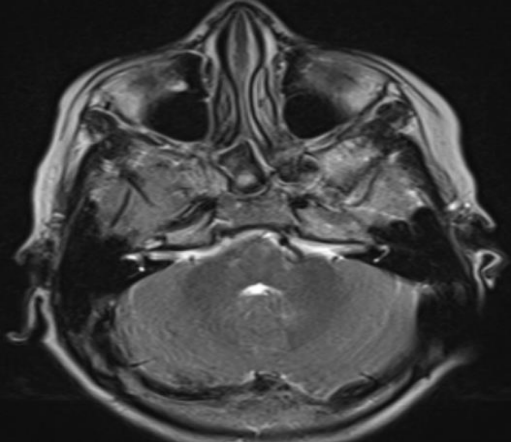
Effacement des
cisternes de la base



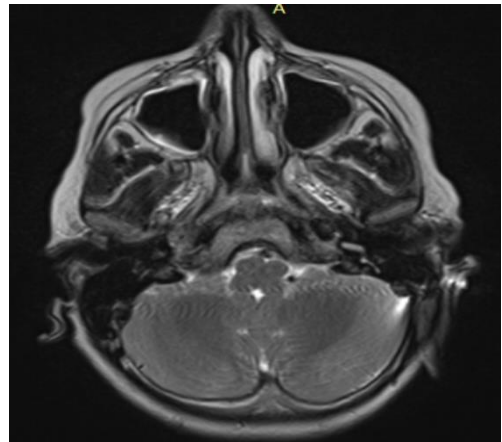

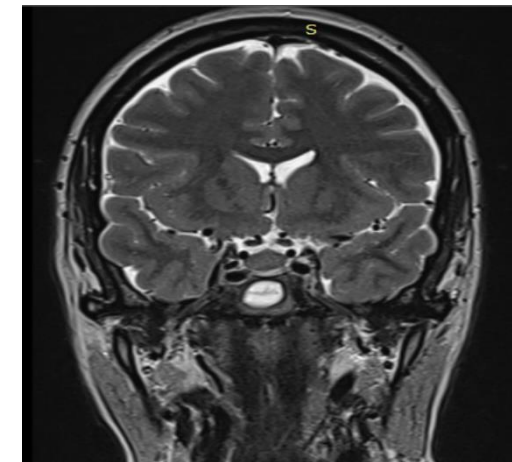

Engorgement de l'hypophyse

Distention des sinus veineux

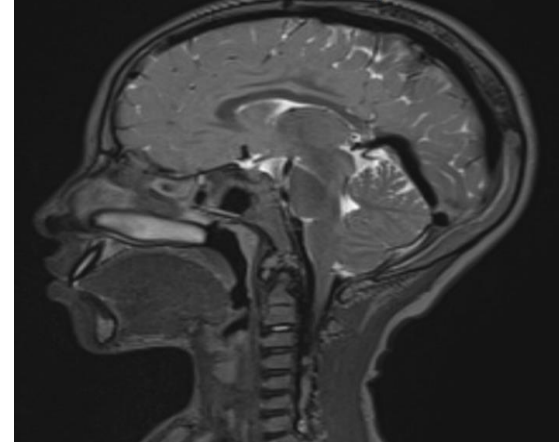

Ptose amygdalienne

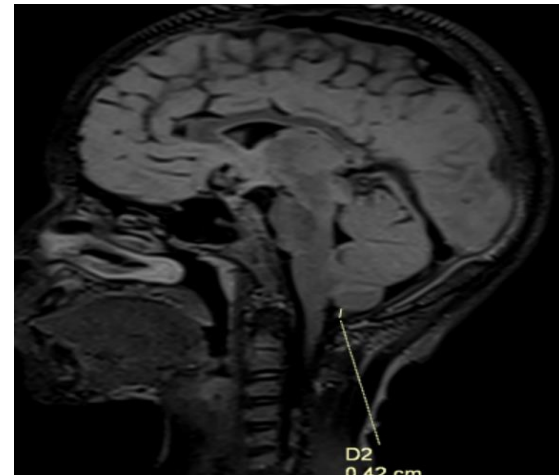

*48 ans, céphalées avec vomissements,
présente depuis 2 semaines paralysie
du VI droite .*

Rehaussement méningé



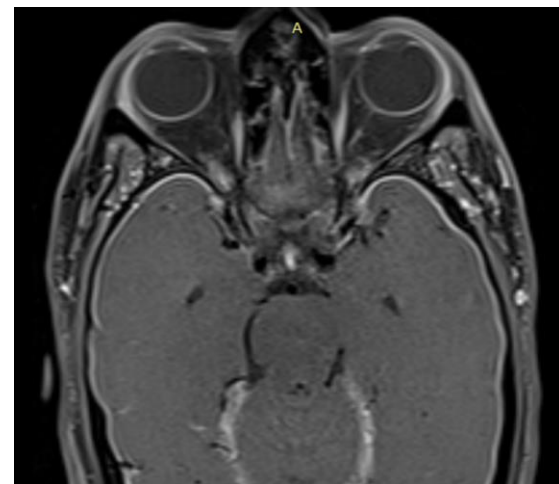

Collections sous dures



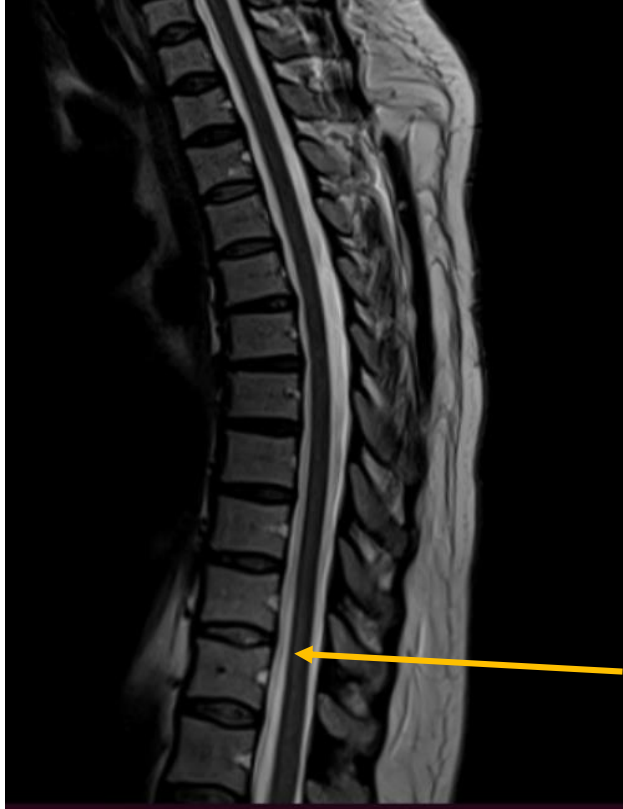

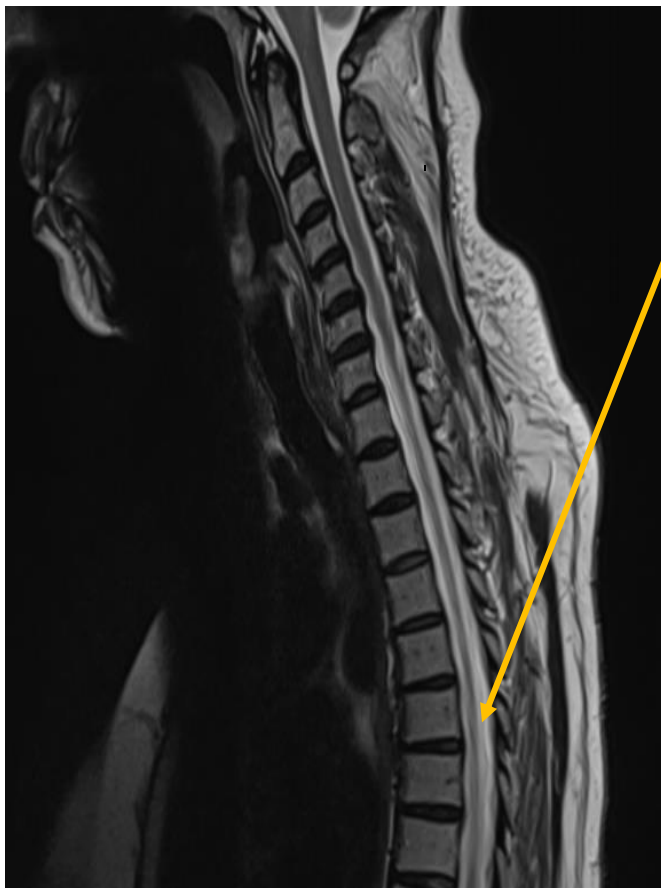

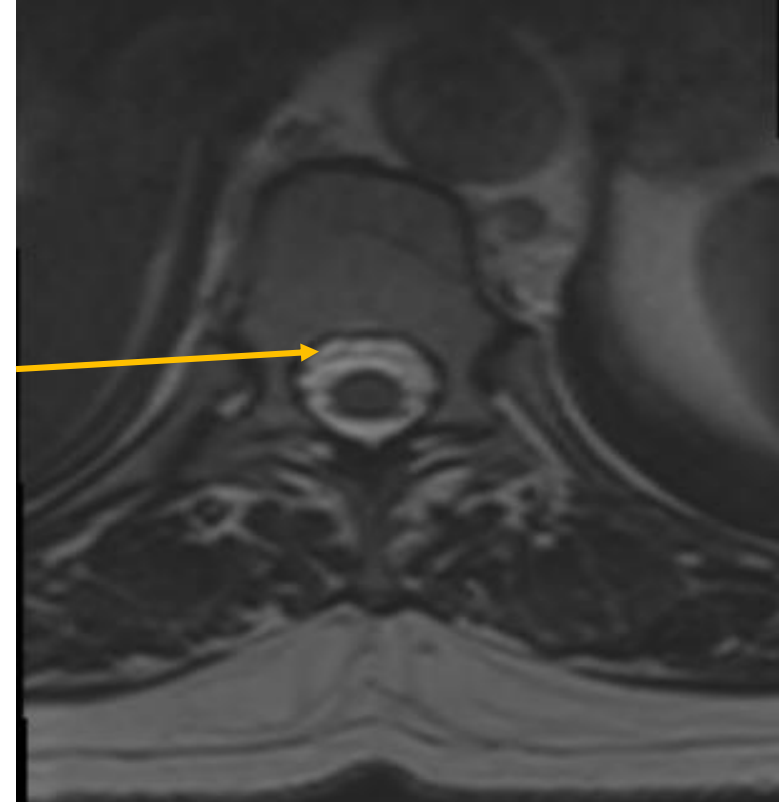

Coupe coronale en sequence STIR post-gadolinium objectivant un diverticule à la hauteur de la racine C7, rompu, avec une fuite de LCR longeant les racines brachiales homolatérales associée à de multiples diverticules étagés.

