

Pathologies démyélinisantes de l'enfant: clés et pièges diagnostiques



Journées Francophones de Radiologie
Diagnostic et Interventionnelle

Patterns lésionnels - atteinte des nerfs optiques



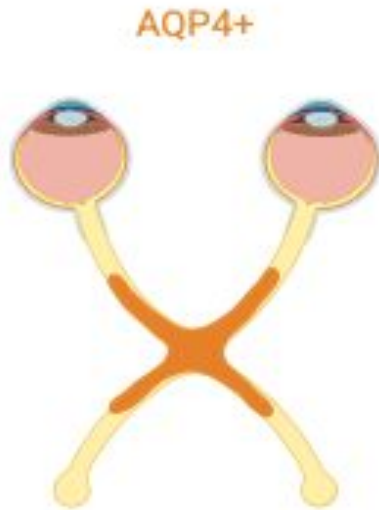

- Antérieure et postérieure
- Bilatérale
- Extensive longitudinalement

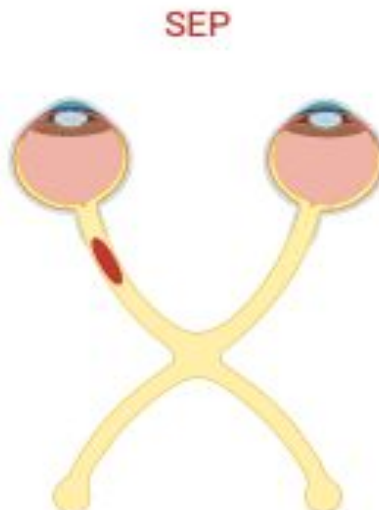

- Antérieure
- Unilatérale
- Courte



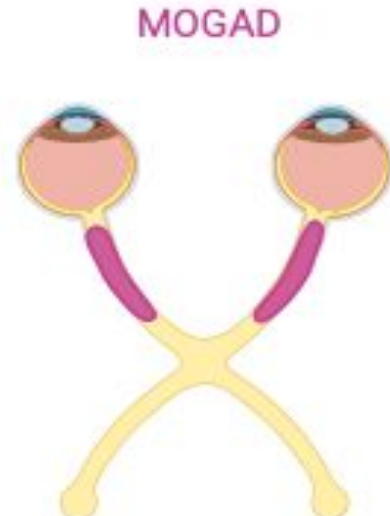

- Antérieure
- Bilatérale
- Extensive longitudinalement
- Rehaussement de la gaine péri-neurale

Patterns lésionnels - atteinte de la moëlle épinière

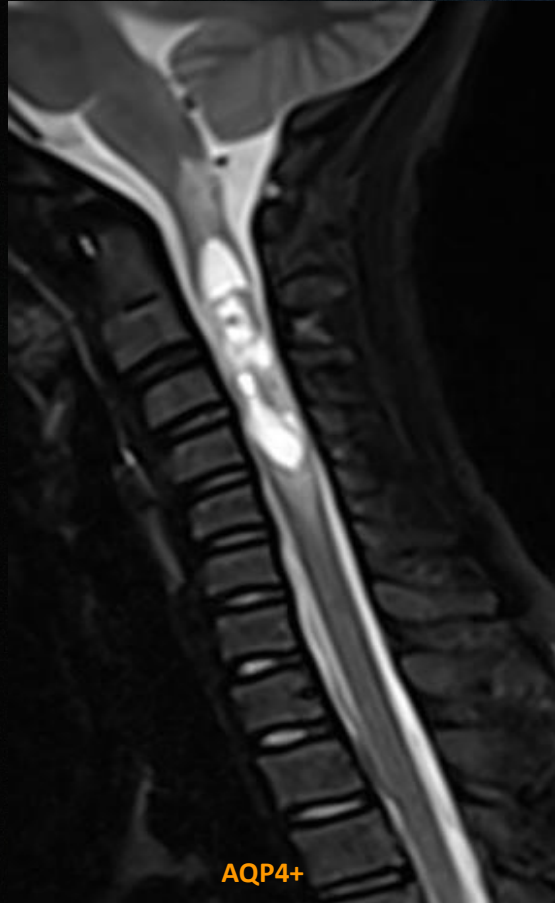

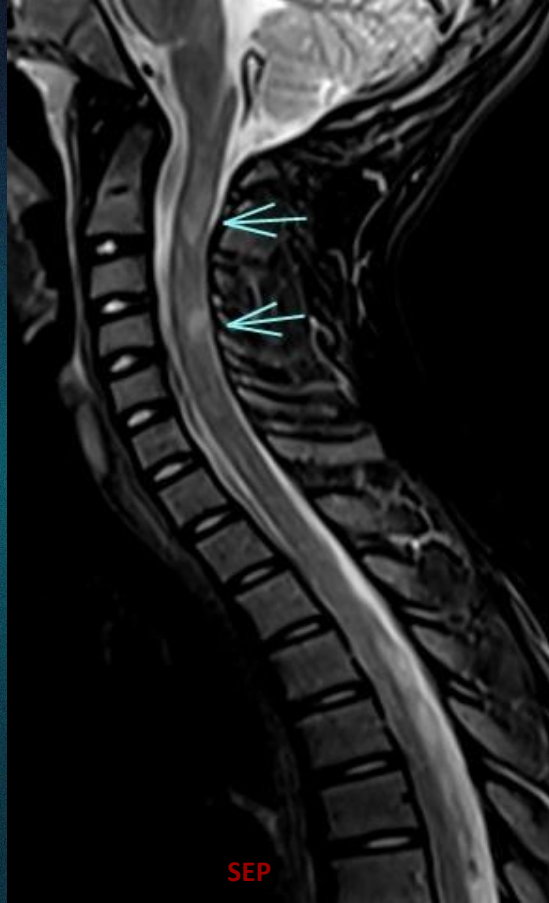

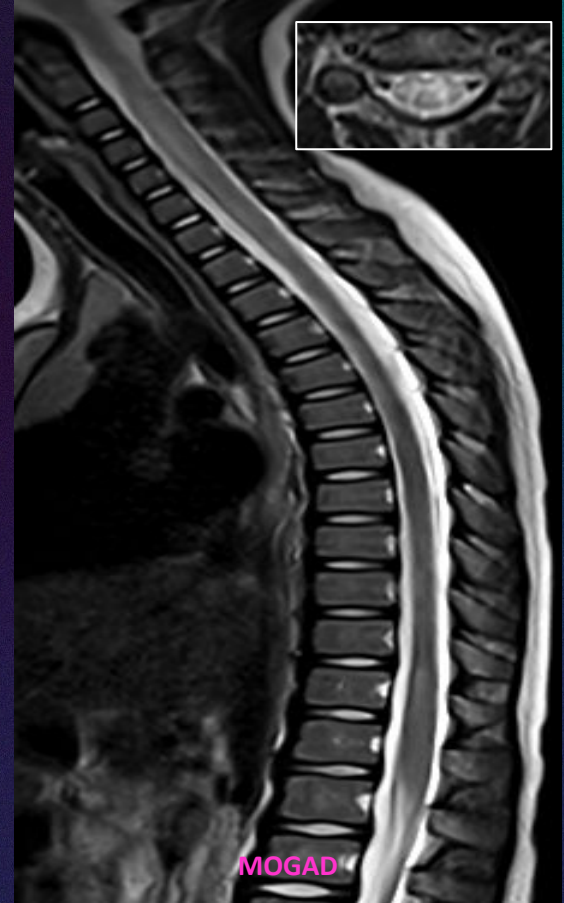

Exemple 1
Garçon de 15 ans
Hémi-parésie droite et dysarthrie



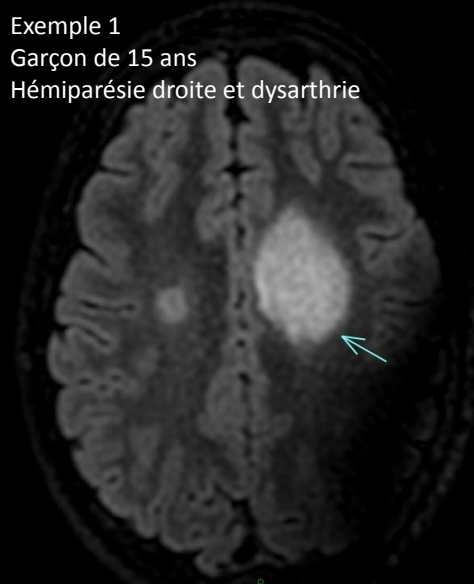

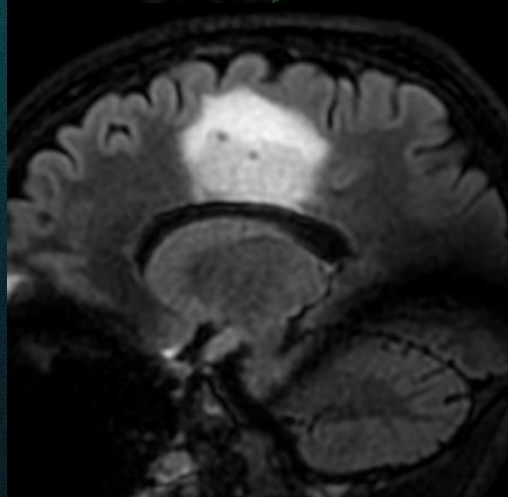

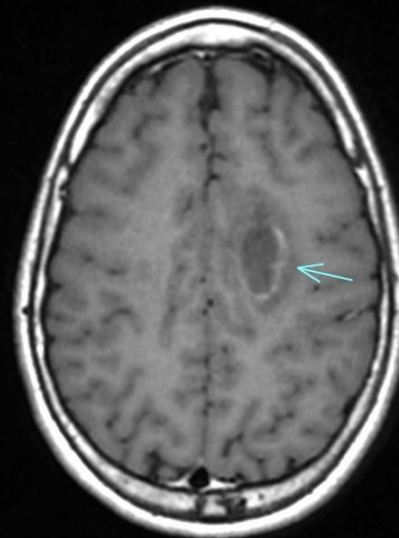

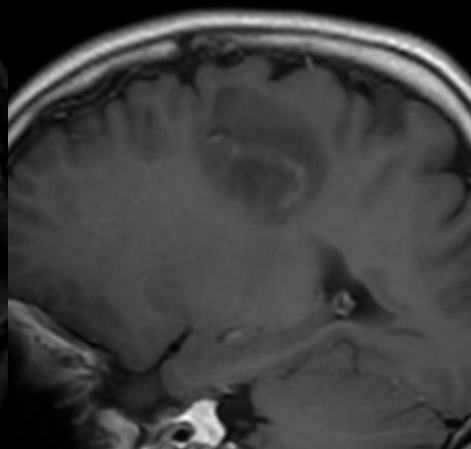

Exemple 2
Fille de 5 ans
Hémi-parésie gauche et
paralysie faciale



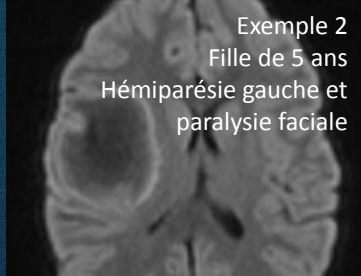

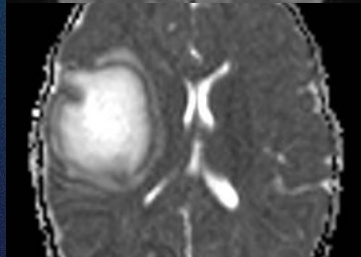

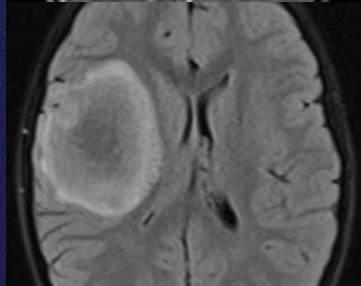

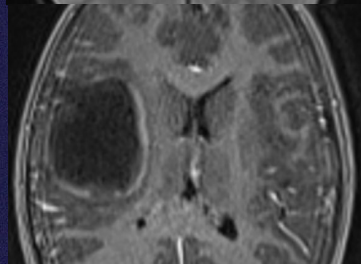

Piège - Lésions pseudo tumorales

Point clé: œdème
péri-lésionnel ou un effet de
masse peu marqué par
rapport à la taille de la lésion
> 2 cm