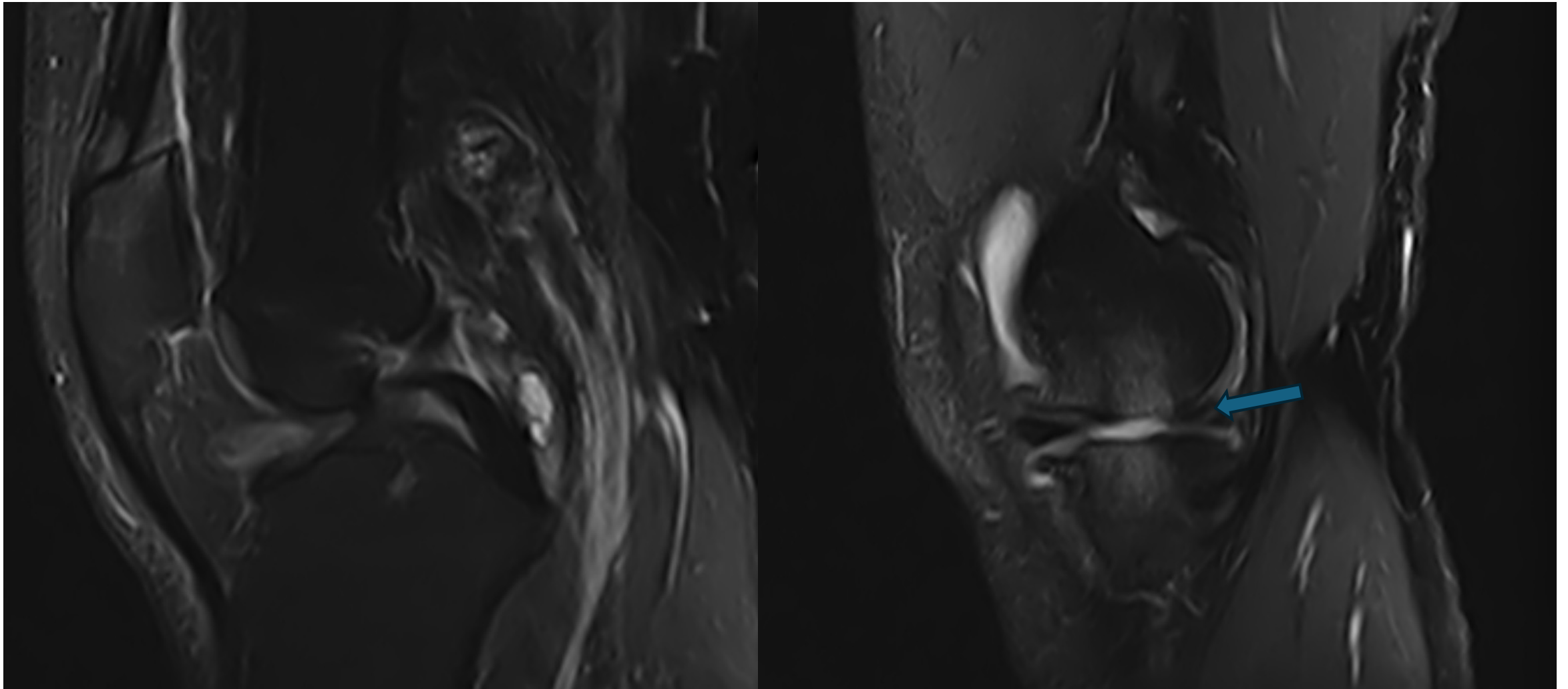
IRM du genou gauche objectivant une lésion de la corne postérieure du ménisque interne classé Stoller 3 associée à une chondropathie grade 4 du versant interne de l'articulation fémoro-tibiale et grade 2 du versant externe fémoro-tibiale et fémoro-patellaire.

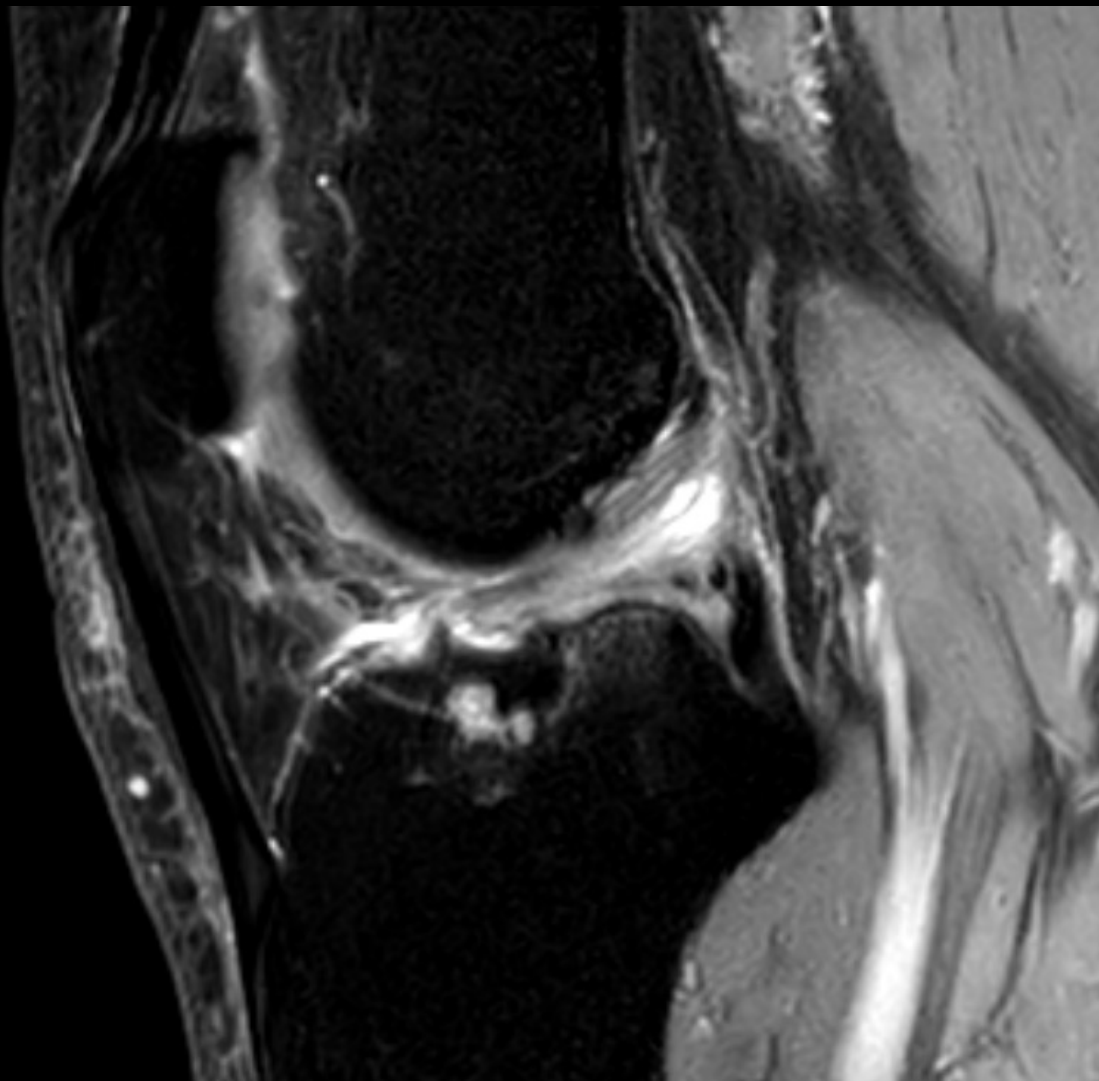

Méniscopathie classé Stoller grade I en externe et grade 2 en interne.

Hoffite avec arthrose tri-compartimentale avancée au niveau fémoro-tibiale interne.

LCA d'allure rompu





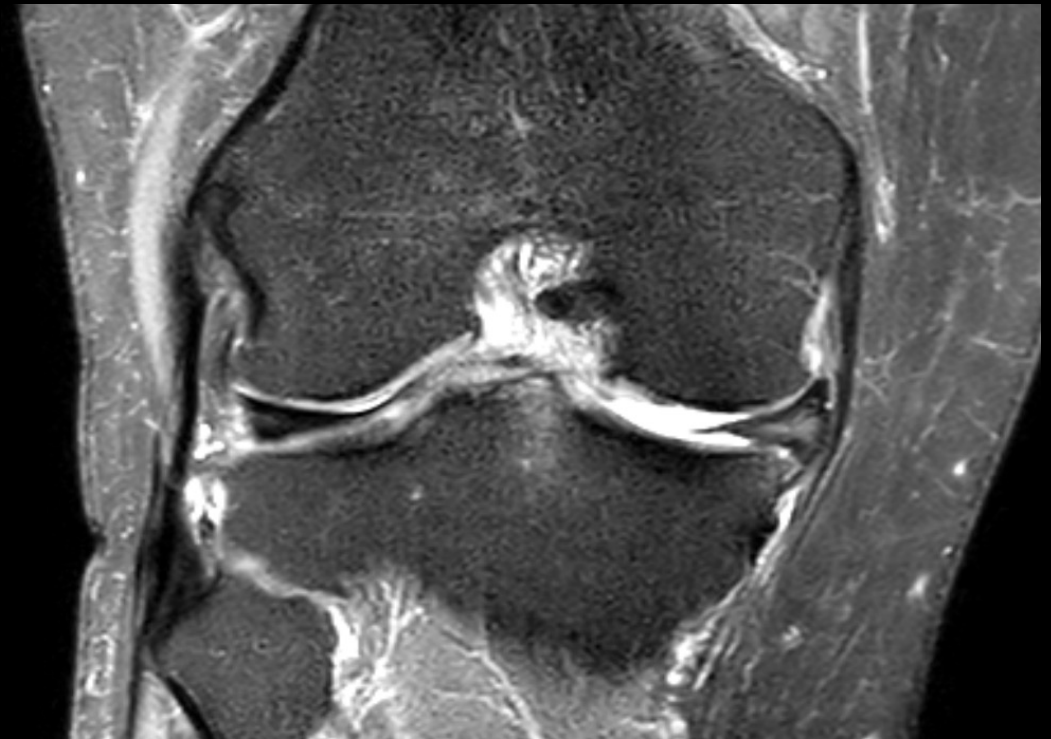

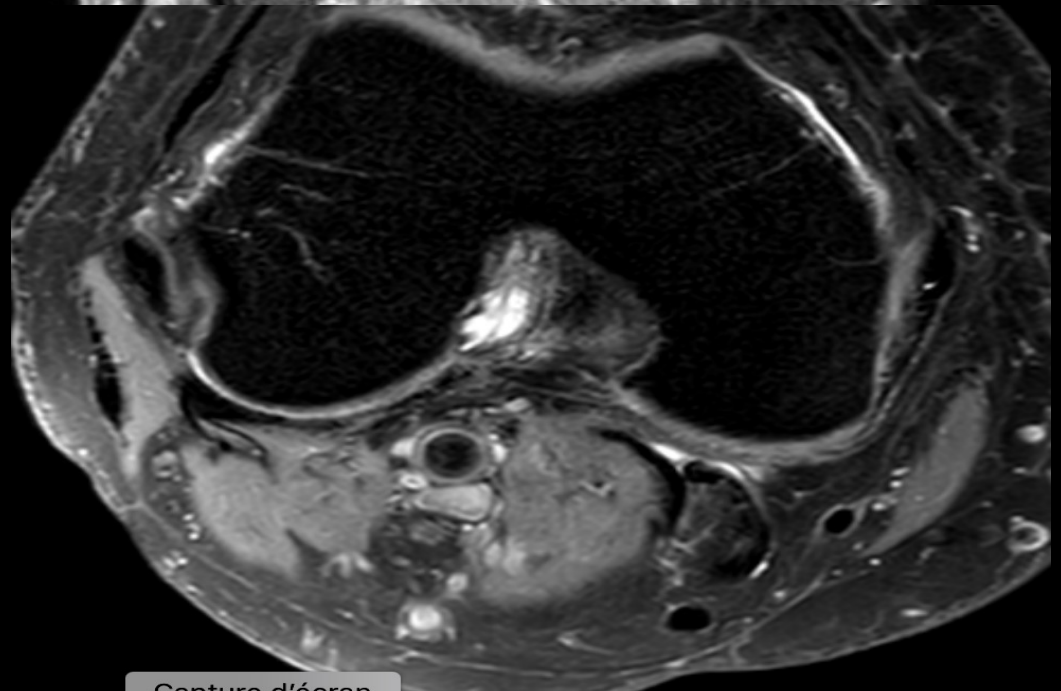

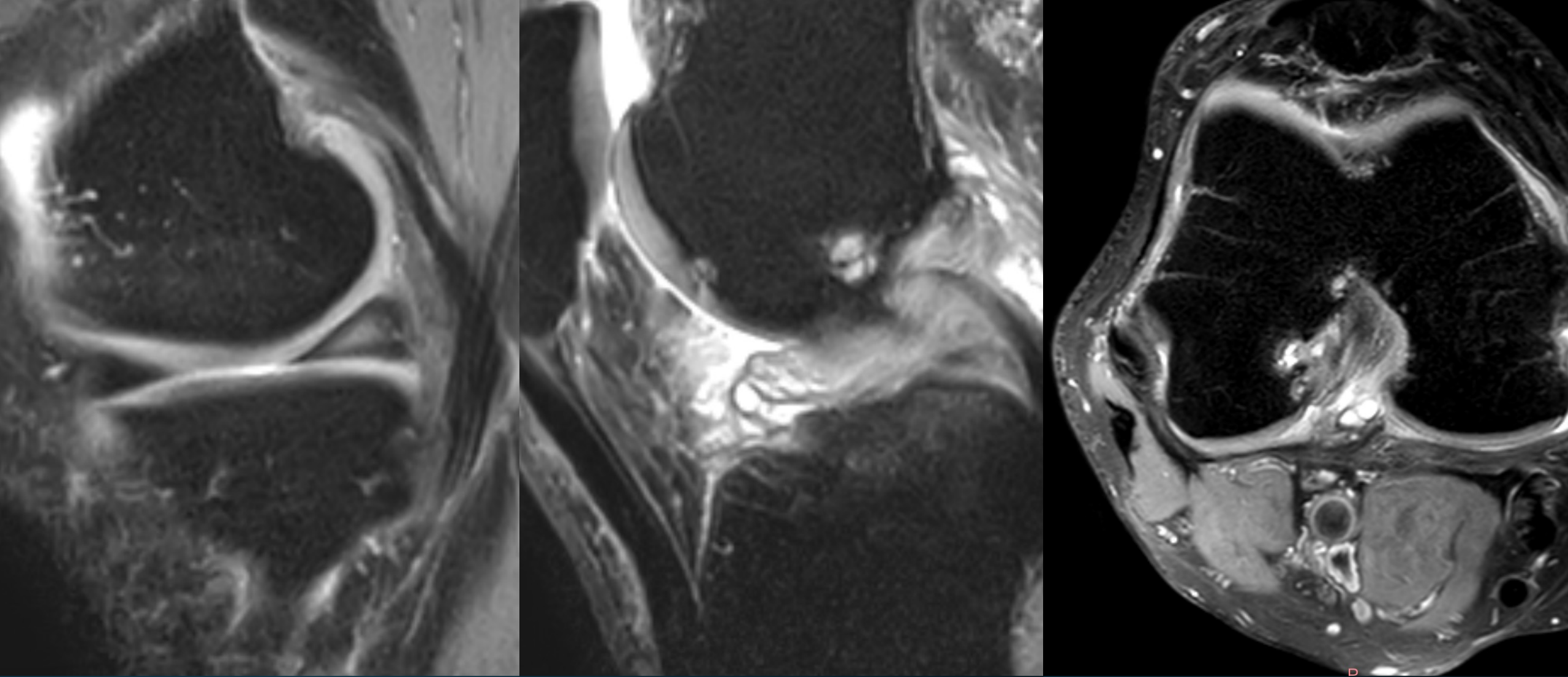

Lesion meniscale interne classé Stoller grade 3 associé à une degeneration mucoide du LCA avec quelques kystes intra ligamentaires.
Osteochondrite disséquante du condyle femorale mediale classé ICRS 1.