



Figure1 : TDM laryngée, coupe axiale injectée au niveau supra-glottique montrant l'épiglotte, les replis ary-épiglottiques et l'espace pré-épiglottique graisseux (Flèches).

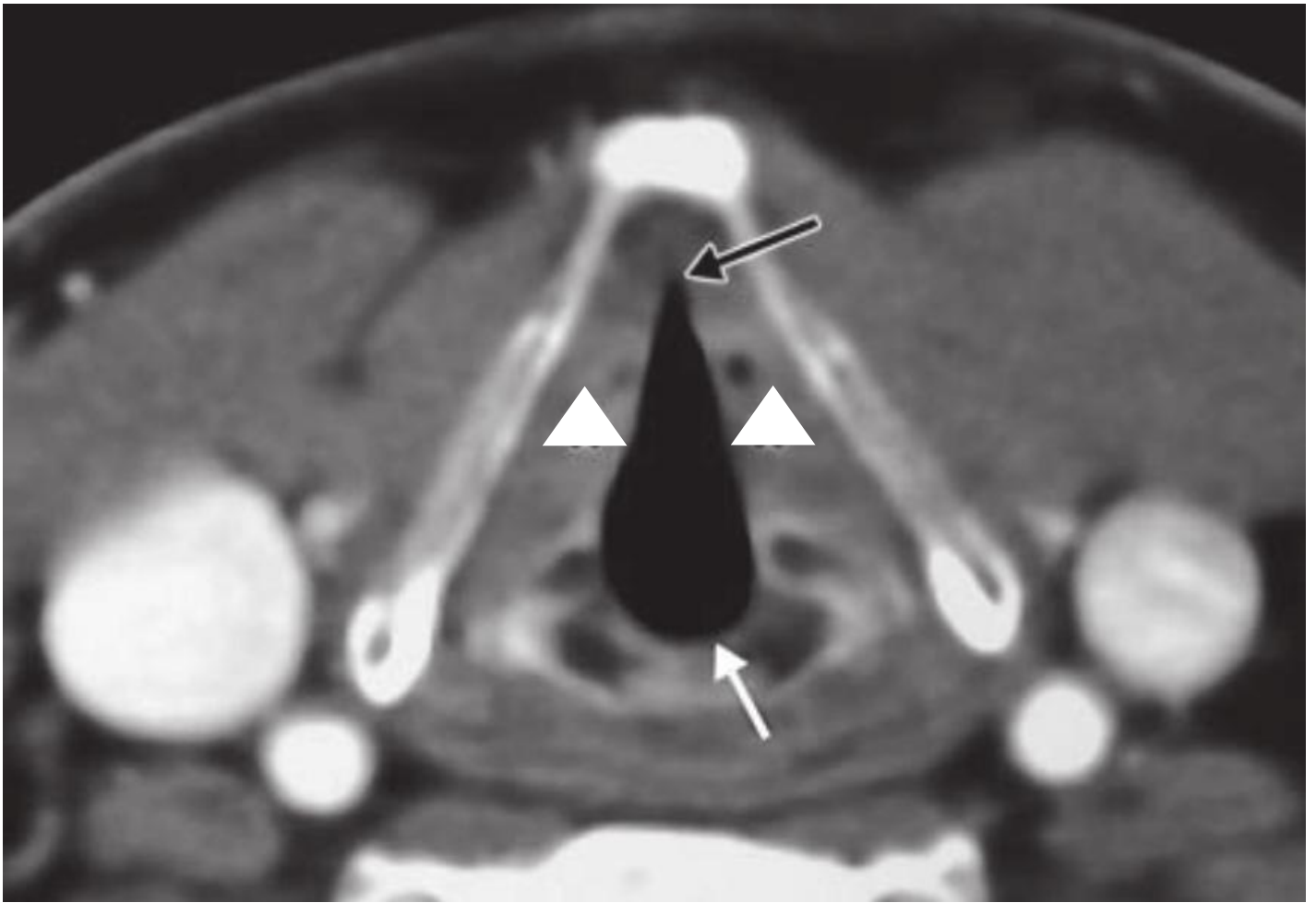

Figure2 : TDM laryngée, coupe axiale injectée au niveau glottique montrant les vraies cordes vocales (têtes de flèches) et les commissures antérieure (flèche noire) et postérieure (flèche blanche).



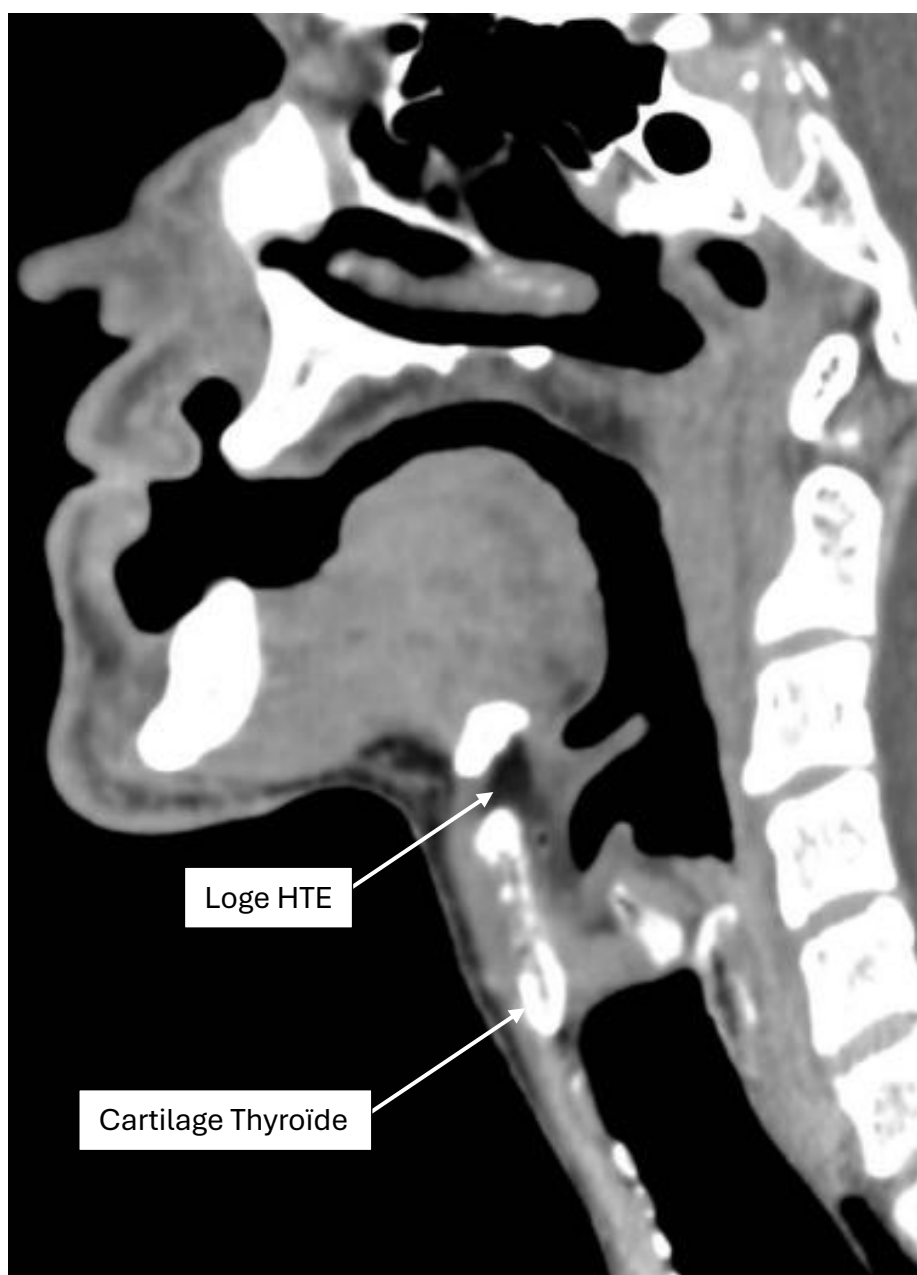

Figure3 : TDM laryngée, coupe sagittale SPC montrant la loge hyo-thyro-épiglottique (HTE) et le cartilage thyroïde (flèches).