

LE GREFFON EN ALERTE : IMAGERIE DES COMPLICATIONS DU FOIE TRANSPLANTÉ

JFR 2026

Infectieuse:

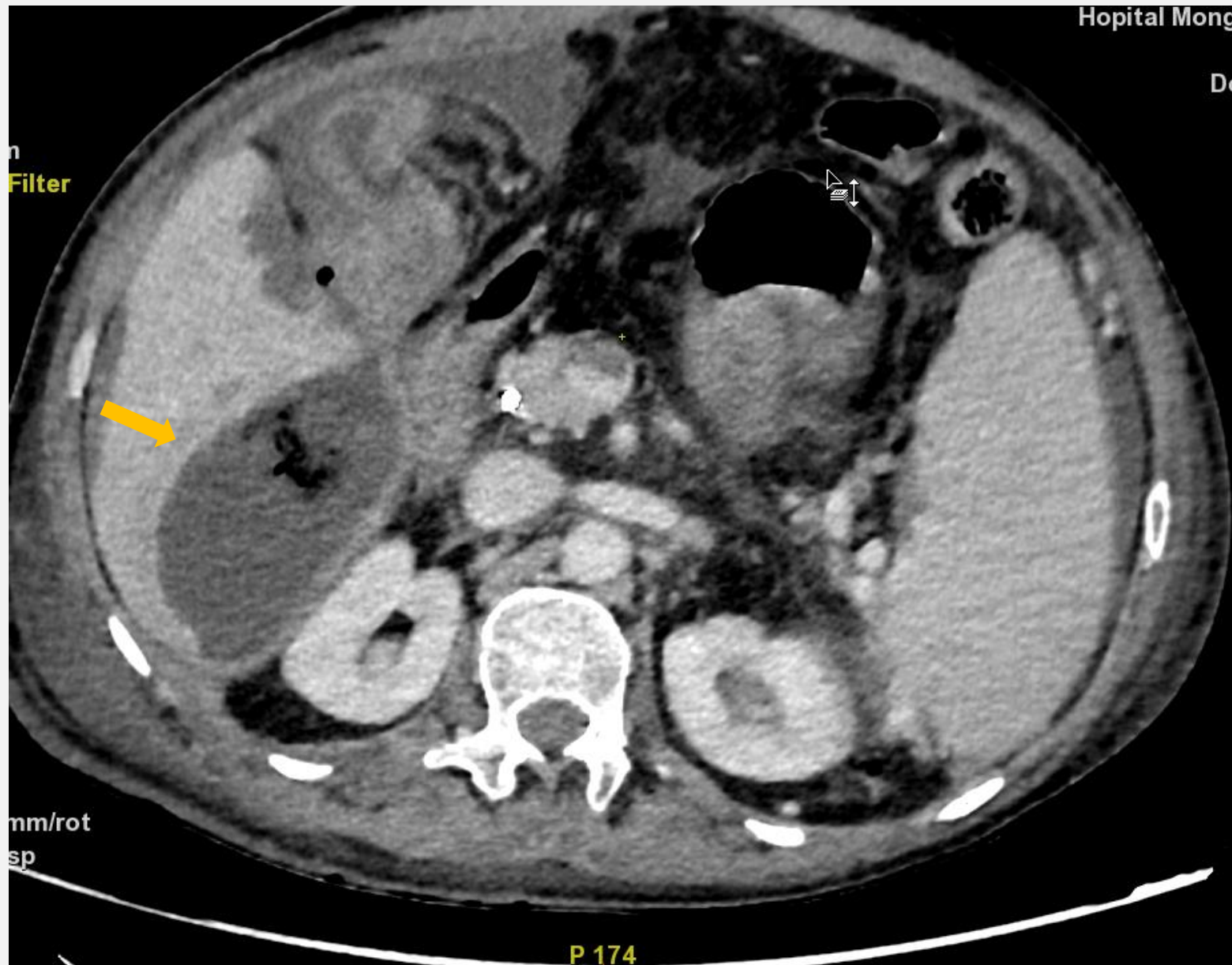

Fig I: Coupe axiale d'un scanner injecté au temps portal, J-4 post transplantation hépatique, montrant une collection sous capsulaire du segment VI (→).

Vasculaire:

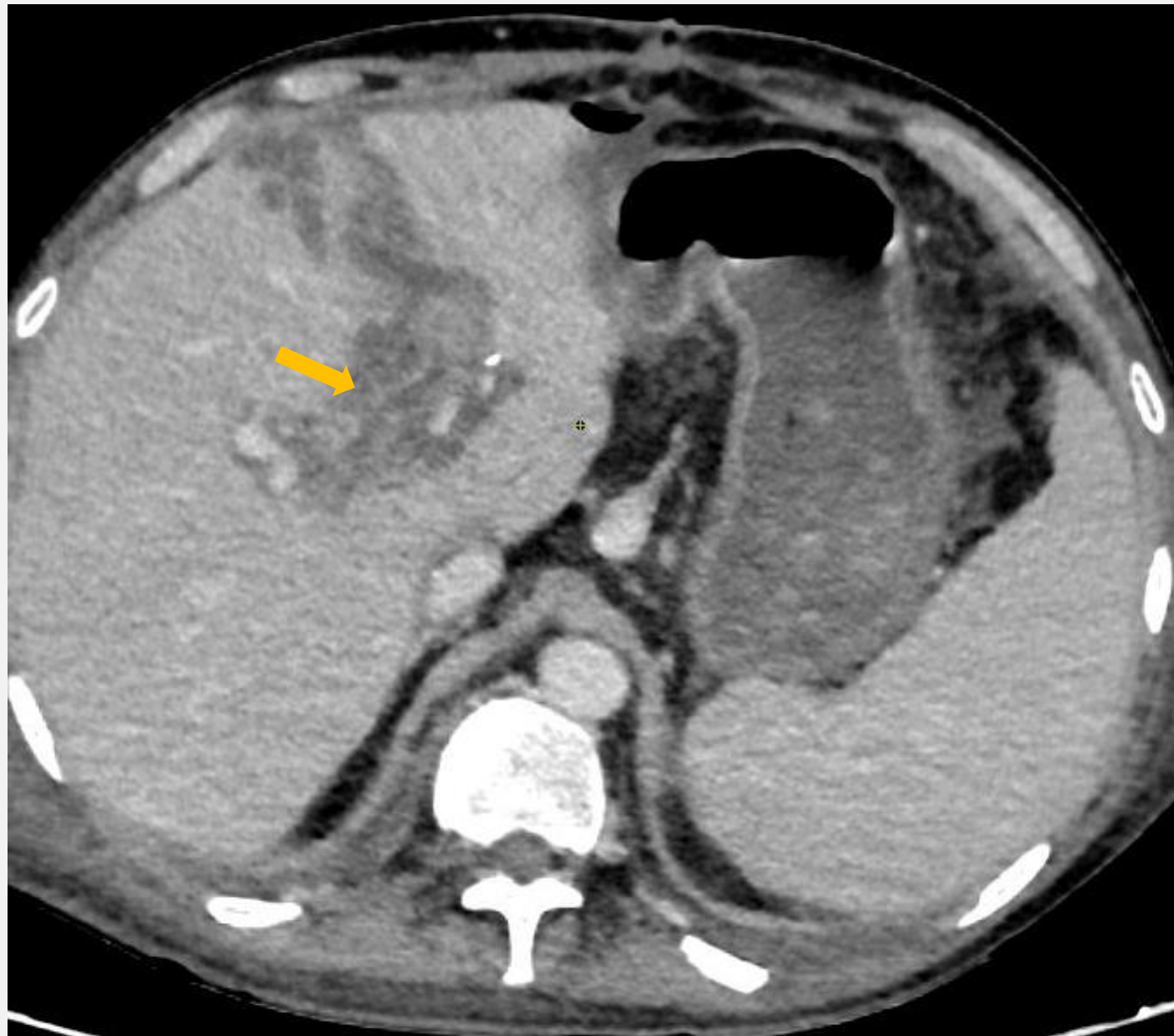

Fig 3: Coupe axiale d'un scanner injecté au temps portal, J-5 post transplantation hépatique, montrant une thrombose portale gauche (→)

Vasculaire:

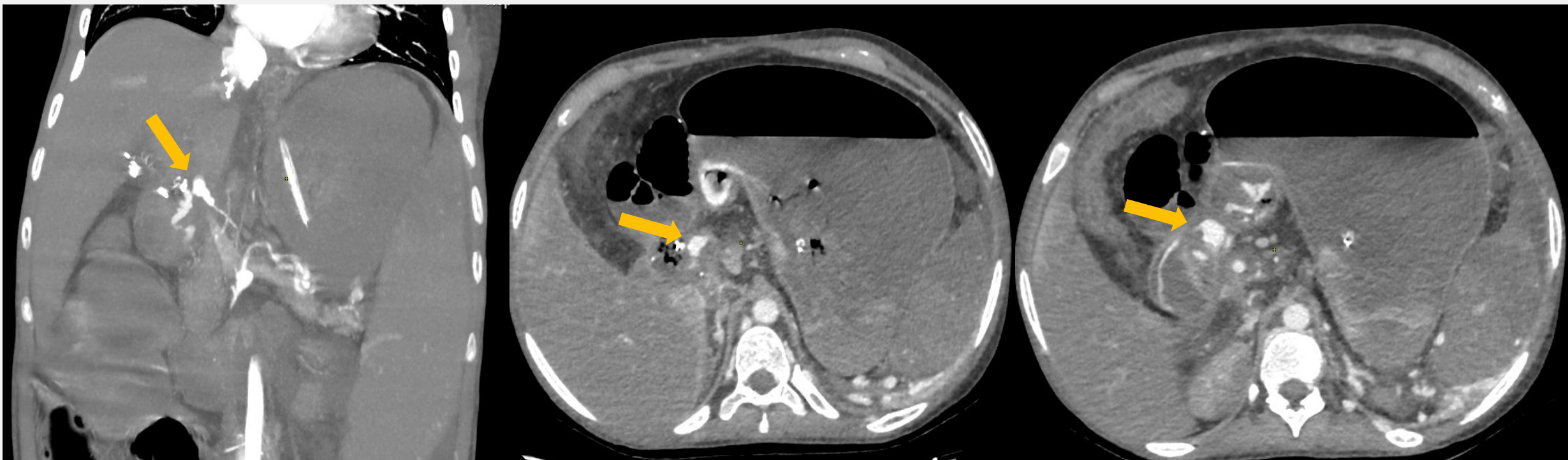

Fig 4: Coupes coronale et axiales d'un scanner injecté au temps artériel, J-10 post transplantation hépatique, montrant une rupture d'un faux anévrysme de l'artère hépatique avec extravasation de produit de contraste (→)

Biliaires:

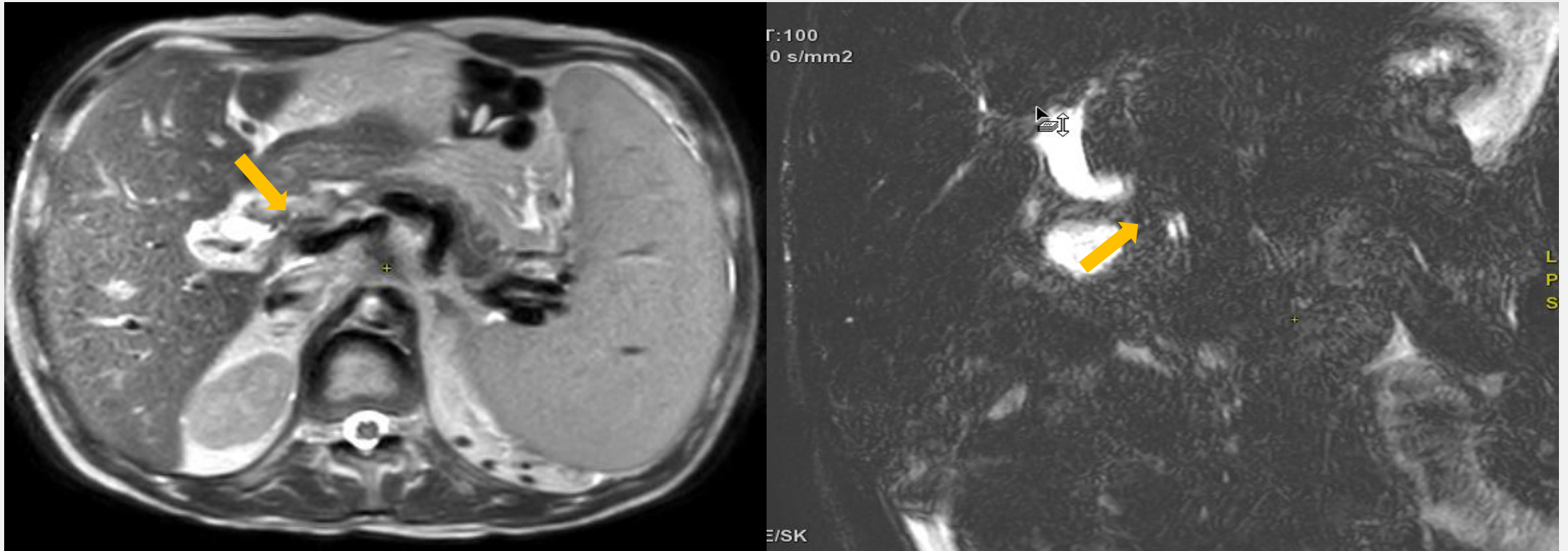

Fig 5: Coupes axiale T2 et 3D Bili d'une IRM, 3 mois post transplantation hépatique, montrant une dilatation des voies biliaires intra et extra-hépatiques en rapport avec une sténose de l'anastomose bilio-biliaire (→)