Échographie pulmonaire en imagerie
d'urgence : standardisation
technique et valeur diagnostique du
BLUE Protocol



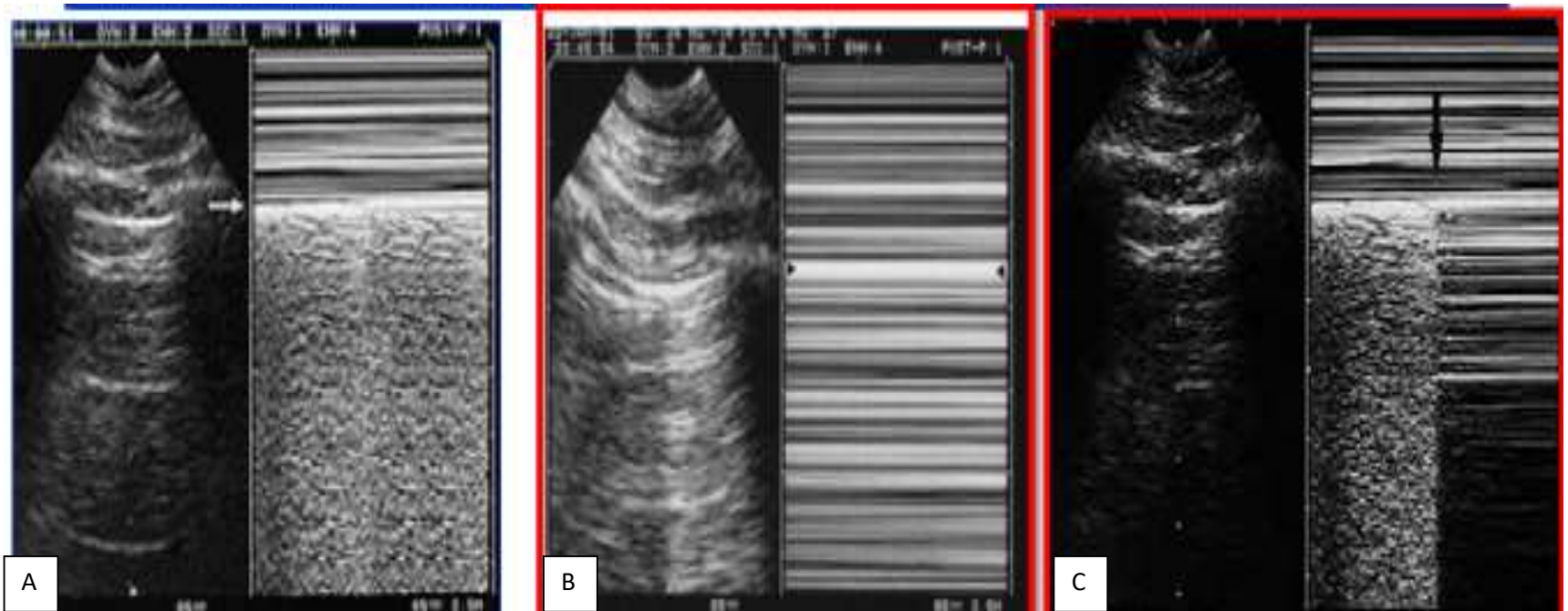

A :Echographie normale

B :Signe de Code à barre TM Correspond au
signe de la stratosphère, évocateur de
pneumothorax

C :Signe Le point poumon Spécifique du pneumothorax partiel



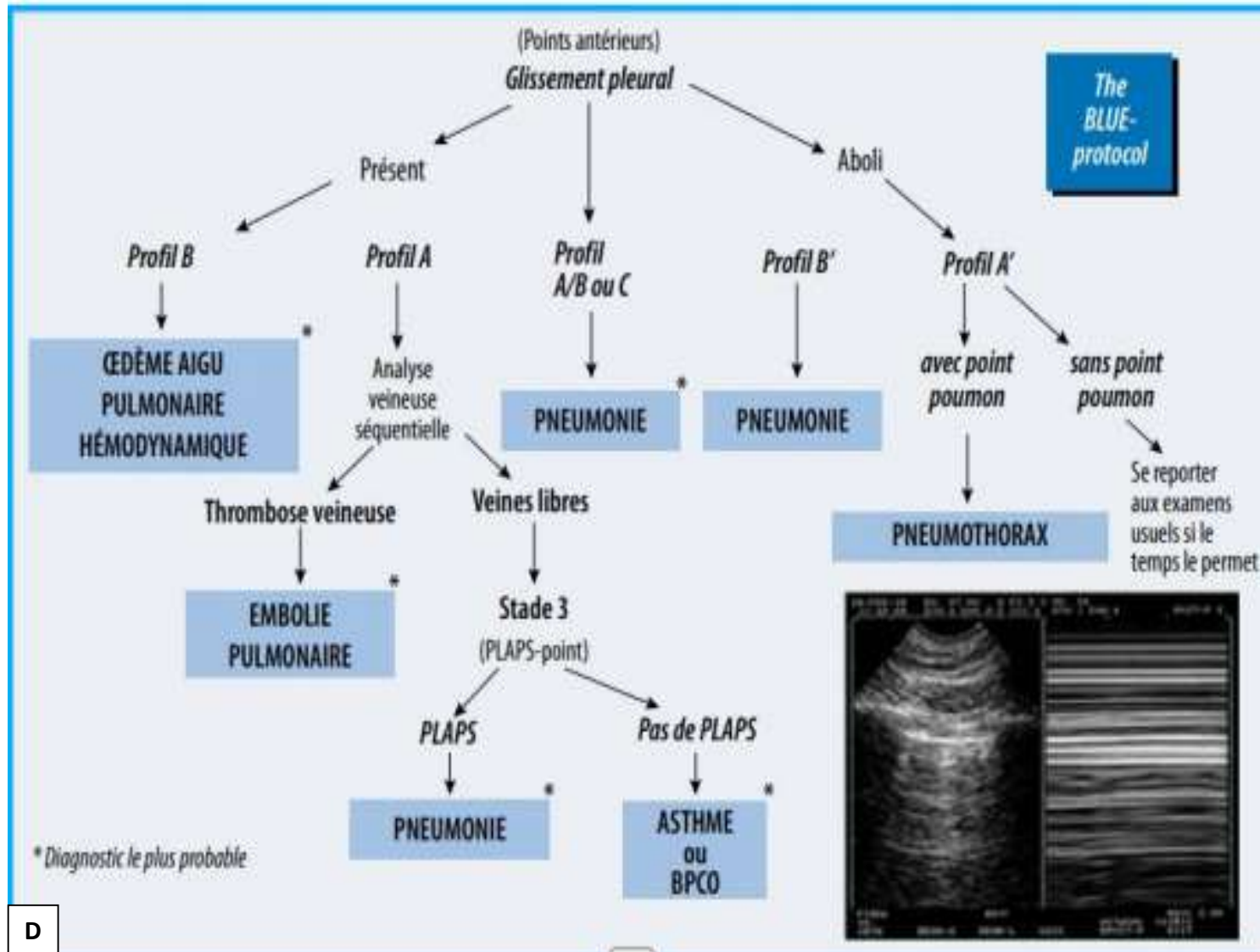

D

D : Blue protocol:DR



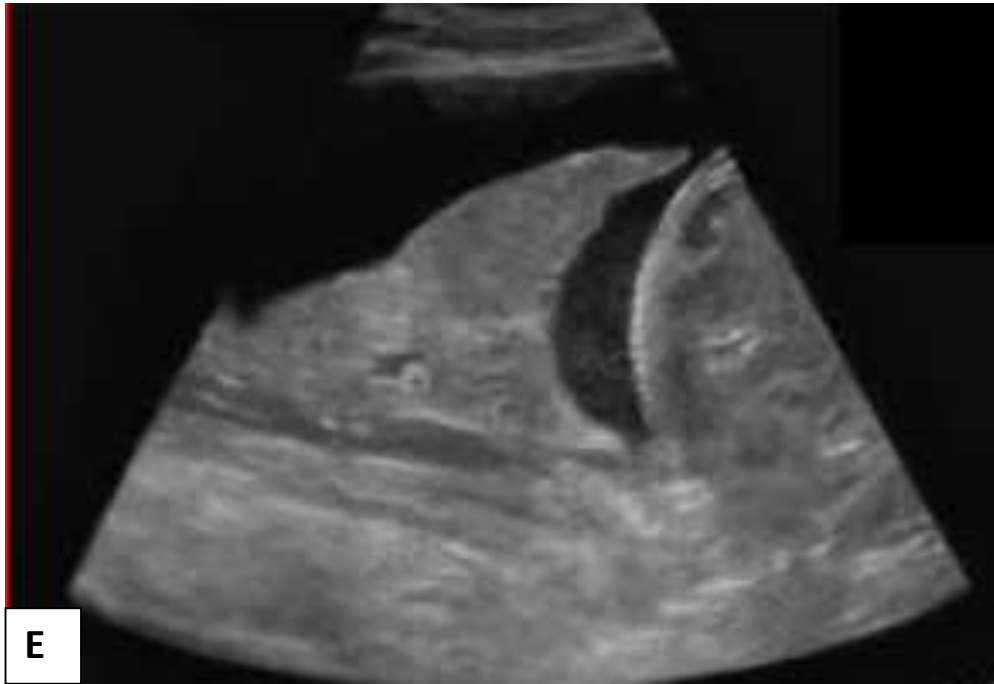

E :Épanchement pleural abondant:
le lobe inférieur collabé « nage »
au sein de l'épanchement



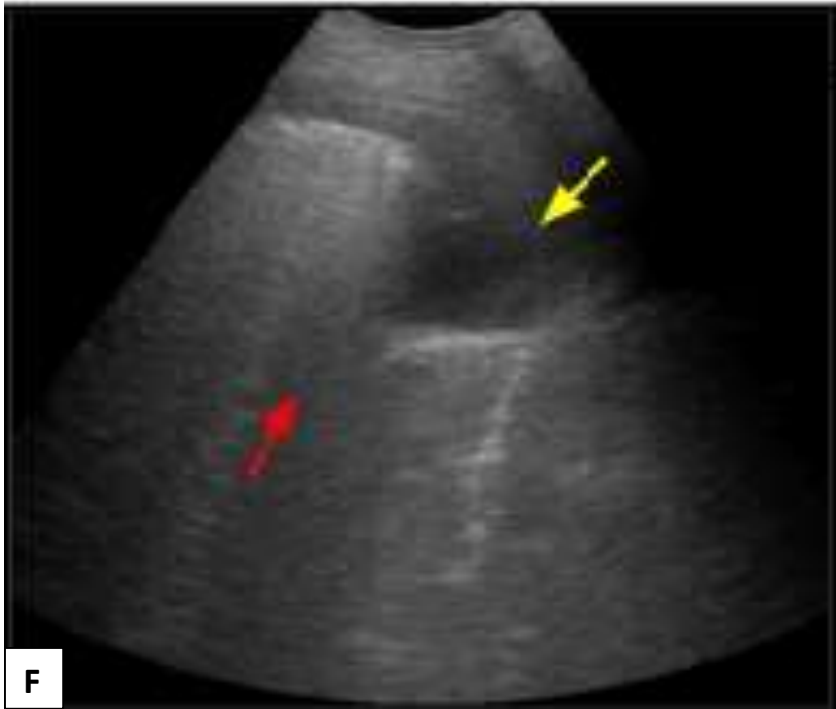

F :Poumon aéré



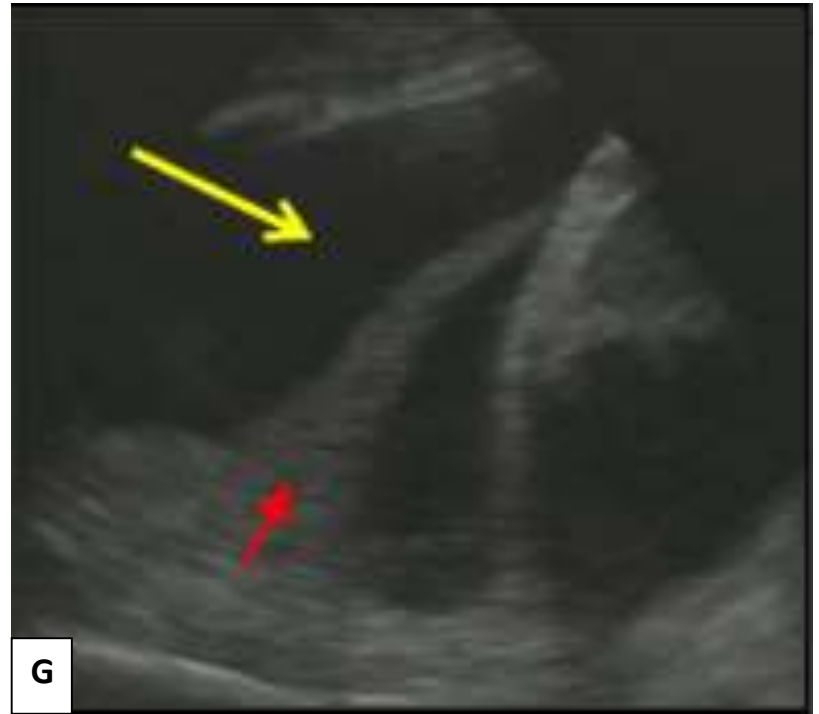

G : Poumon atéléctasié