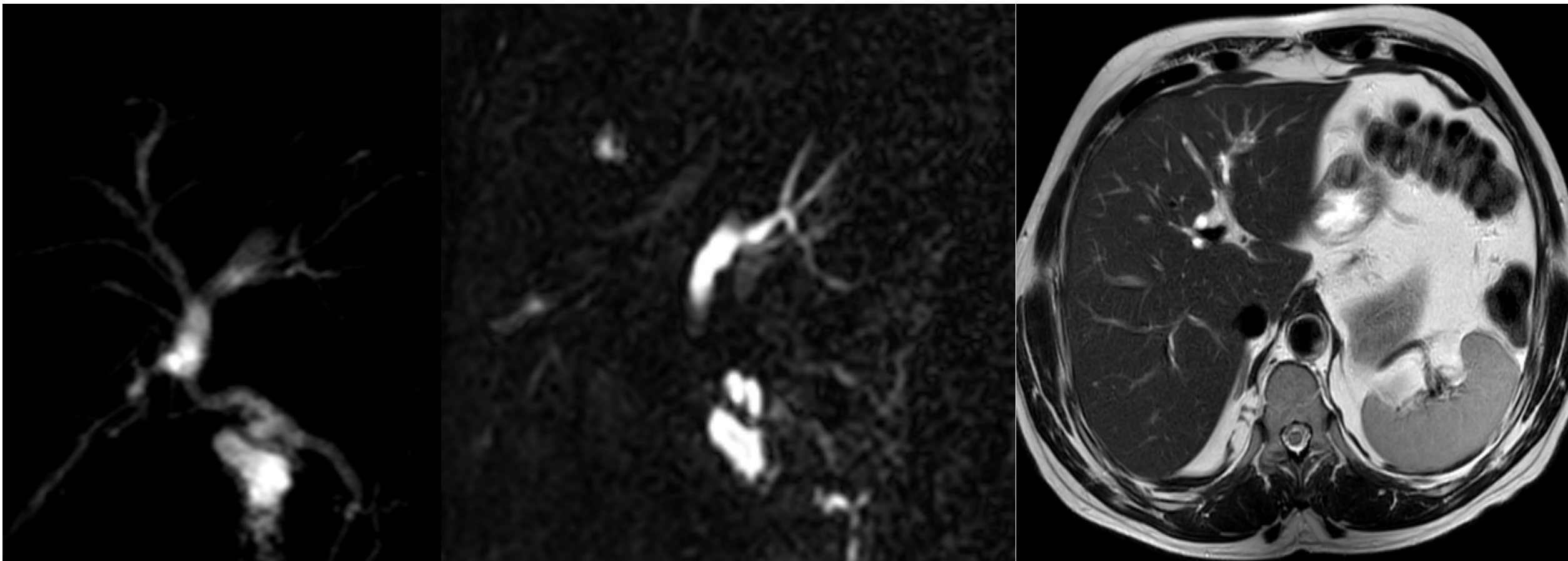
IRM objectivant une alternance de zone de sténose – dilatation multifocale de la portion distale de la VBP compatible avec une cholangite sclérosante primitive compliquée de sténose dominante.



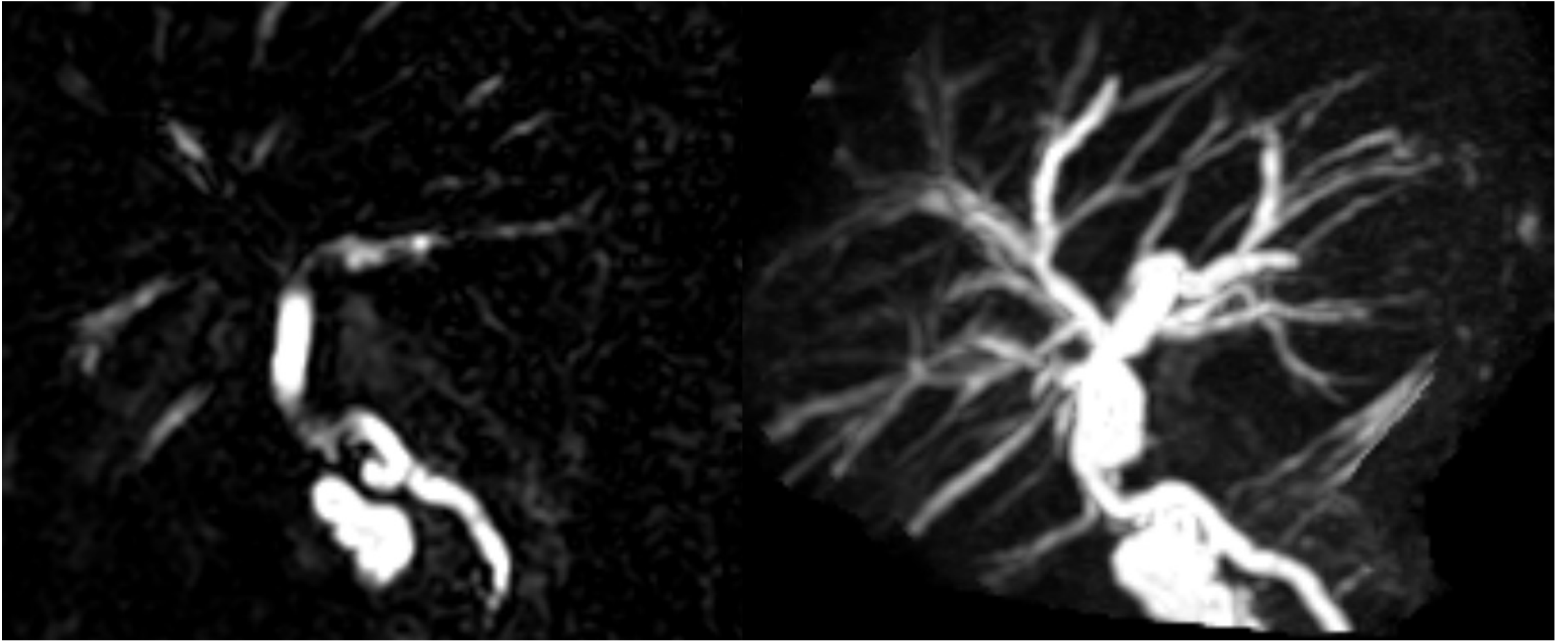

Bili-IRM objectivant un épaississement pariétale et régulier des voies biliaires légèrement rehaussé après injection de gadolinium.



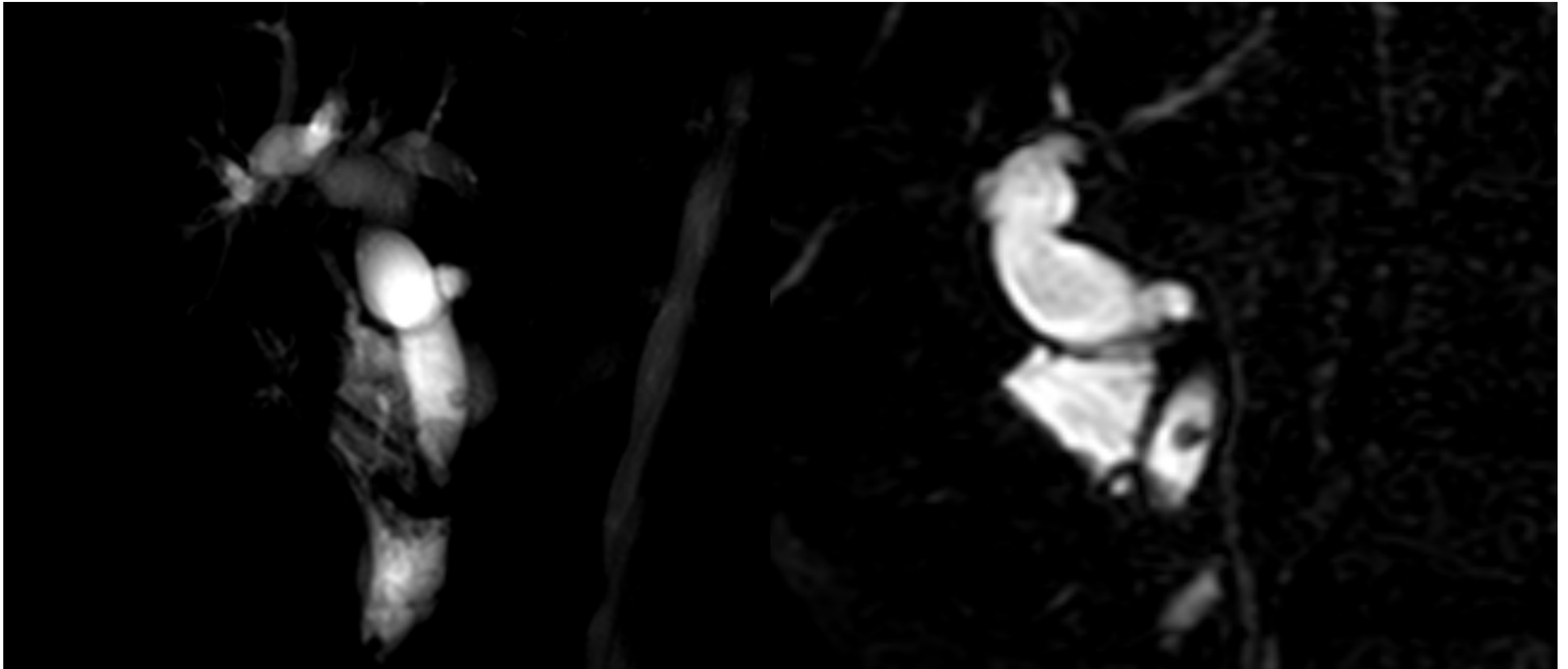

Cholangio-IRM objectivant un épaississement régulier de la VBP renfermant des micro-lithiases faisant évoquer en premier une cholangite biliaire.