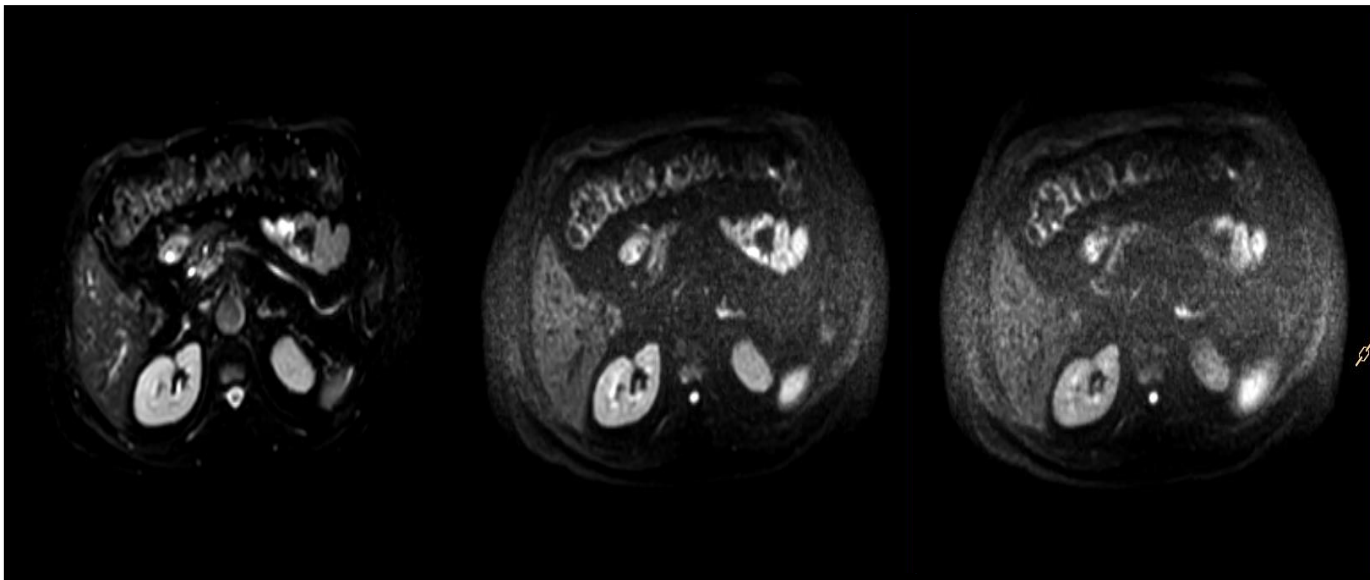
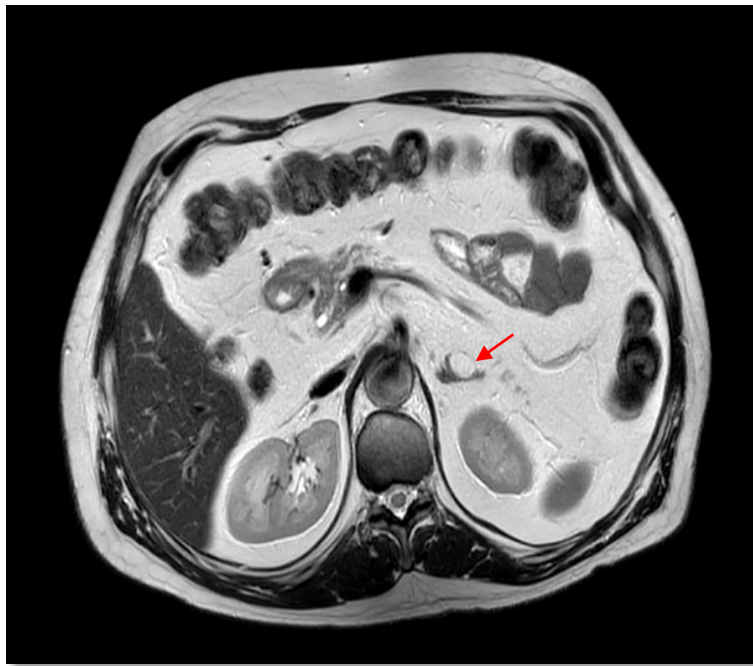
Séquences IRM T2 (a) STIR (b) Diffusion (c) et après injection de GADO (d) objectivant un nodule surrénalien gauche en hypersignal T2, avec chute de signal après suppression de la graisse, non rehaussée après injection et non restrictif à la diffusion en rapport avec **un lipome surrénalien**.

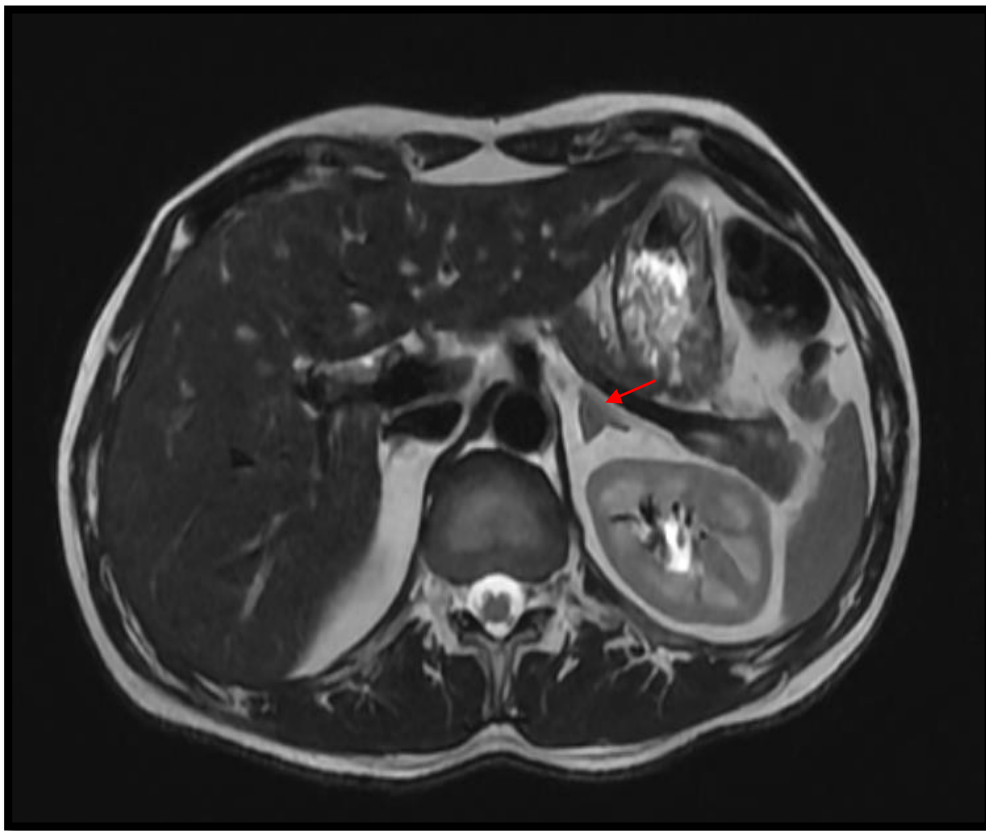

Séquences IRM T2 (a) séquence in phase (b) Out of phase (c) un nodule surrénalien gauche en signal intermédiaire T2, avec chute de signal en opposition de phase, en rapport avec un **adénome surrénalien** .





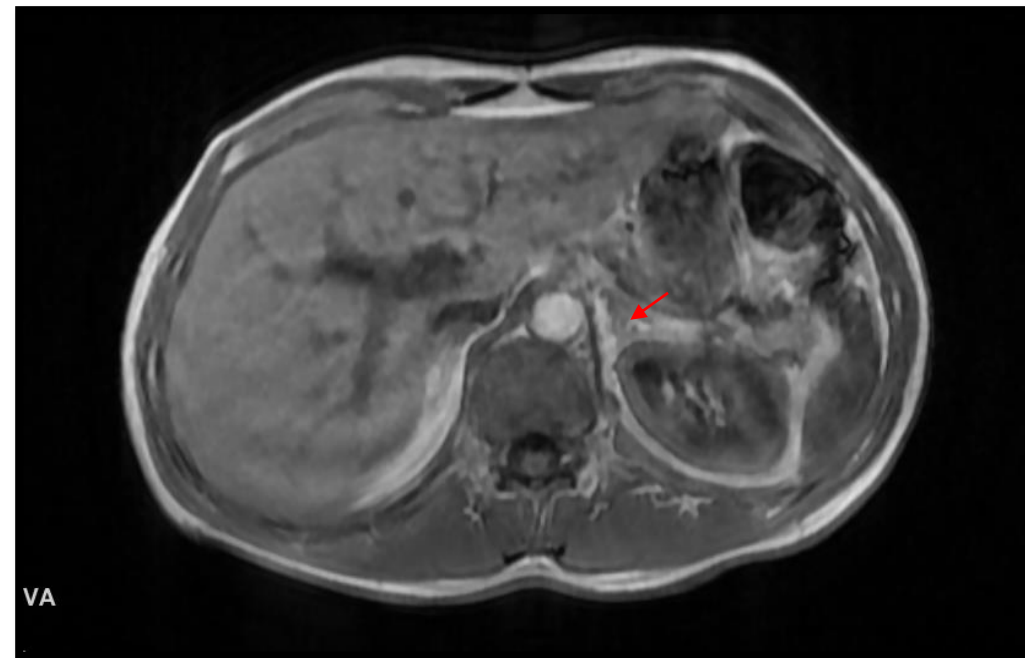

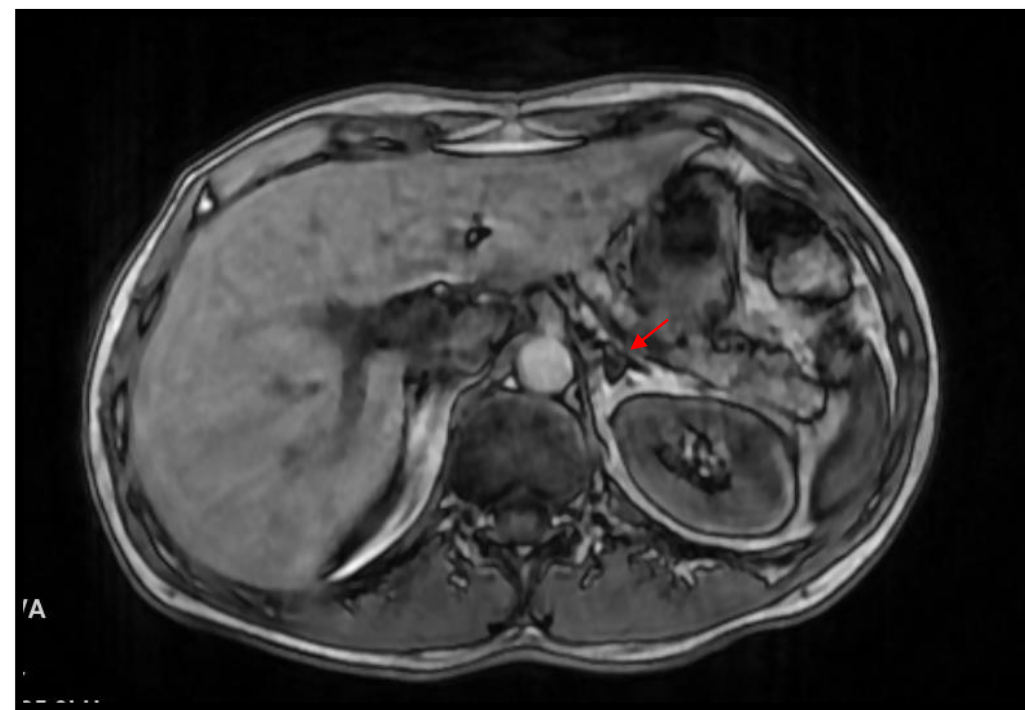

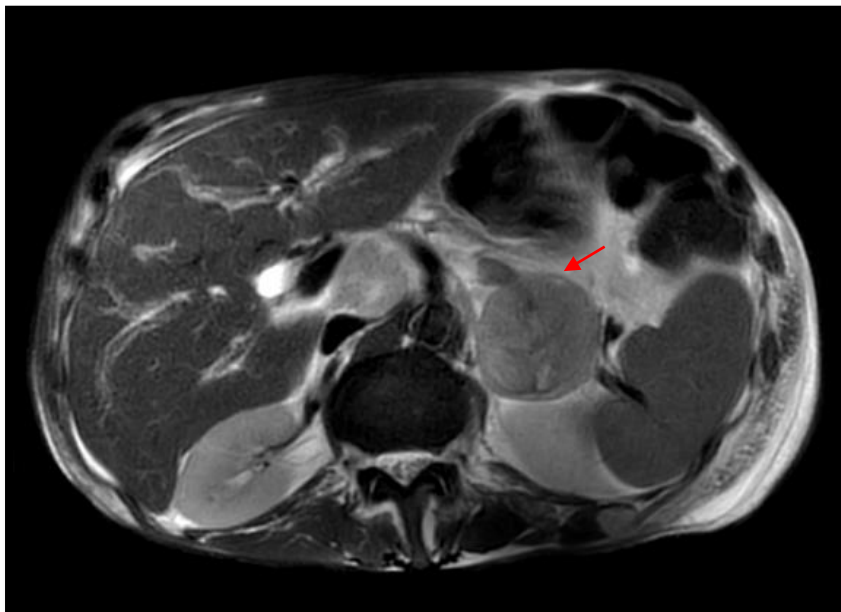

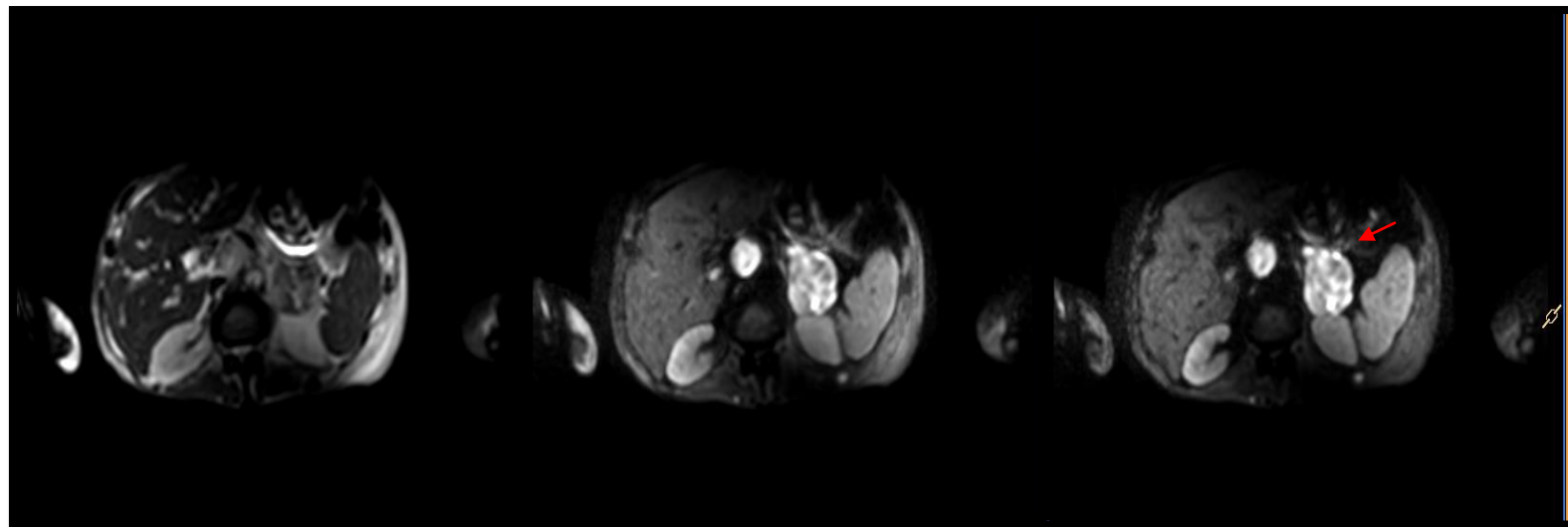

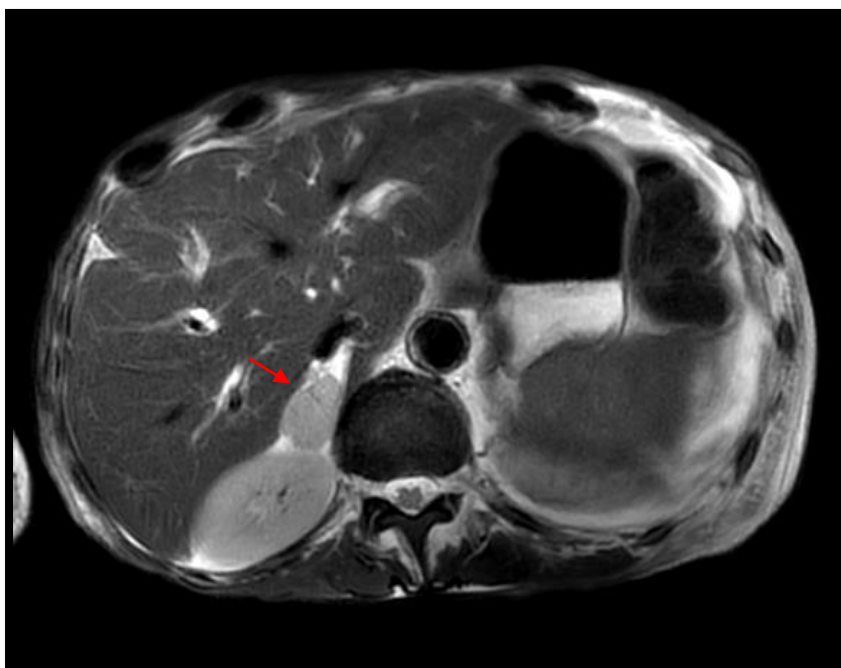

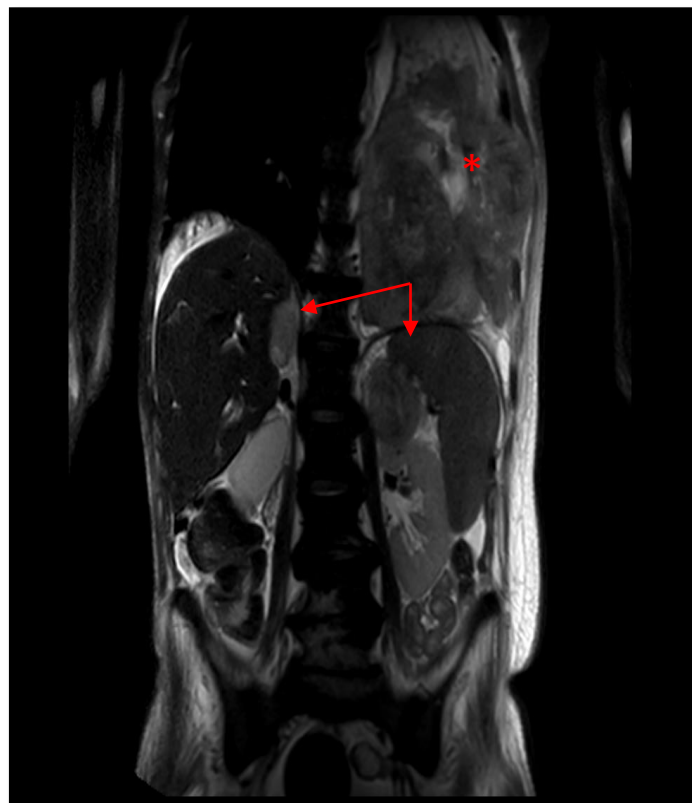

Séquences IRM T2 axiale (a) coronale (b) Diffusion (c) objectivant des masses surrénaliennes bilatérales, restrictives à la diffusion et rehaussées après injection de GADO, en rapport avec **des localisations secondaires** chez un patient porteur d'un processus tumoral pulmonaire.



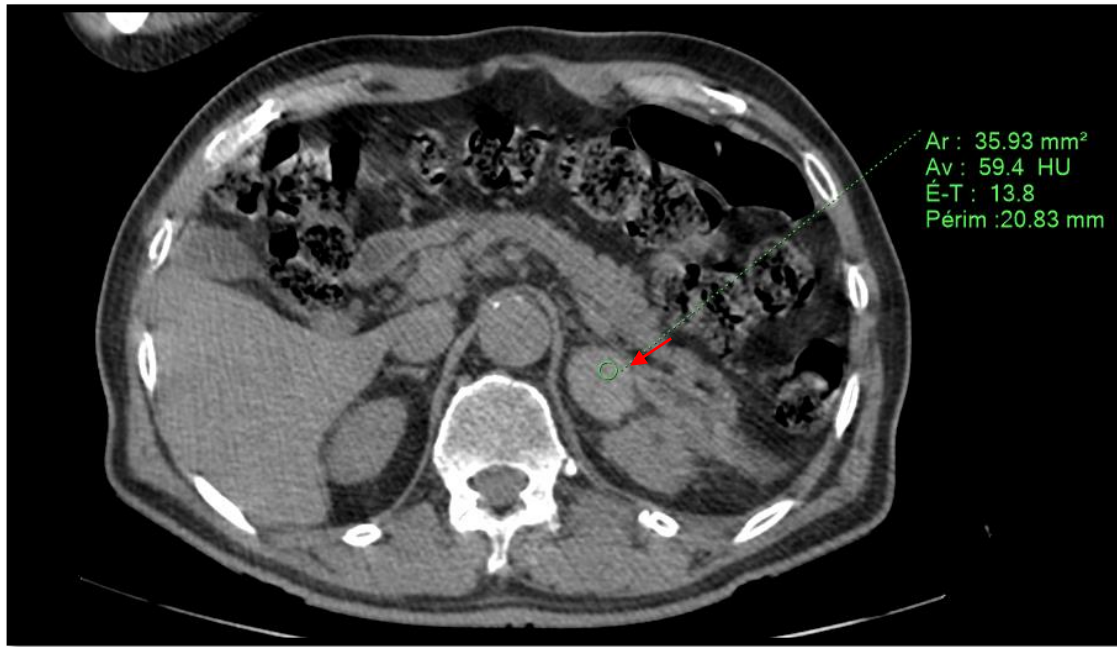

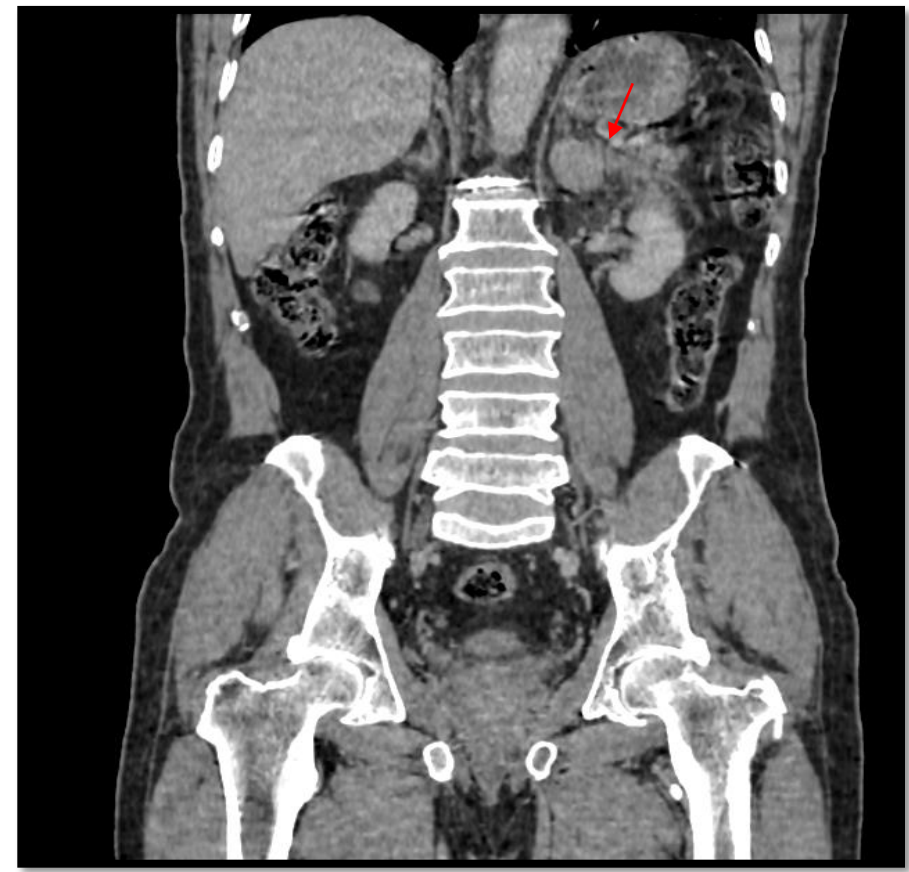

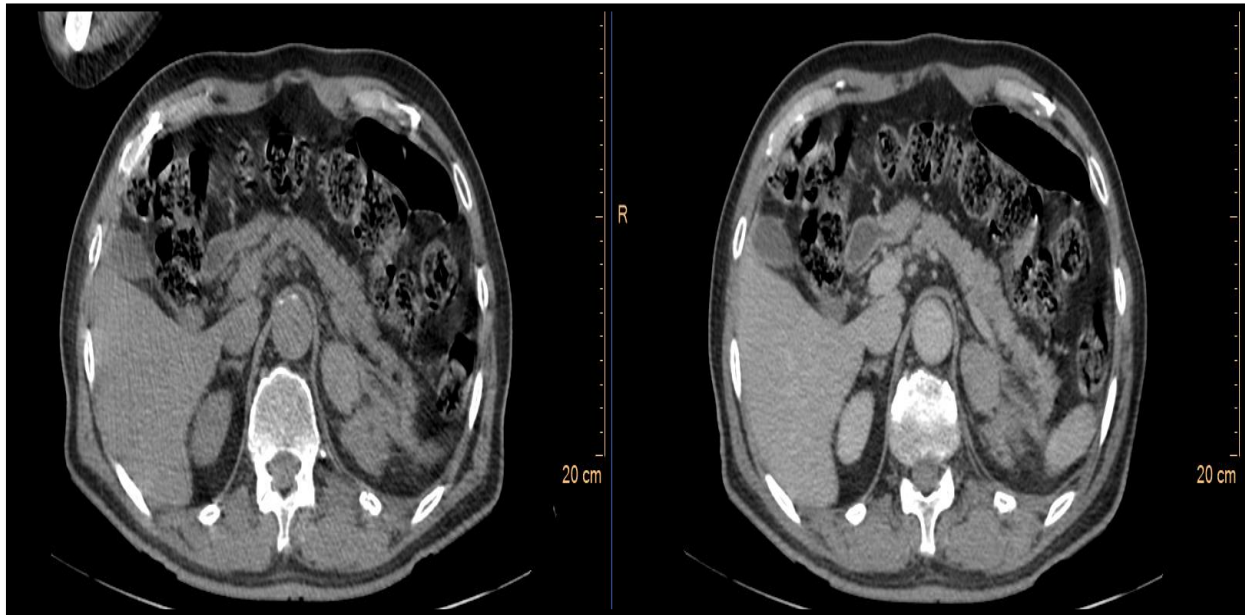

TDM abdominopelvienne en coupes axiales en contraste spontané (a) après injection de PDC (b) et coronale (c) objectivant une formation surrénalienne gauche spontanément hypêrdense, non rehaussée après injection de PDC, associé à un épanchement péri surrénalien et péri rénal de densité hématique, en rapport avec **un hématome surrénalien** post traumatique.