CAS N° 1 : TUMEUR PHOSPHATURIQUE PALMAIRE



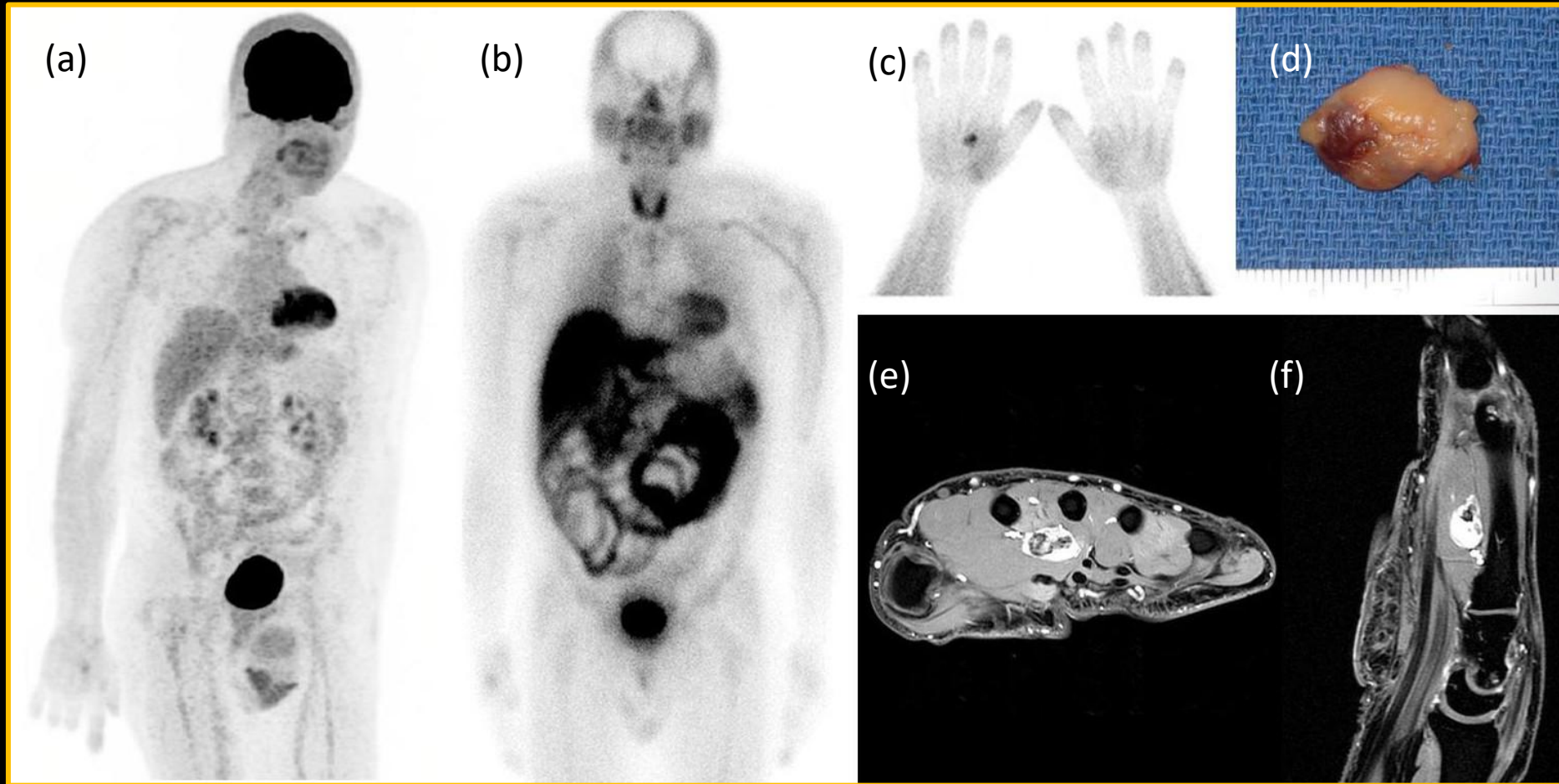

Résultats d'imagerie d'une tumeur phosphaturique dans la paume droite : (a) TEP/TDM au F-18 FDG montrant une fixation dans la paume droite ; (b) Scintigraphie corporelle totale et (c) Scintigraphie de la main au Tc-99m Sestamibi montrant une fixation dans la paume droite ; (d) Spécimen chirurgical; (e) IRM de la main en coupe axiale et (f) sagittale après injection de produit de contraste (séquence T1-FS).

CAS N° 2 : TUMEUR SOUS-CUTANÉE PHOSPHATURIQUE



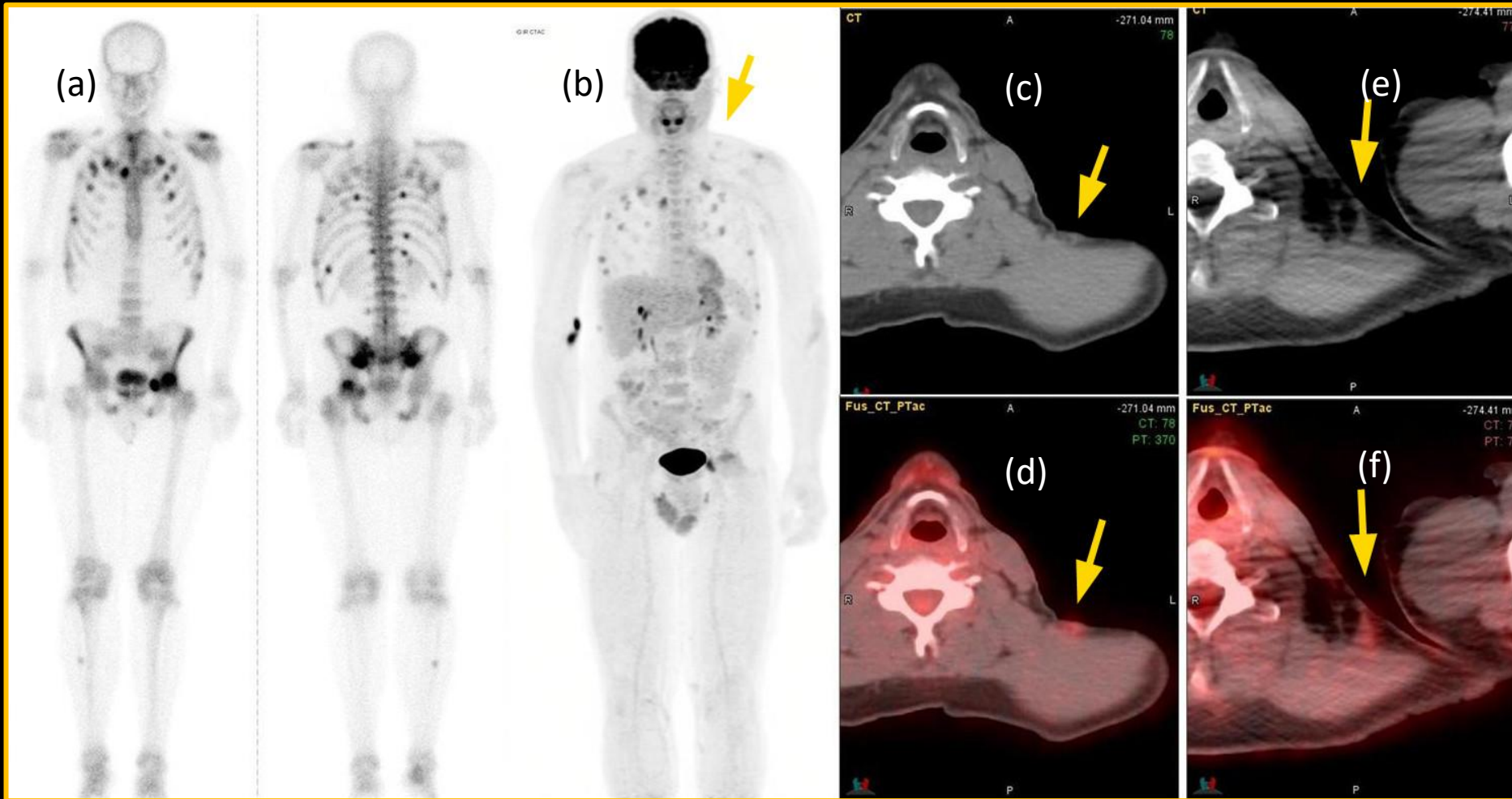

Résultats d'imagerie d'une tumeur phosphaturique sous-cutanée supraclaviculaire gauche : (a) Scintigraphie osseuse au Tc-99m MDP avec fractures ; (b, c, d) TEP/TDM au F-18 FDG avec fractures et lésion cutanée ; (e, f) TEP/TDM au F-18 FDG montrant une récurrence cutanée ultérieure.

CAS N° 3 : TUMEUR PHOSPHATURIQUE DE LA TÊTE FÉMORALE DROITE



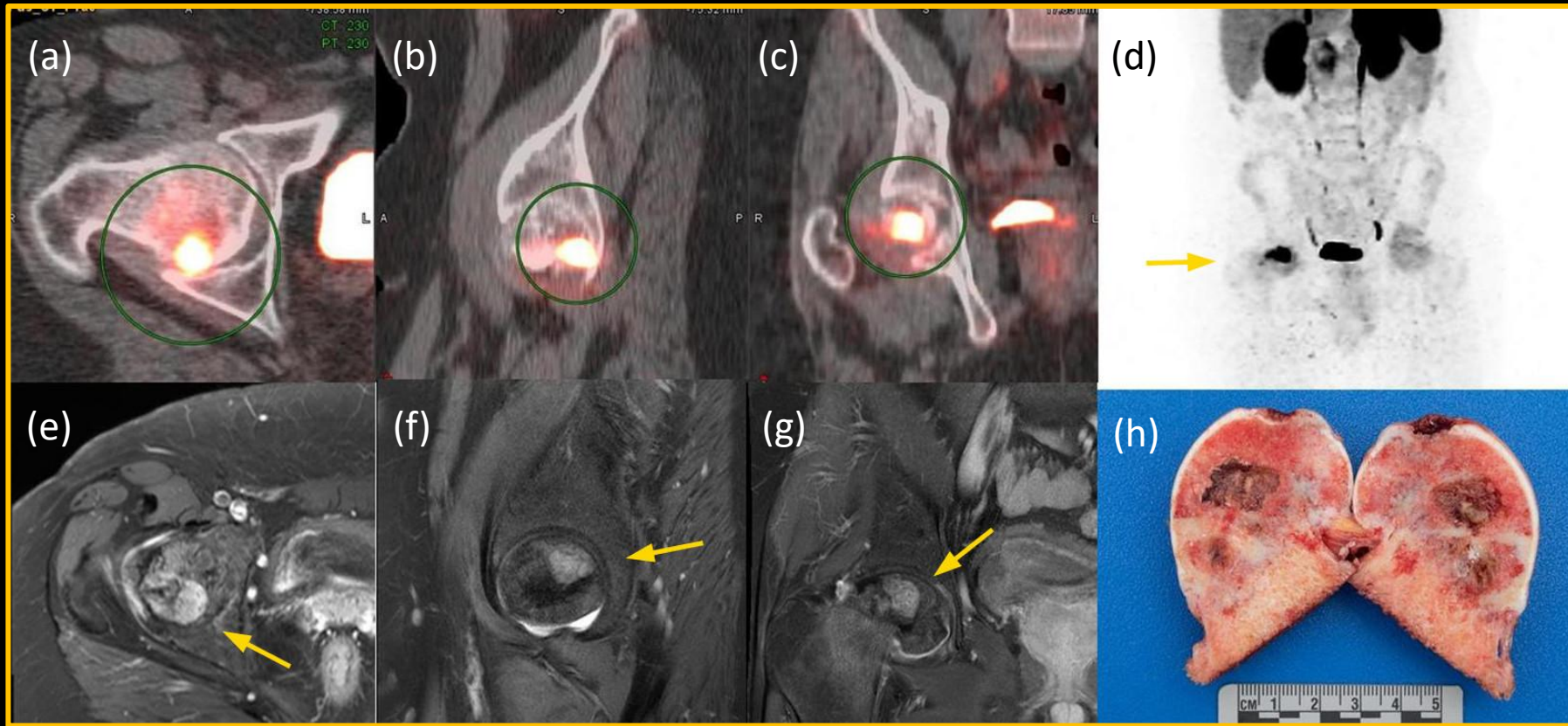

Images d'une tumeur phosphaturique de la tête fémorale droite : (a) Images fusionnées TEP/TDM au Ga-68 DOTATATE en coupe axiale ; (b) en coupe sagittale et (c) en coupe coronale ; (d) Image TEP au Ga-68 DOTATATE en projection d'intensité maximale (MIP) en coupe coronale ; (e) Images IRM T1 pondérées avec suppression de la graisse après injection de produit de contraste en coupe axiale ; (f) en coupe sagittale et (g) en coupe coronale ; (h) Spécimen chirurgical.

CAS N° 4 : TUMEUR PHOSPHATURIQUE DU PETIT TROCHANTER

Résultats d'imagerie d'une tumeur phosphaturique du petit trochanter gauche : (a) Scintigraphie au Tc-99m MDP ; (b) TEP/TDM au F-18 FDG ; (c) Reconstruction 3D coronale du bassin osseux à partir de la tomodensitométrie ; (d) Radiographie de la hanche gauche ; (e) IRM coronale pondérée en T1 du bassin



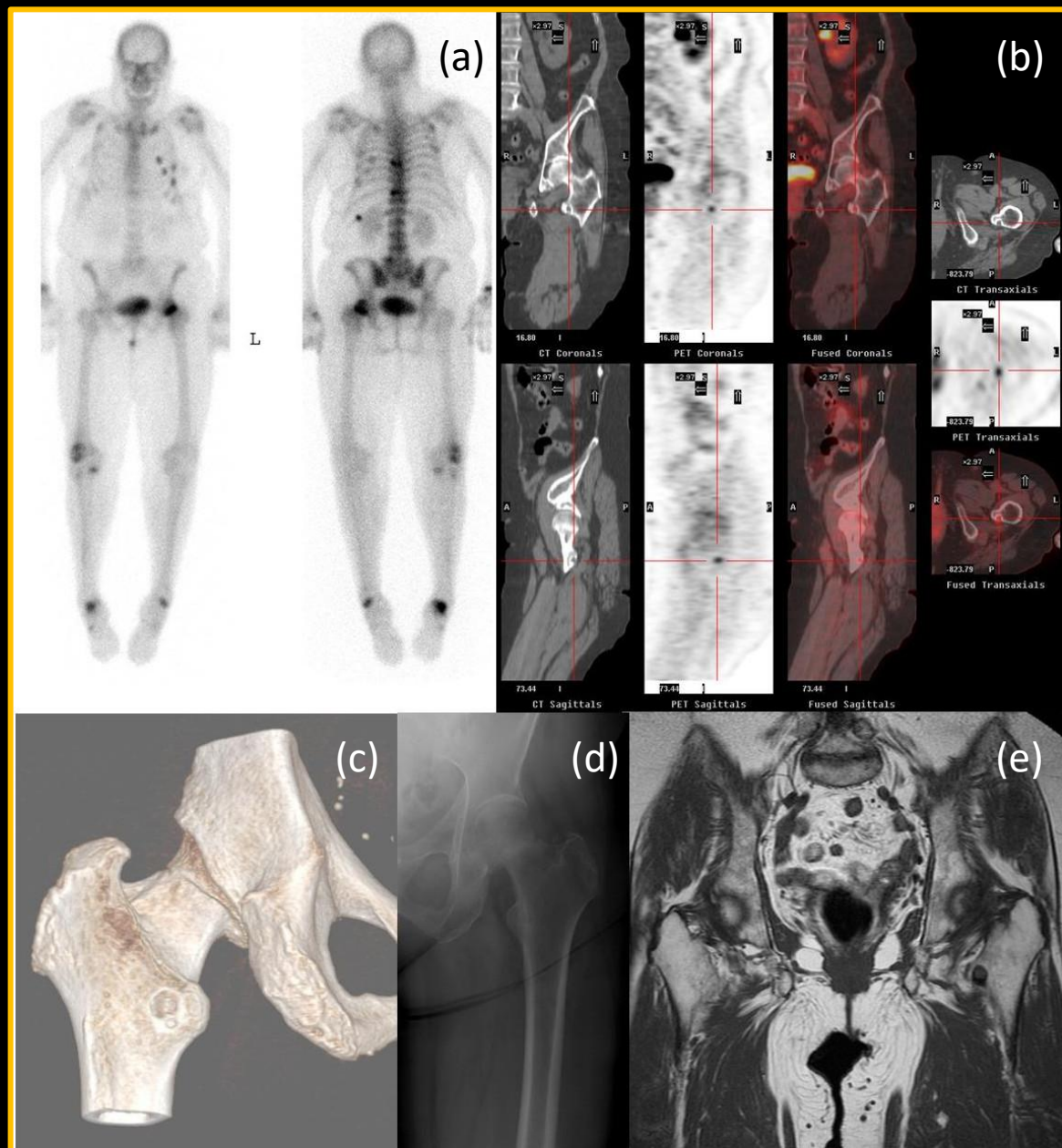

CAS N°5 : TUMEUR PHOSPHATURIQUE DU TALON DROIT



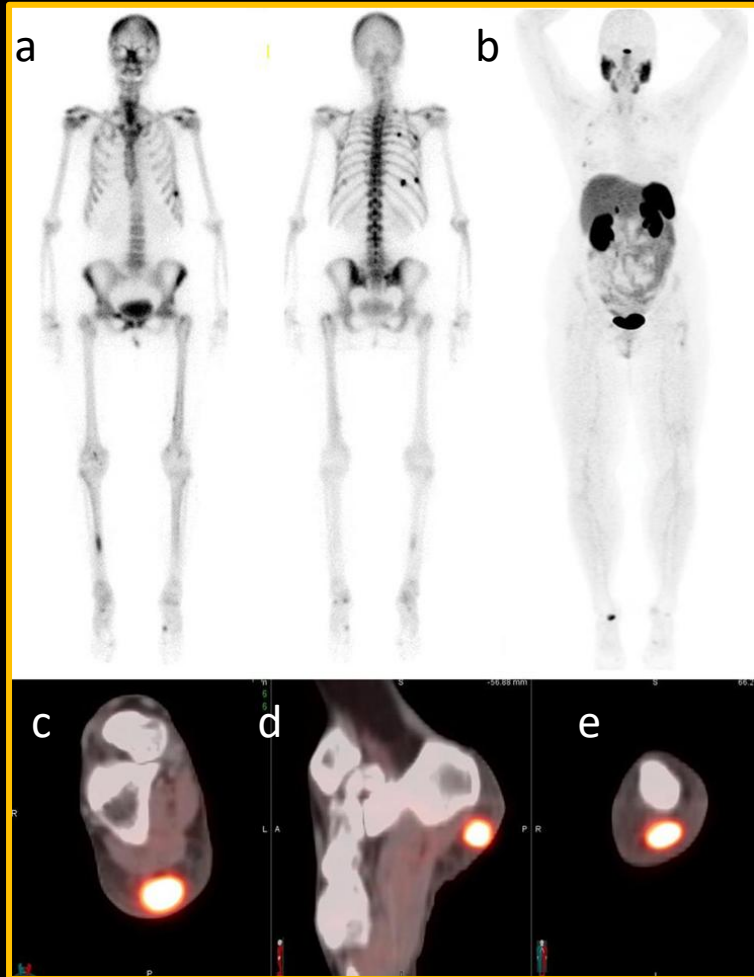

Résultats d'imagerie d'une tumeur phosphaturique de la face plantaire du talon droit : (a) Scintigraphie au Tc-99m MDP montrant une faible fixation au niveau du talon droit ; (b) Image MIP en coupe coronale de la TEP au Ga-68 DOTATATE avec fixation au niveau du talon droit ; (c) Images fusionnées TEP/TDM au Ga-68 DOTATATE en coupes axiale, (d) sagittale et (e) coronale.



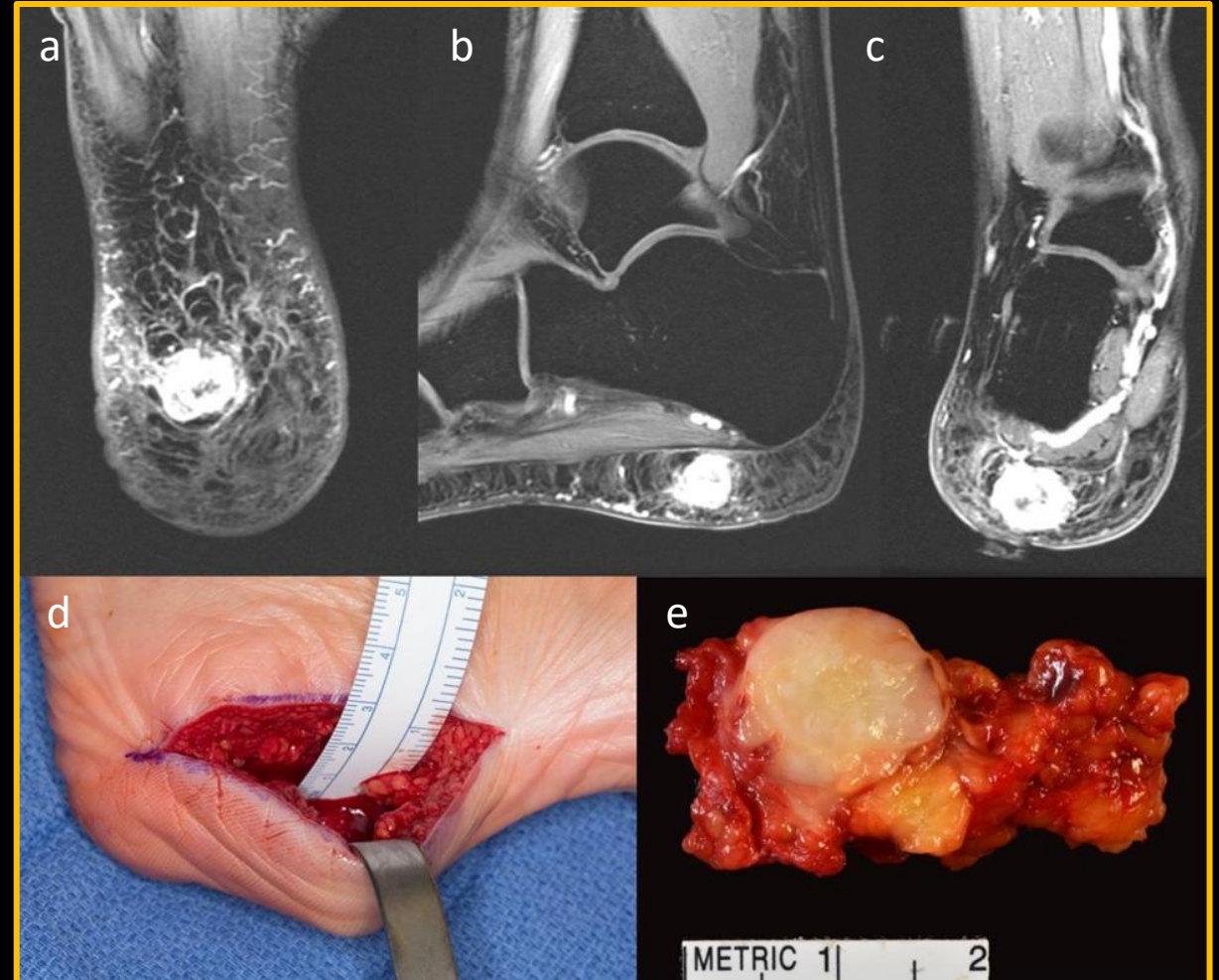

Images de la tumeur phosphaturique de la face plantaire du talon droit : (a) Vue coronale, (b) Vue sagittale et (c) Vue axiale en IRM pondérée en densité de protons avec suppression de la graisse ; (d) Photographie chirurgicale ; (e) Spécimen chirurgical.