

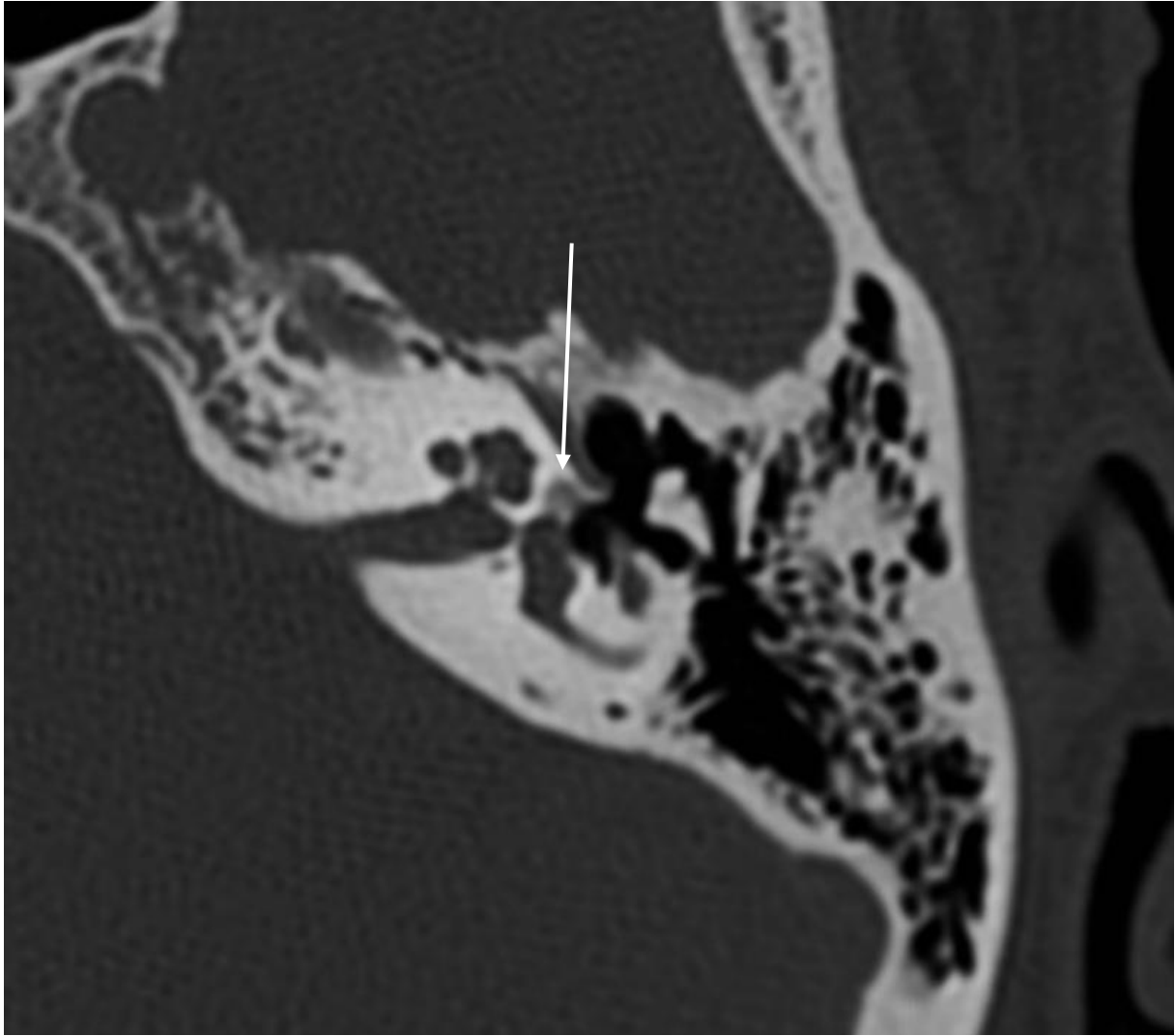


Figure 1 : TDM haute résolution du rocher (fenêtre osseuse, coupe axiale) :

Hypodensité localisée au niveau de la fissula ante fenestram, compatible avec une otospongiose fenestrale (flèche).

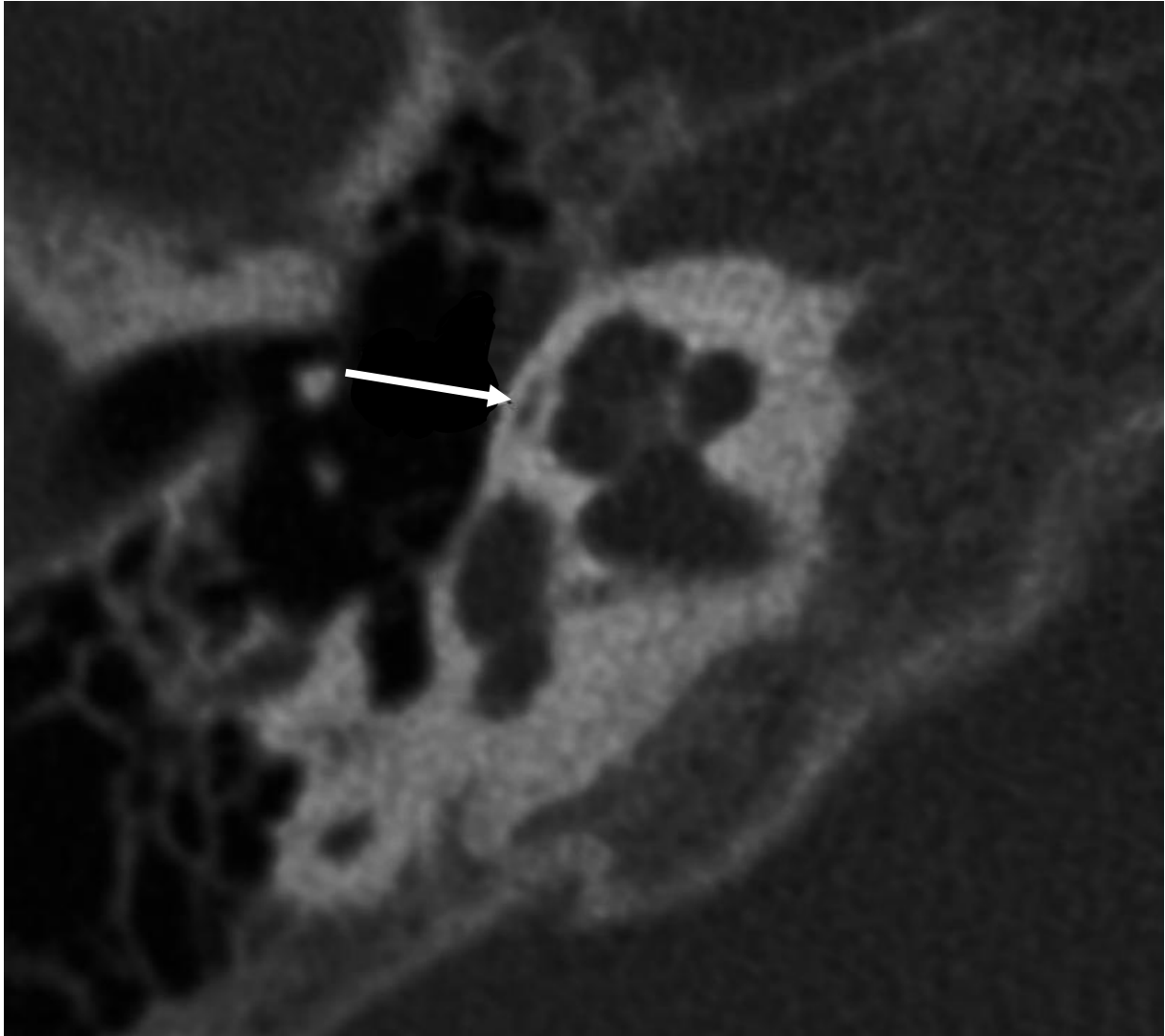

Figure 2 : TDM haute résolution du rocher (fenêtre osseuse, coupe axiale) :

Hypodensité focale péricochléaire de contours flous, en faveur d'une otospongiose rétrofenestrale.